前歯外傷からのインプラント治療

60代 男性

初診時CT



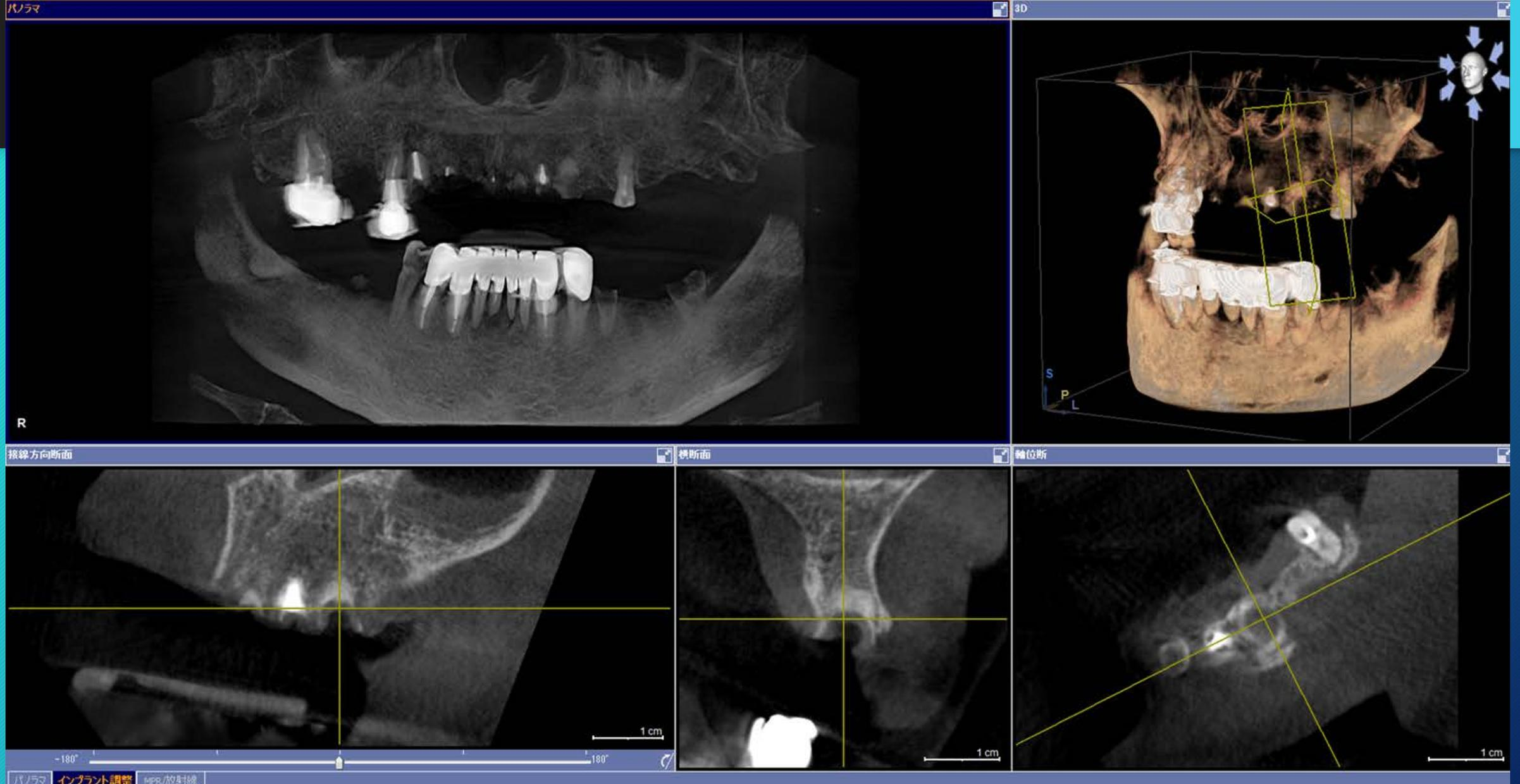

初診時

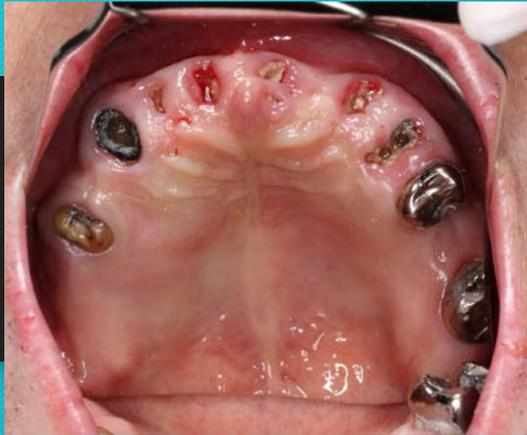

ミラー像

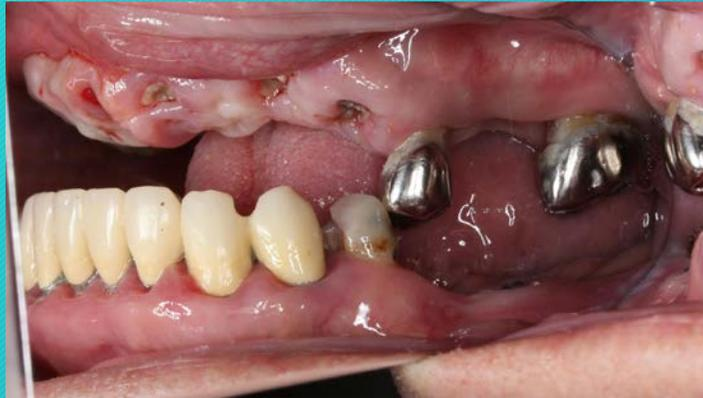

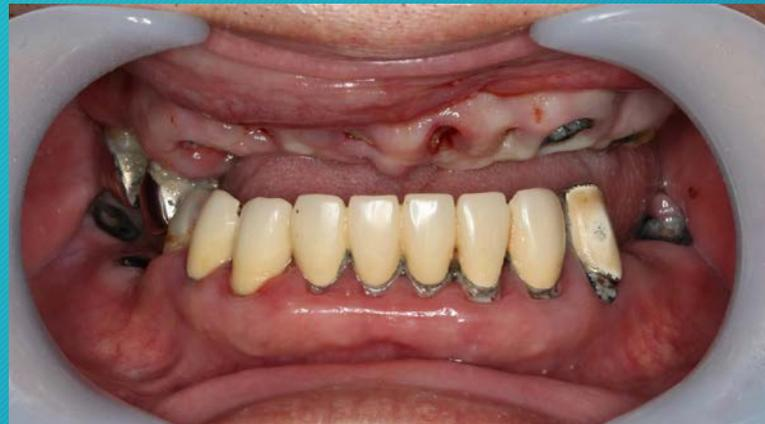

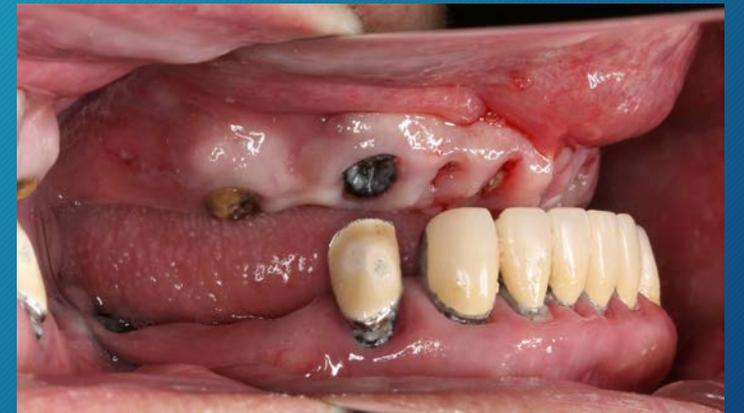

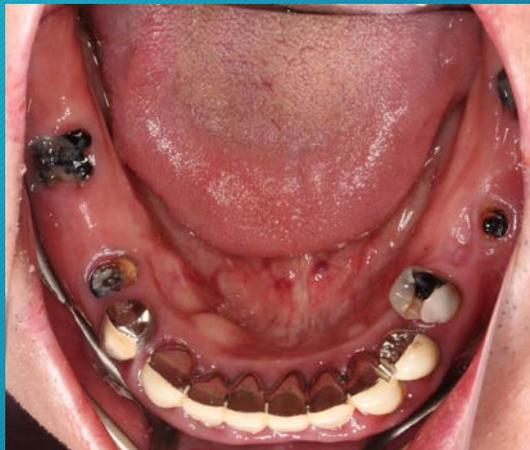

ミラー像

CTにてインプラント計画



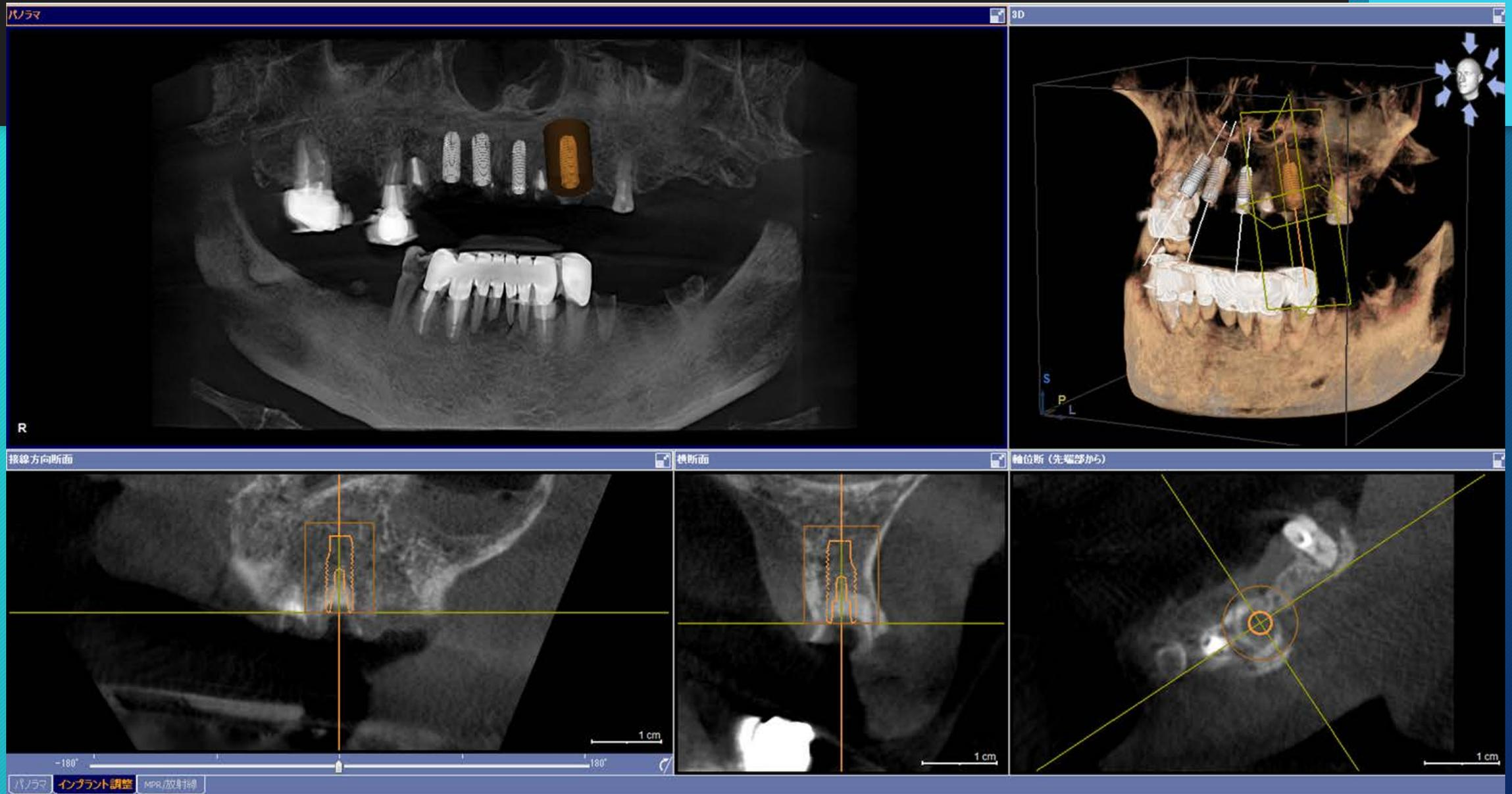

インプラント埋入 抜歯後即時埋入



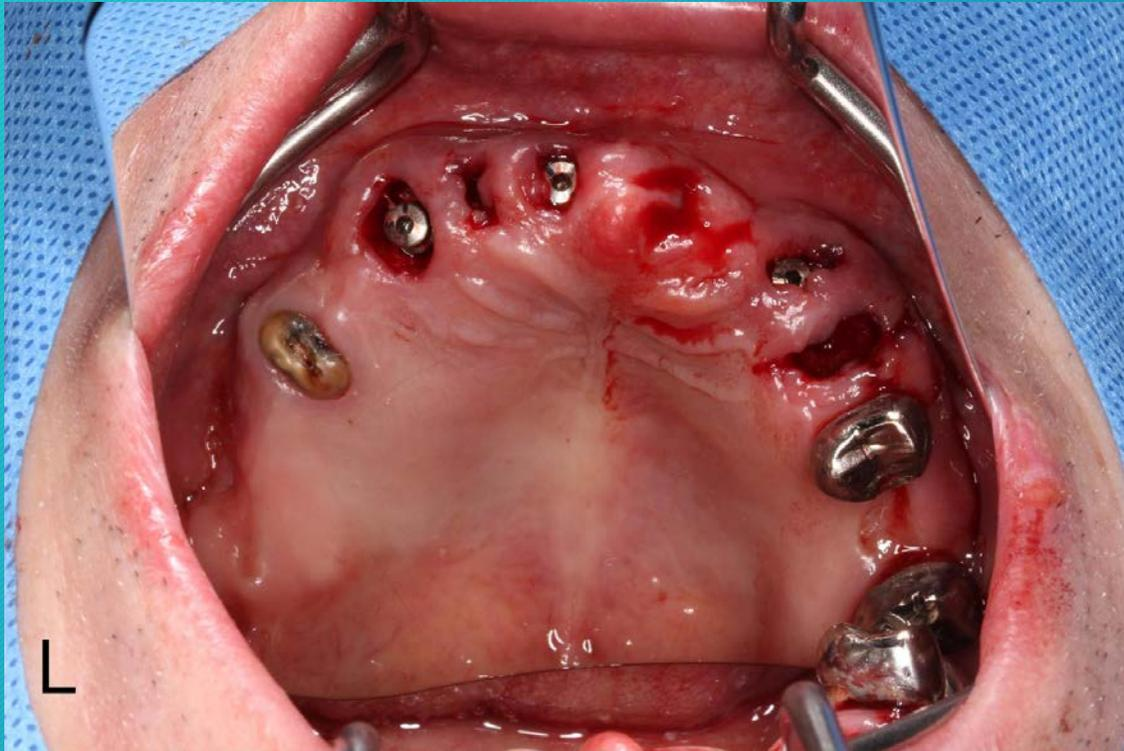

ミラー像

折れている歯を抜き、そこにインプラントを埋入することで低侵襲のオペとなります

仮歯の作成



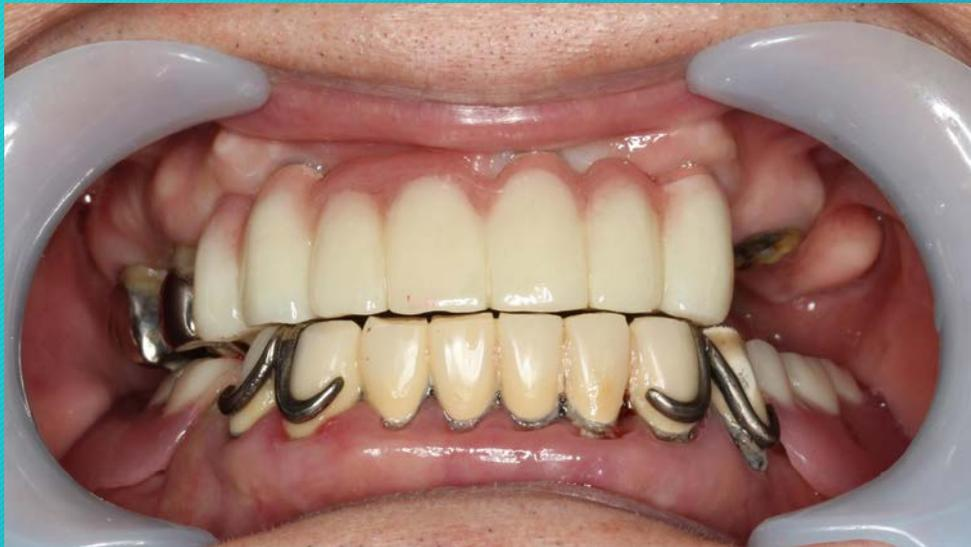

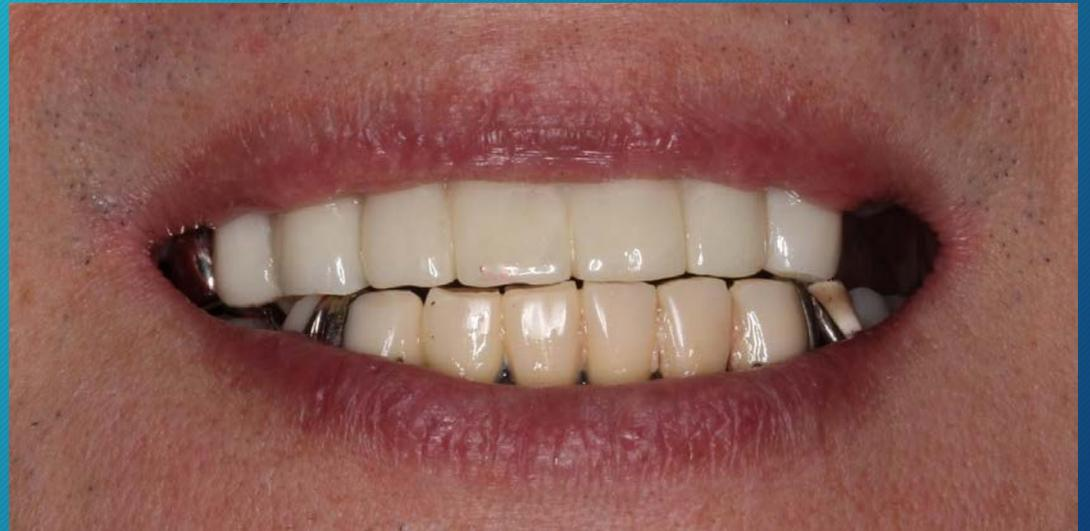

完成



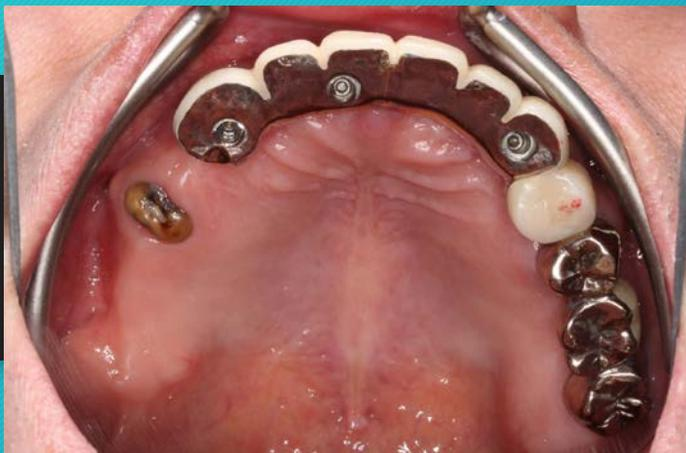

ミラー像



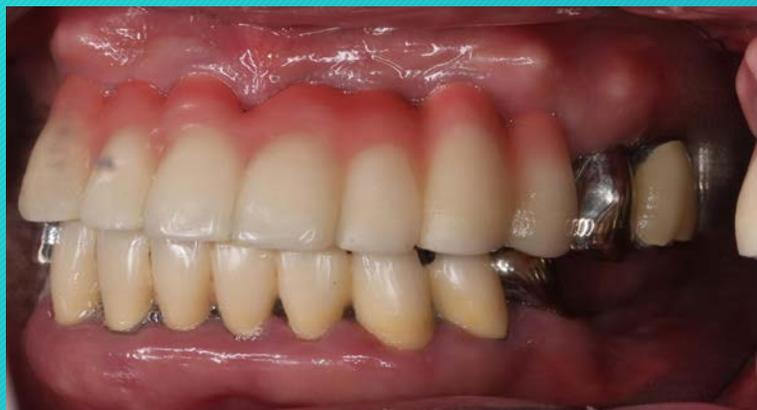

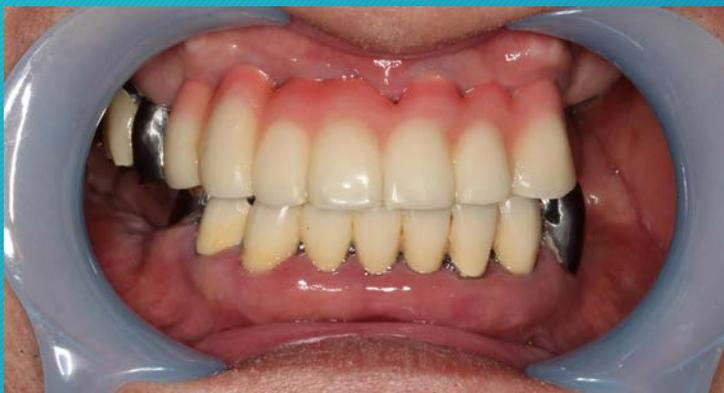

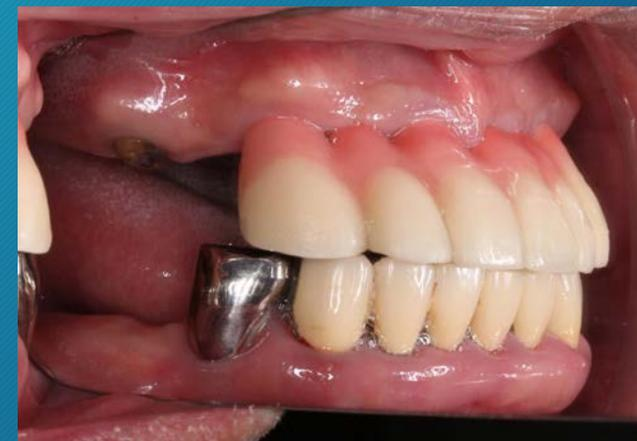

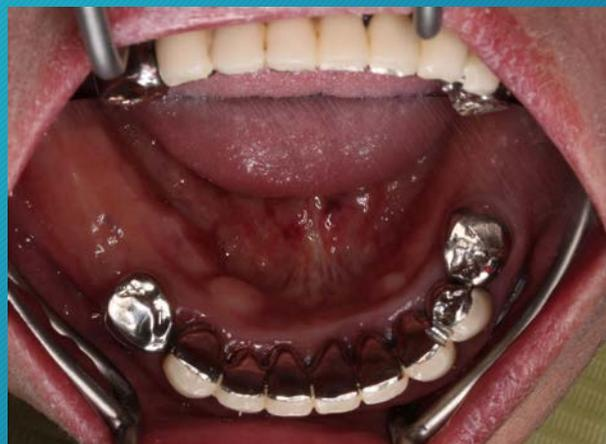

ミラー像

完成

(続きは保険治療となります)



