入れ歯を引っ掛けていた歯が
ぐらぐらになった

70代 女性

初診時CT



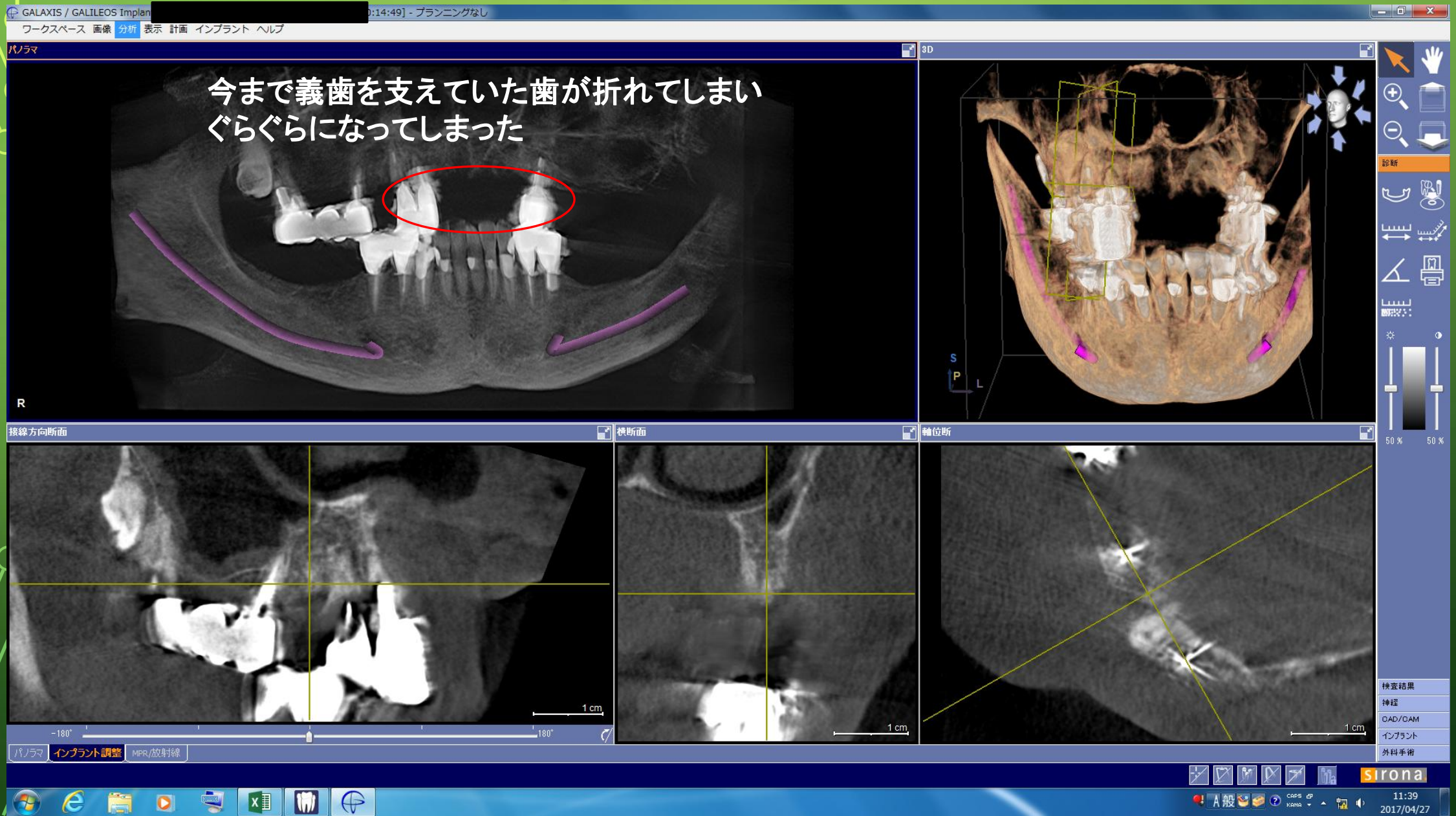

初診時

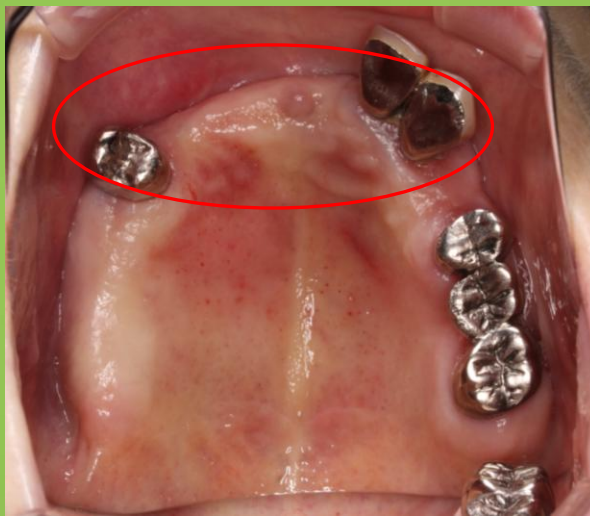

ミラー像

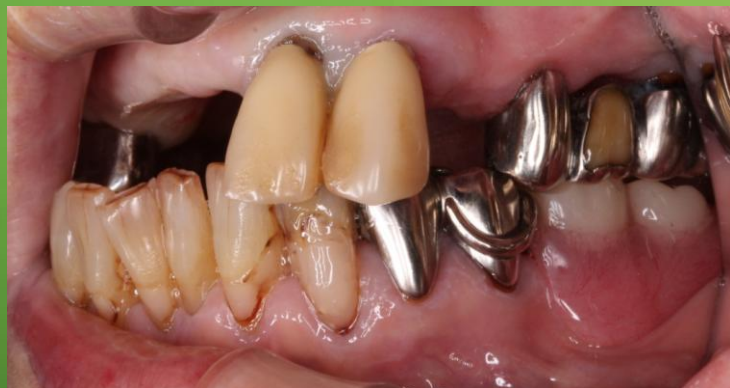

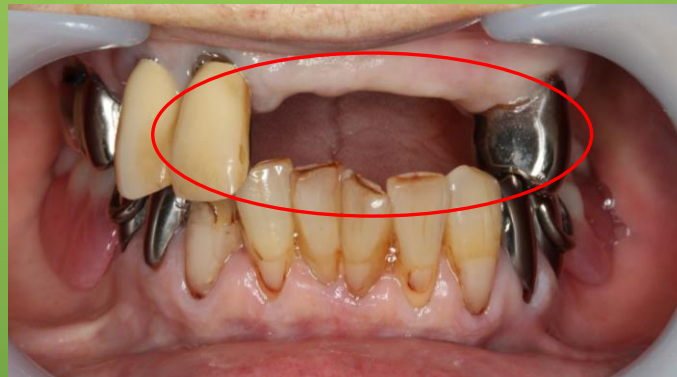

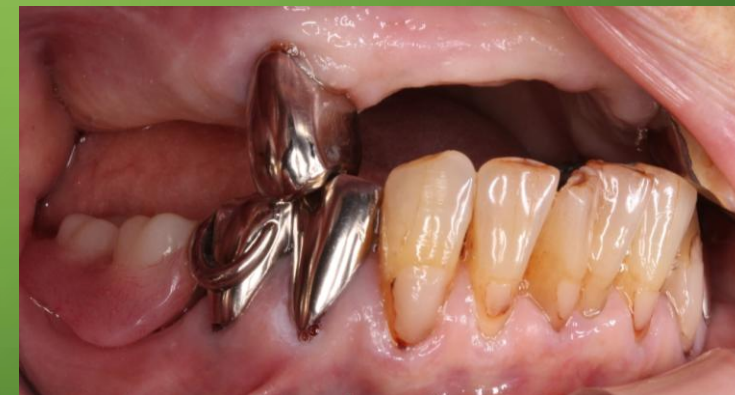

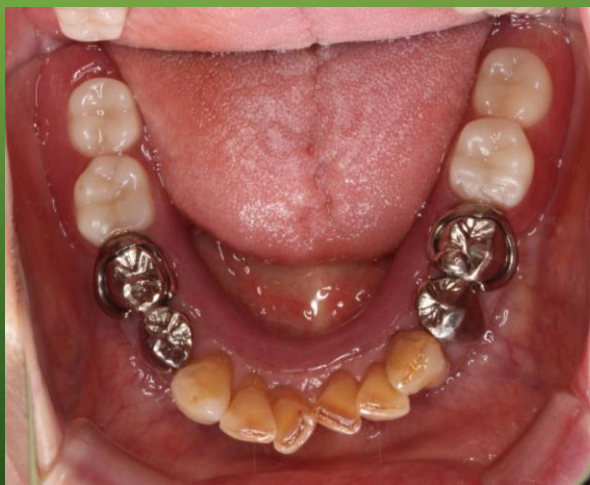

ミラー像

CTにてインプラント計画

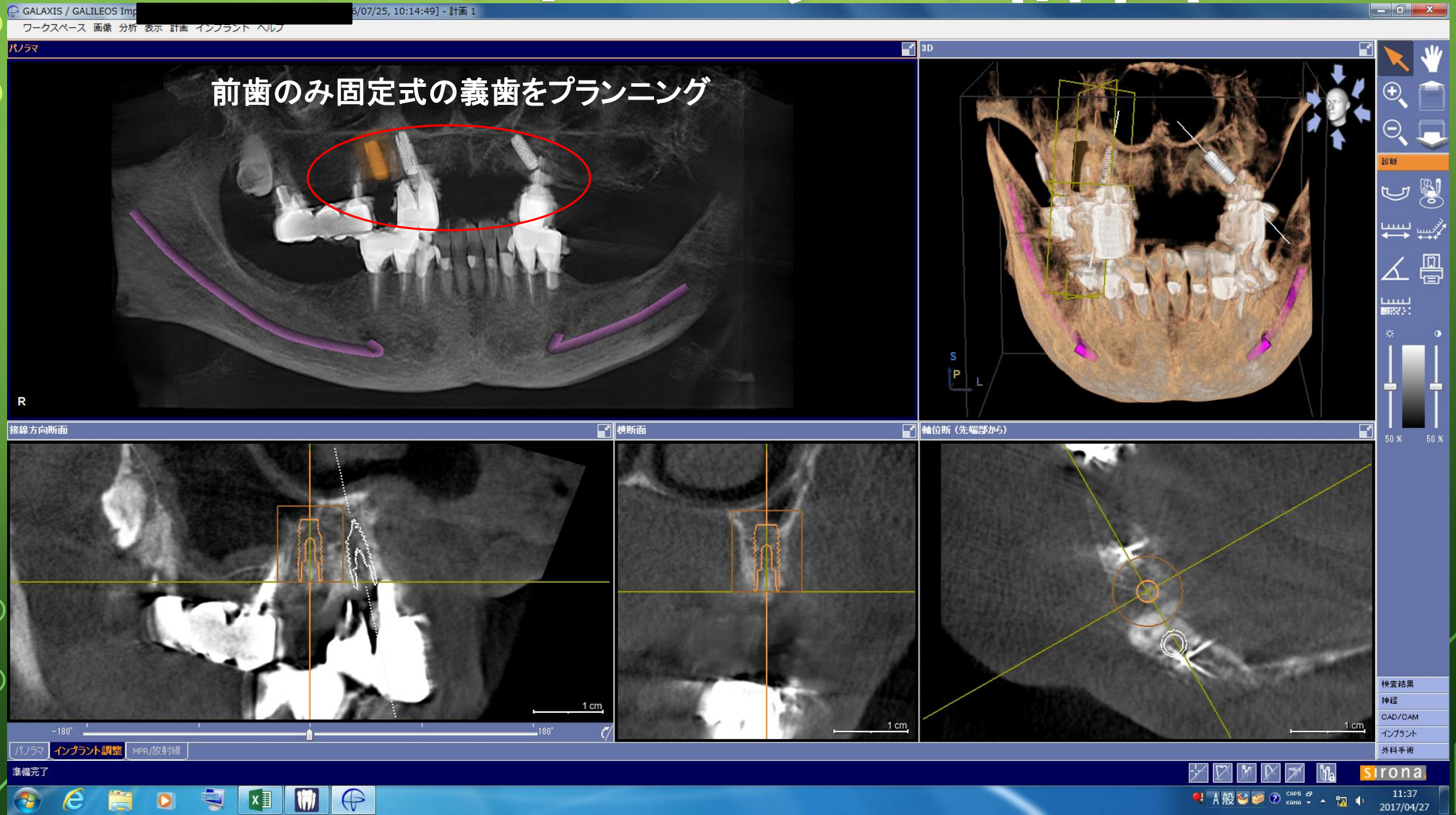

右上1本



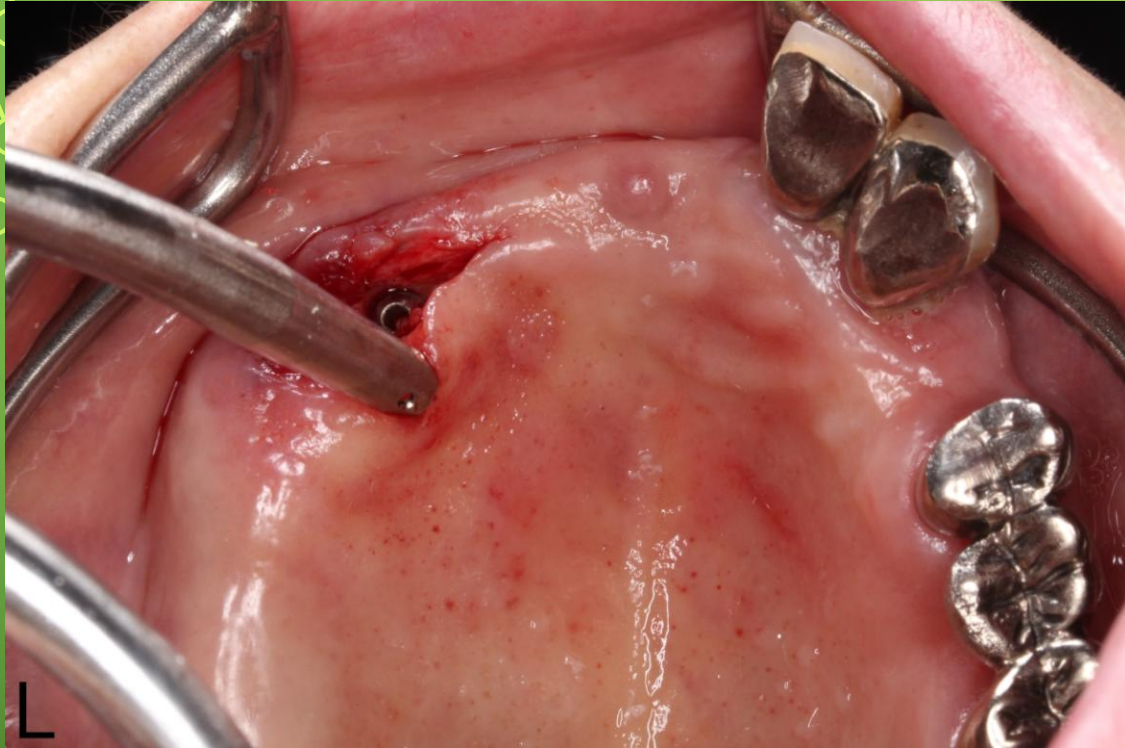

ミラー像

左上2本



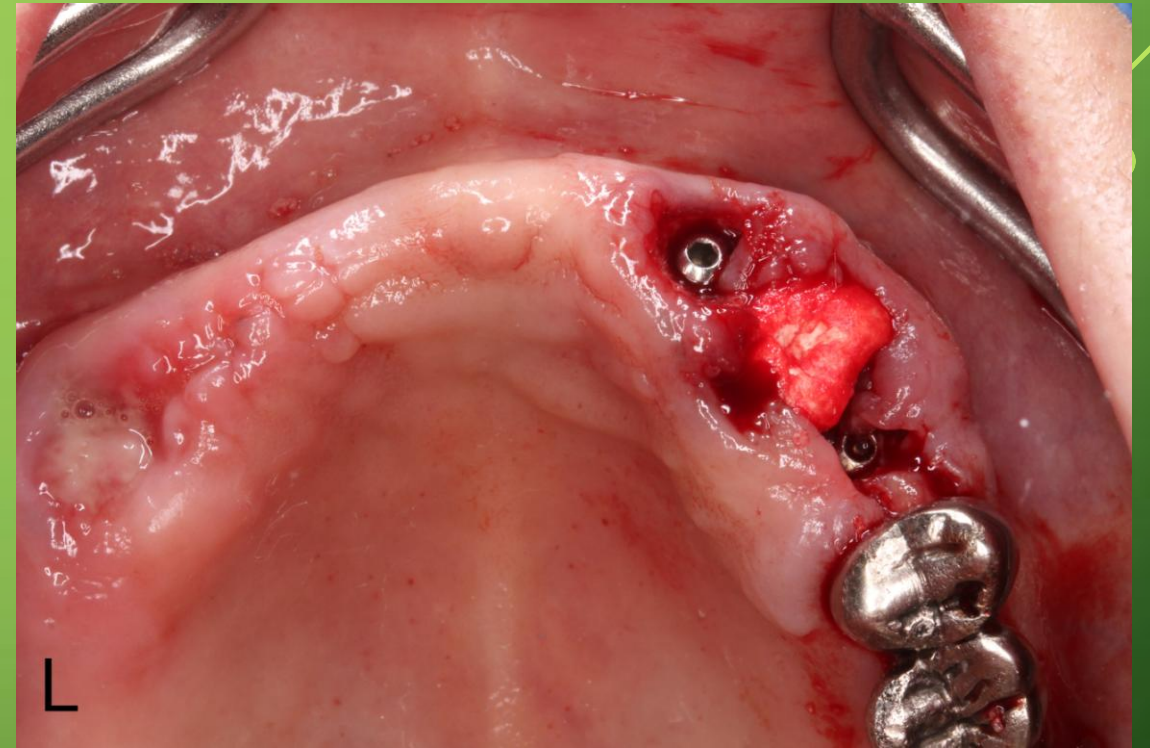

ミラー像

抜歯後即時埋入

歯を抜いたその日に埋入

○低侵襲のオペ

○完成までの期間の短縮

仮歯



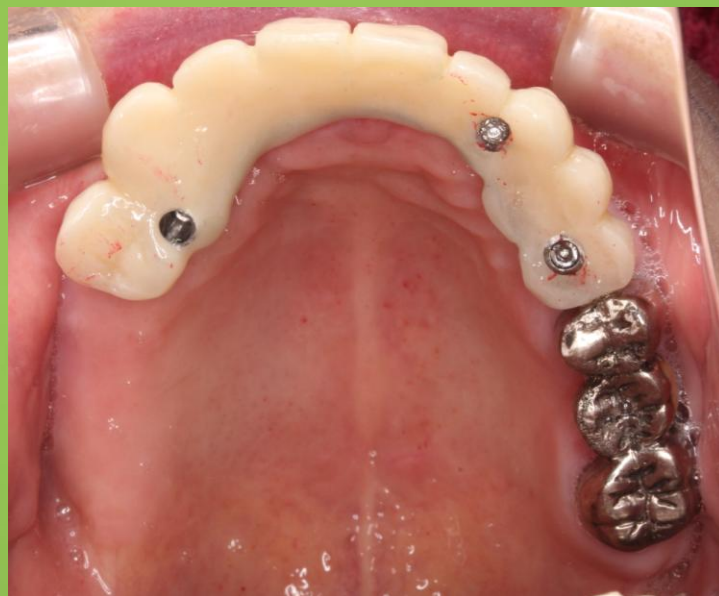

ミラー像



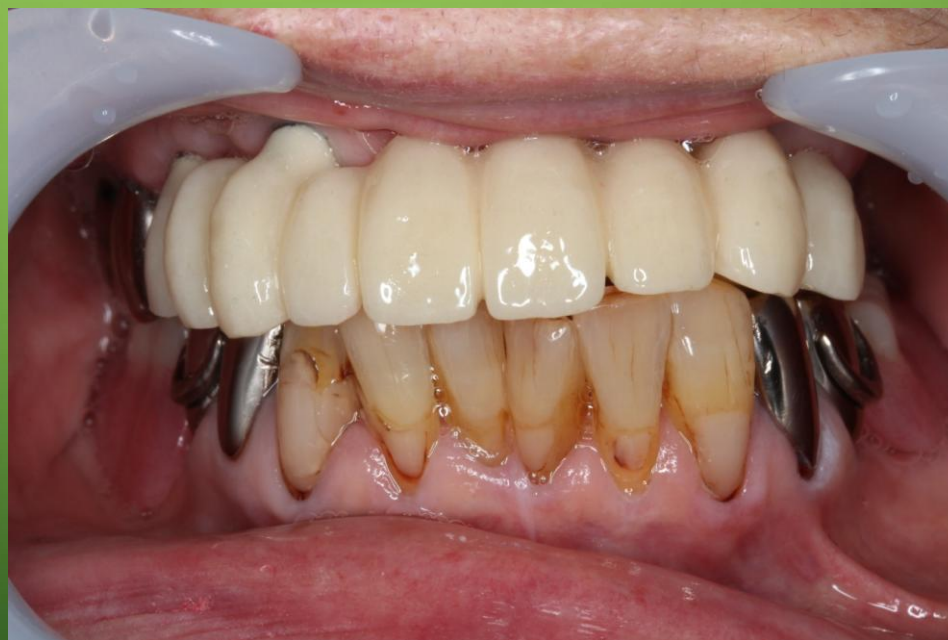

一定期間仮歯で慣れていただき
歯の形、色、
噛み合わせなどの調整をします

完成



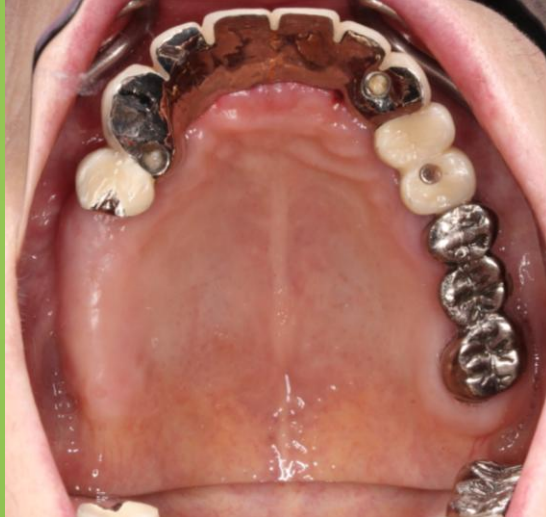

ミラー像

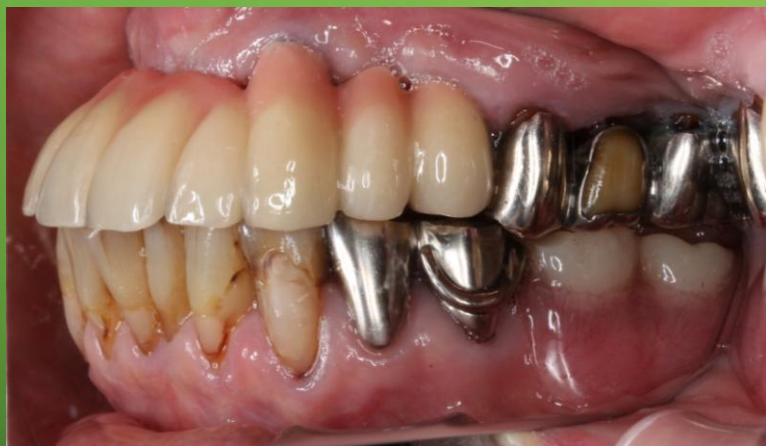

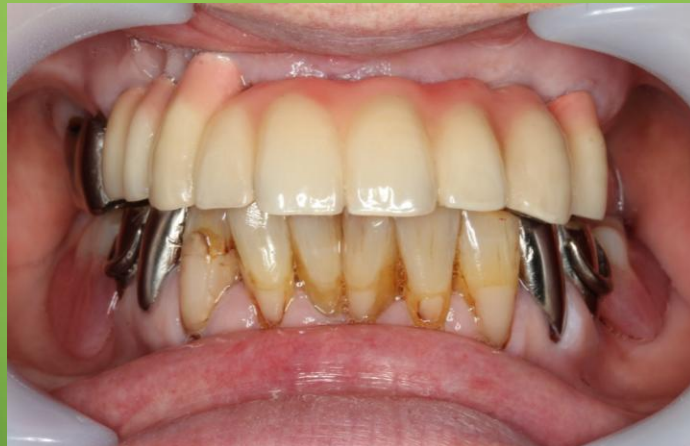

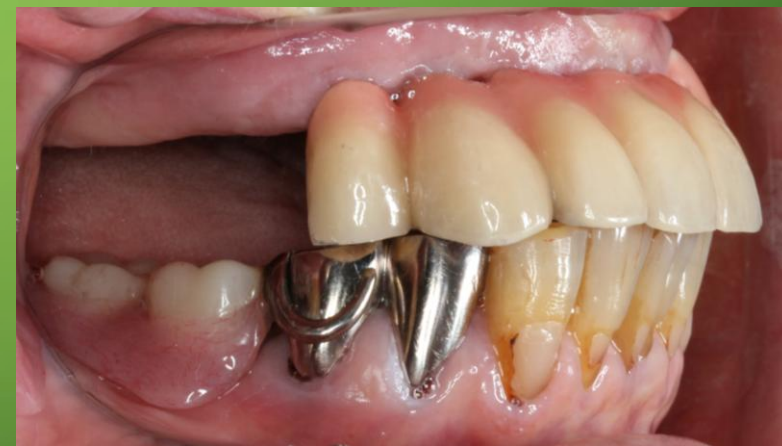

下顎の茶色い部分をご紹介頂きました
保険医療機関にて治療をしていく予定です。



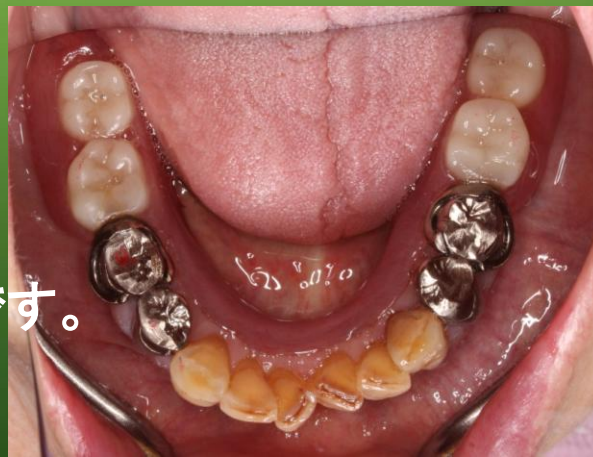

ミラー像

完成



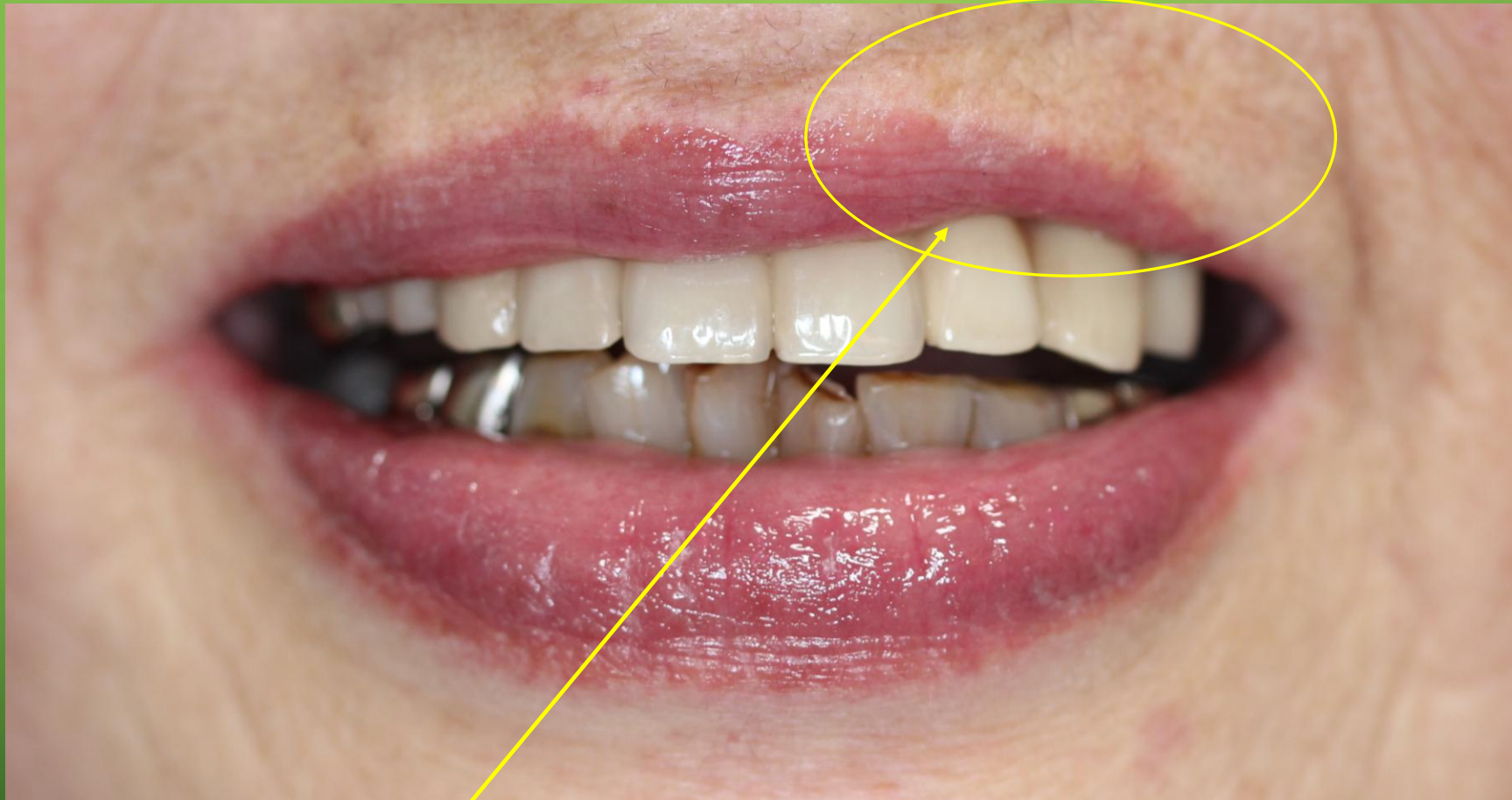

歯を入れたことによりハリができ、
偏った唇やシワが1ヶ月ほどで無くなります

レントゲン写真

