上顎総義歯から固定式インプラントブリッジへ

70代　女性

初診時CT

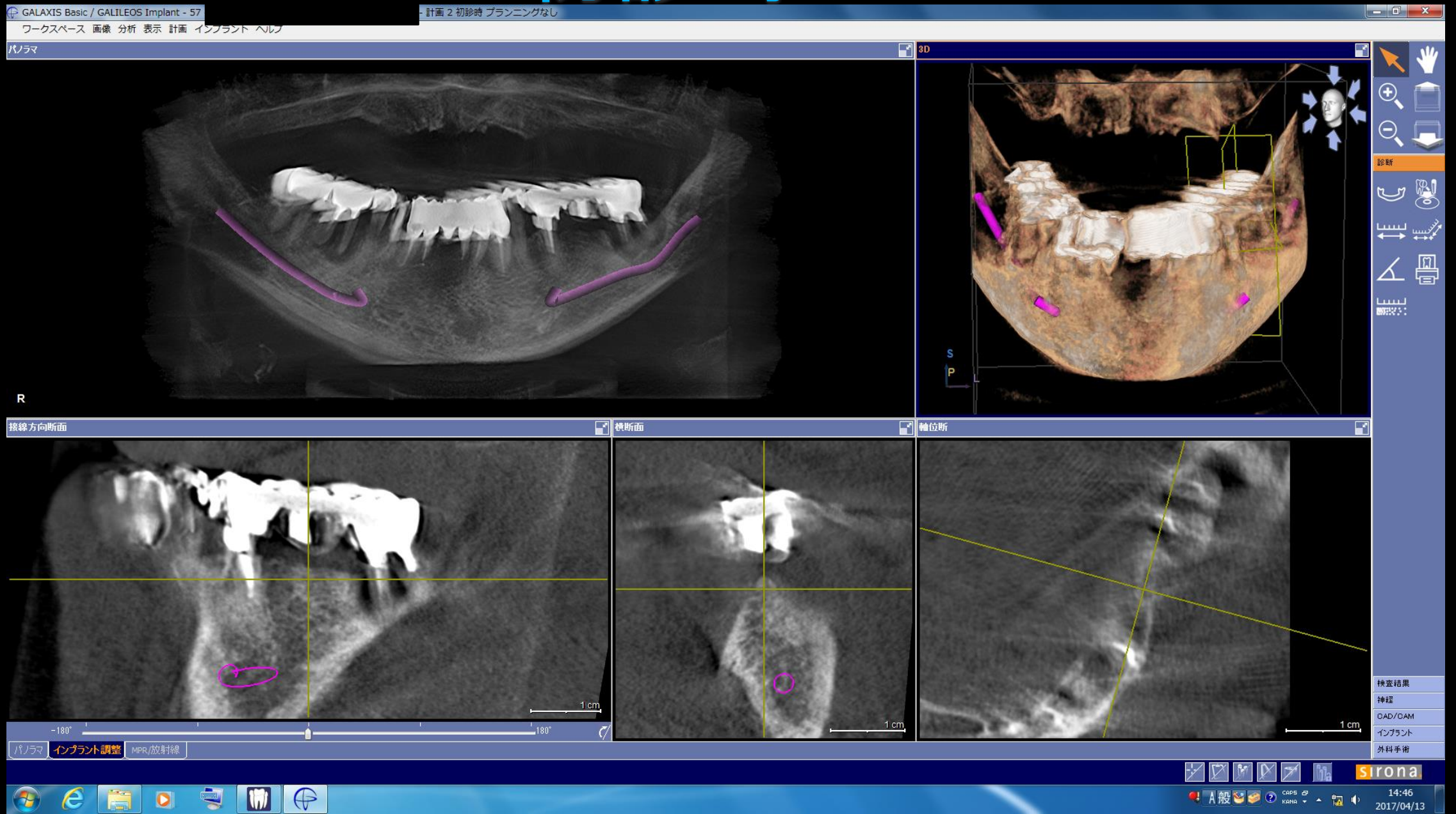
GALAXIS Basic / GALILEOS Implant - 57
計画 2 初診時 プランニングなし
ワークスペース 画像 分析 表示 計画 インプラント ヘルプ
パノラマ
3D
R
S
P
接線方向断面
横断面
軸位断
1 cm
-180°
180°
診断
検査結果
神経
CAD/CAM
インプラント
外科手術
パノラマ
インプラント調整
MPR/放射線
sirona
14:46
2017/04/13

初診時

ミラー像

ミラー像

CTにて下顎インプラント計画

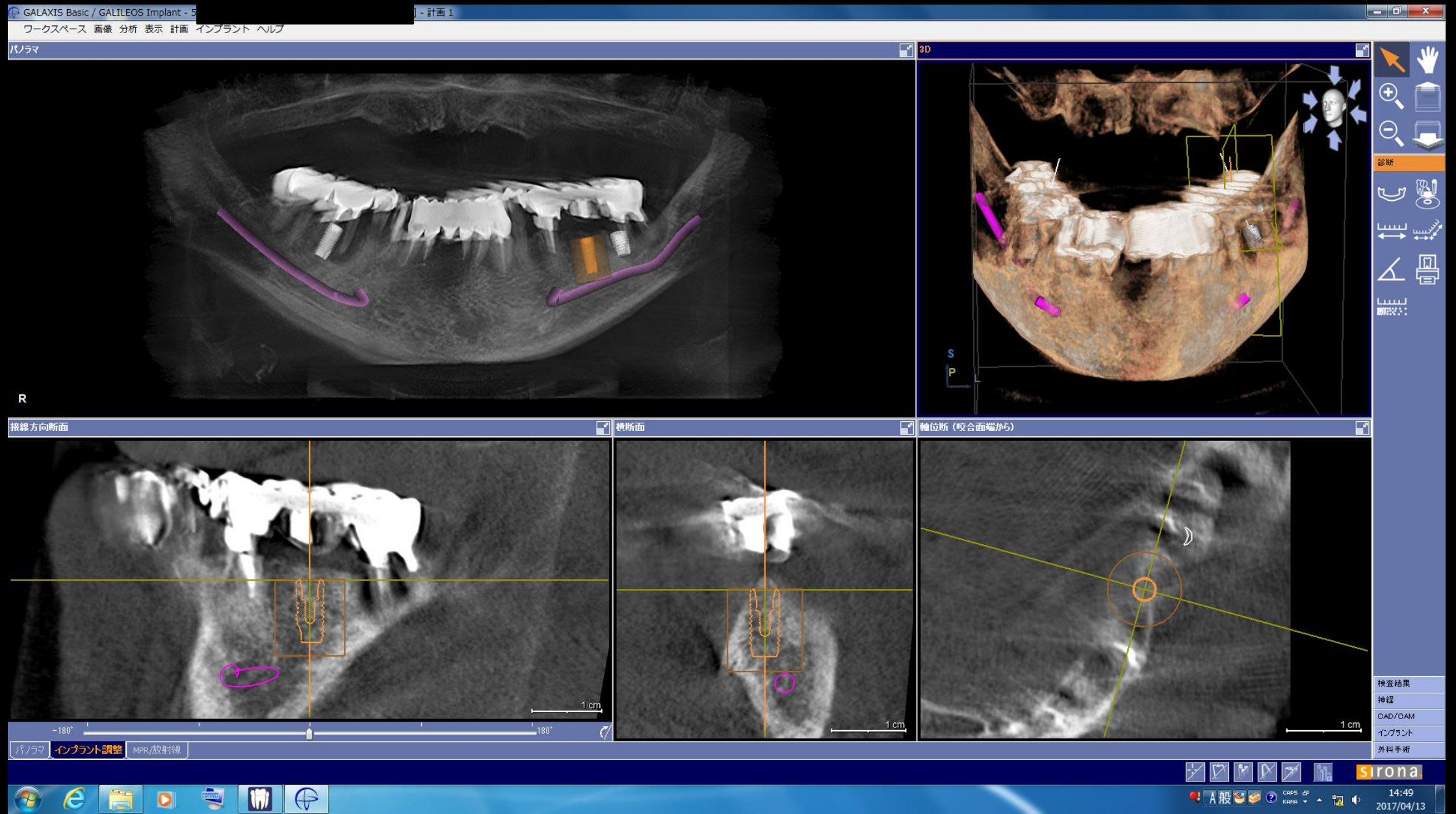

CTにて上顎インプラント計画

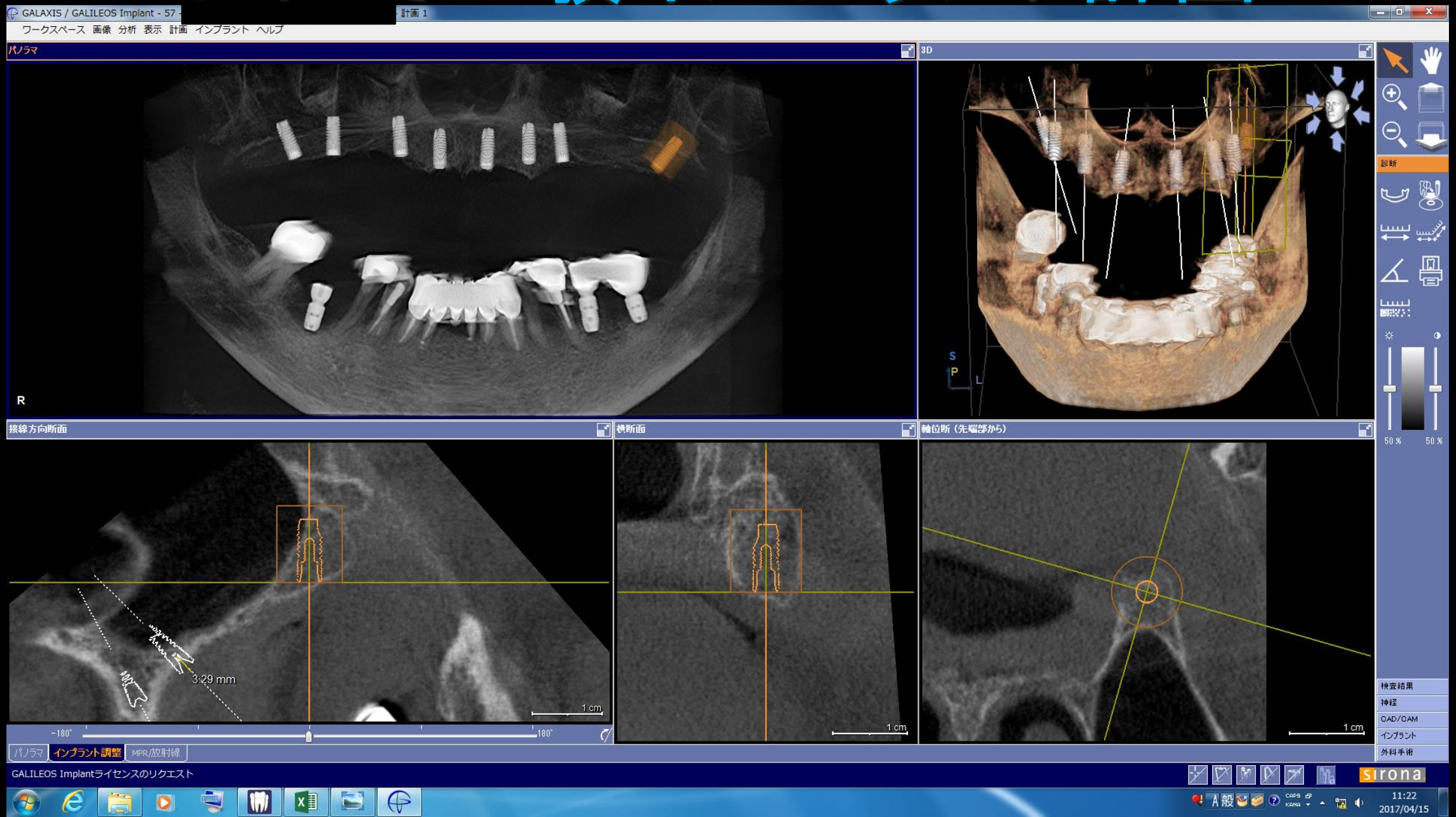

上顎に埋入

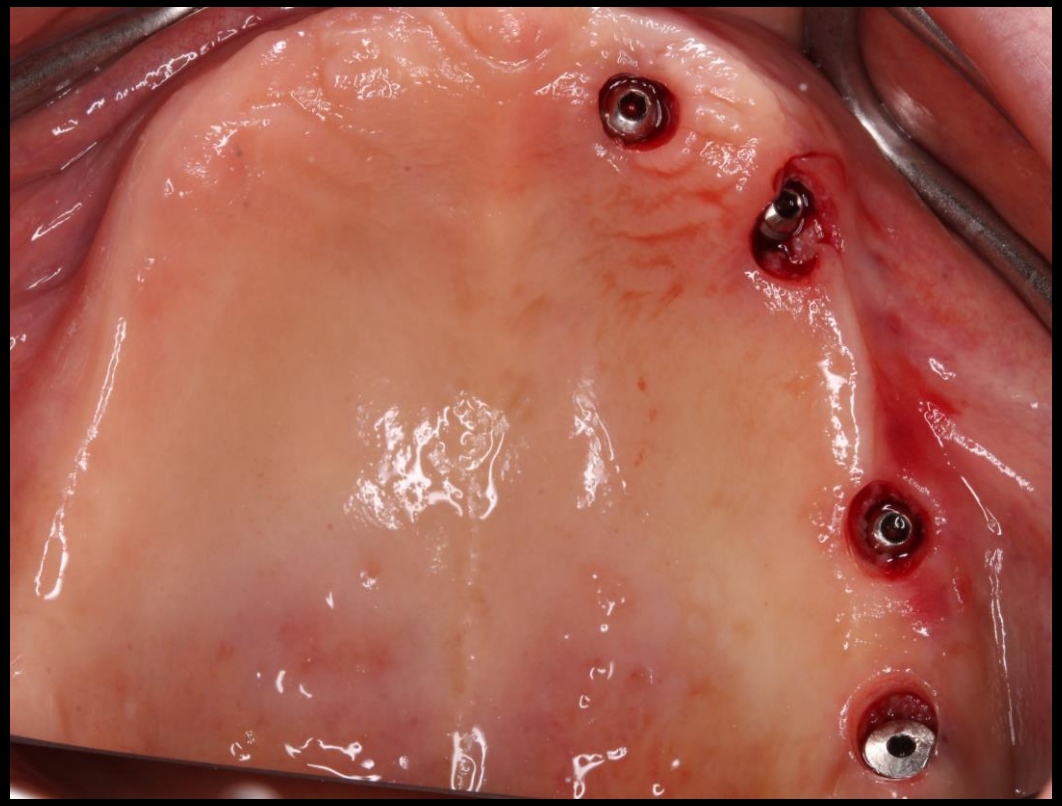

ミラー像

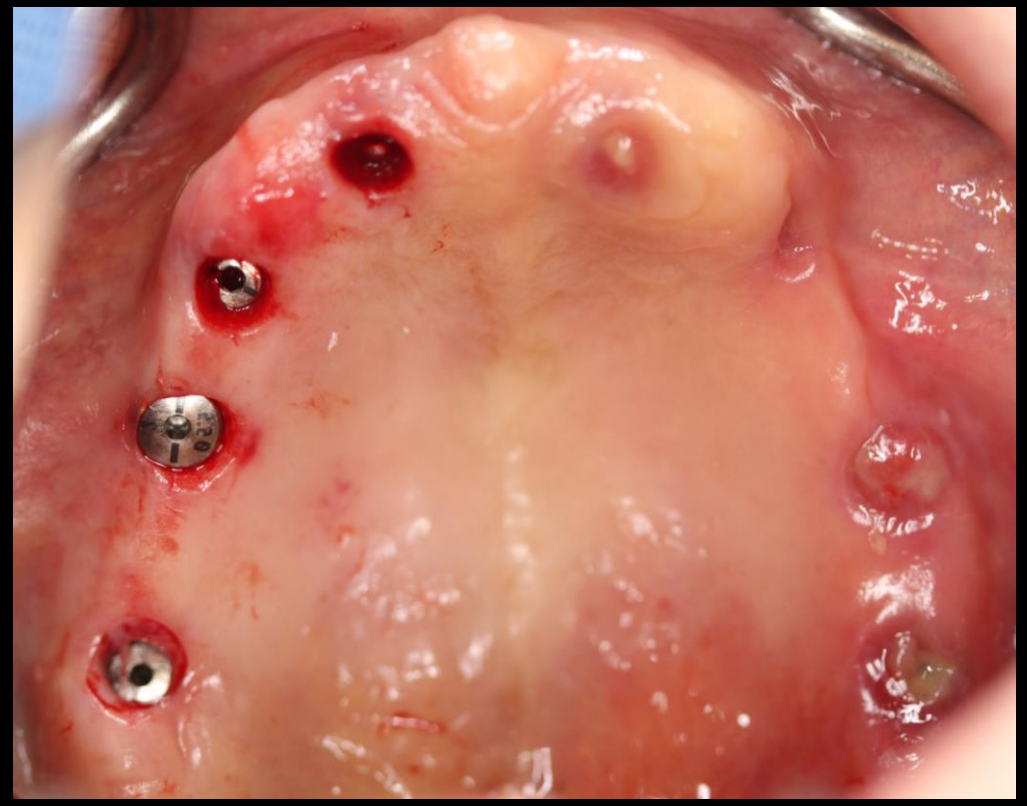

下顎に埋入

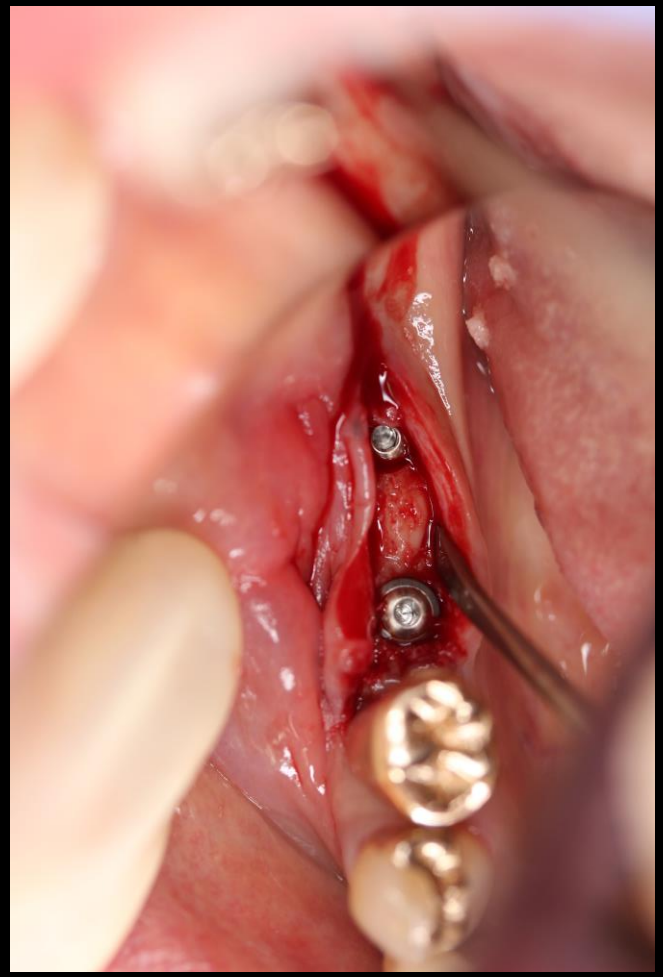

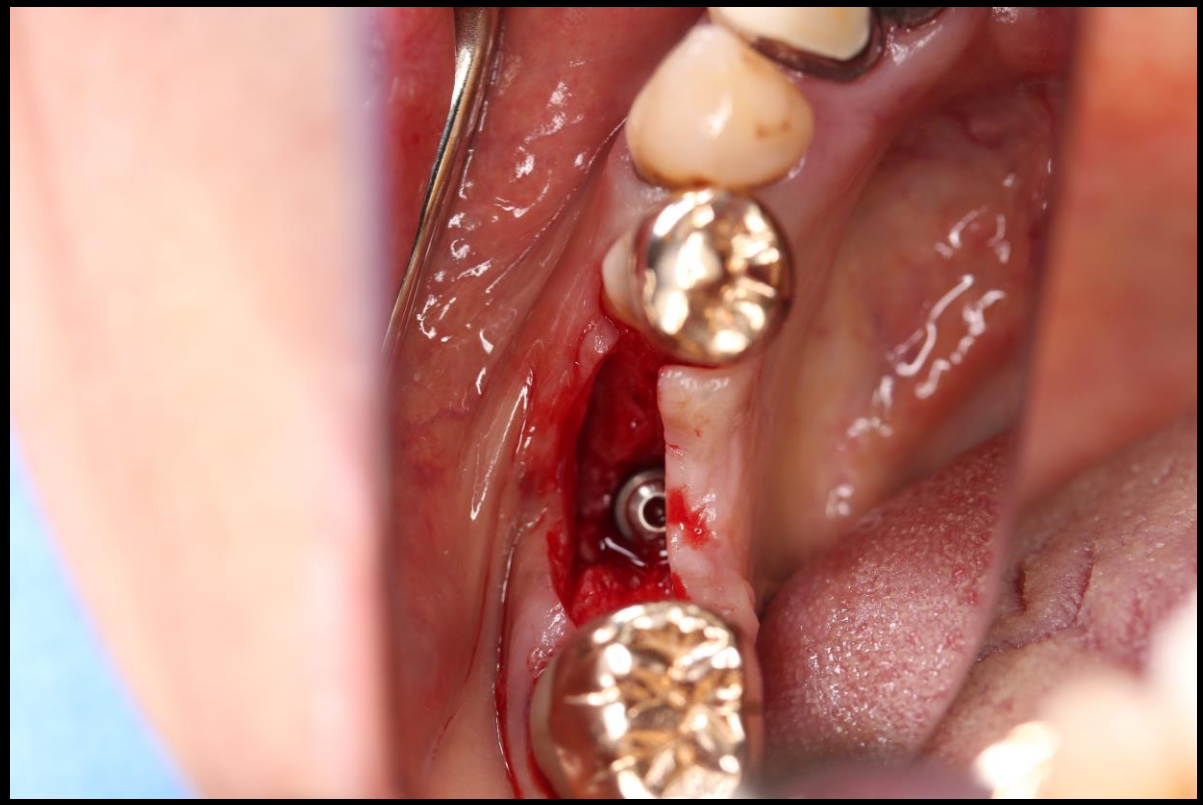

仮歯

ミラー像

一定期間仮歯で慣れていただき
歯の形、色、
噛み合わせなどの調整をします

ミラー像

ミラー像

ミラー像

完成

レントゲン写真

義歯使用時

固定式
インプラントブリッジ

患者様コメント

・発音しやすい
・なんでも食べられる
・違和感がない
・見た目がいい
・食事の際、味がわかる
・固定式の安心感
・昔の感覚のように噛める、話せる