多数歯欠損症例

60代 女性

初診時CT



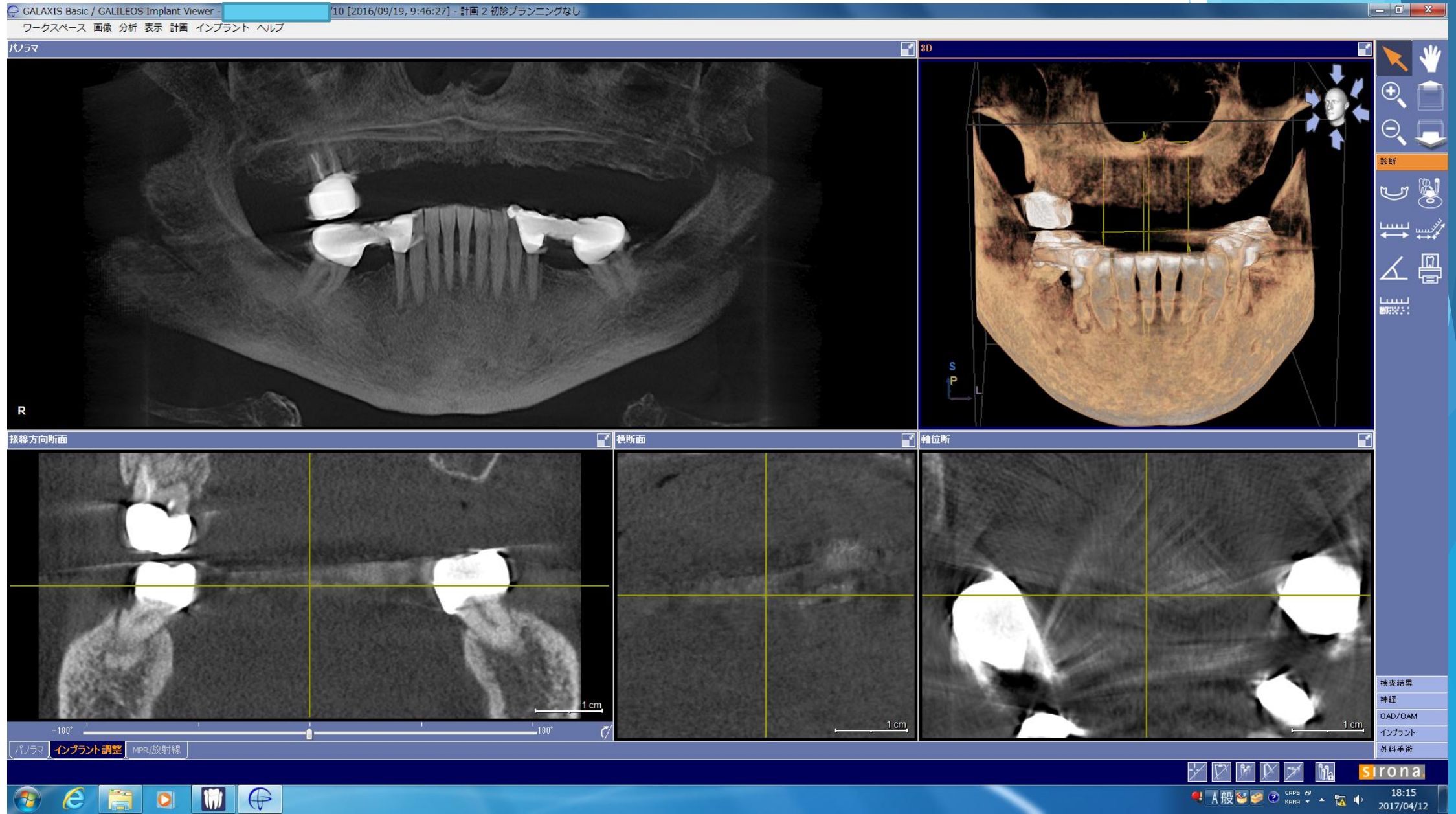

オペ前 口腔写真

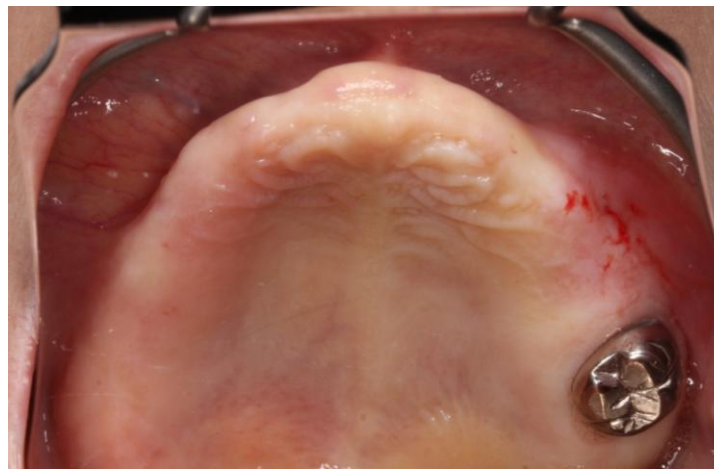

ミラー像



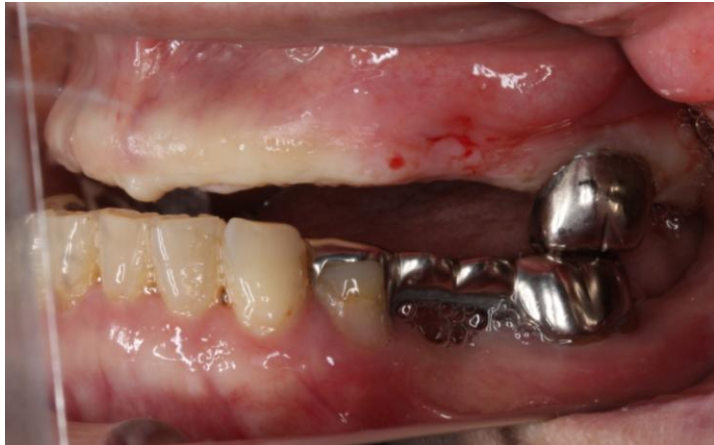

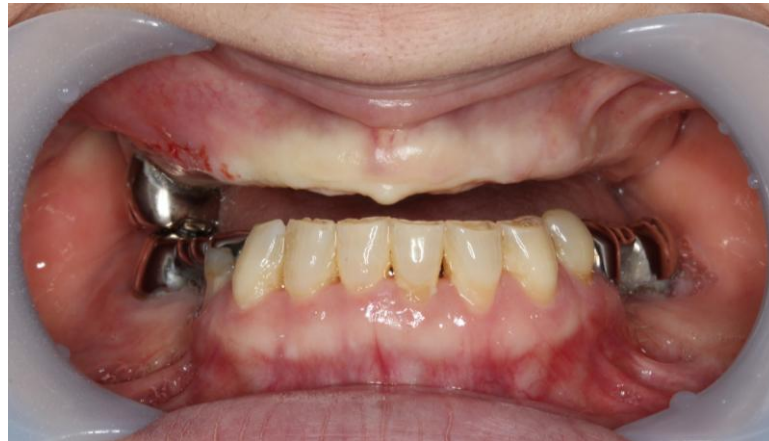

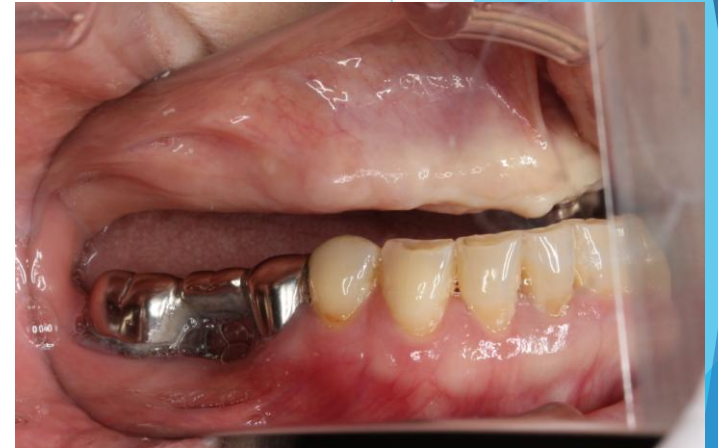

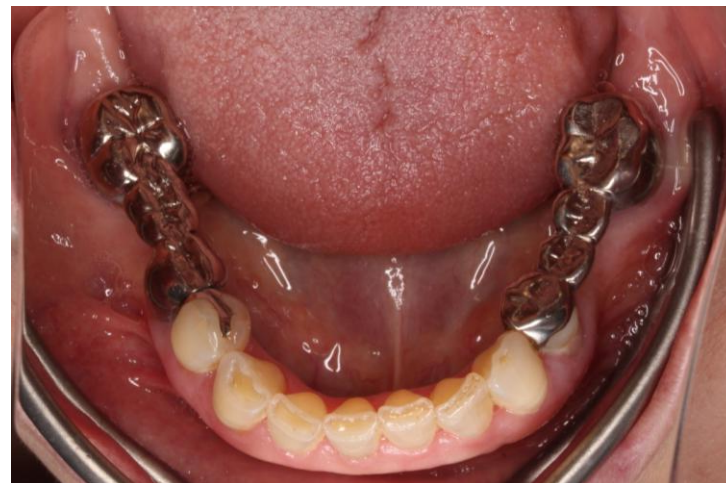

ミラー像

CTにてインプラント計画



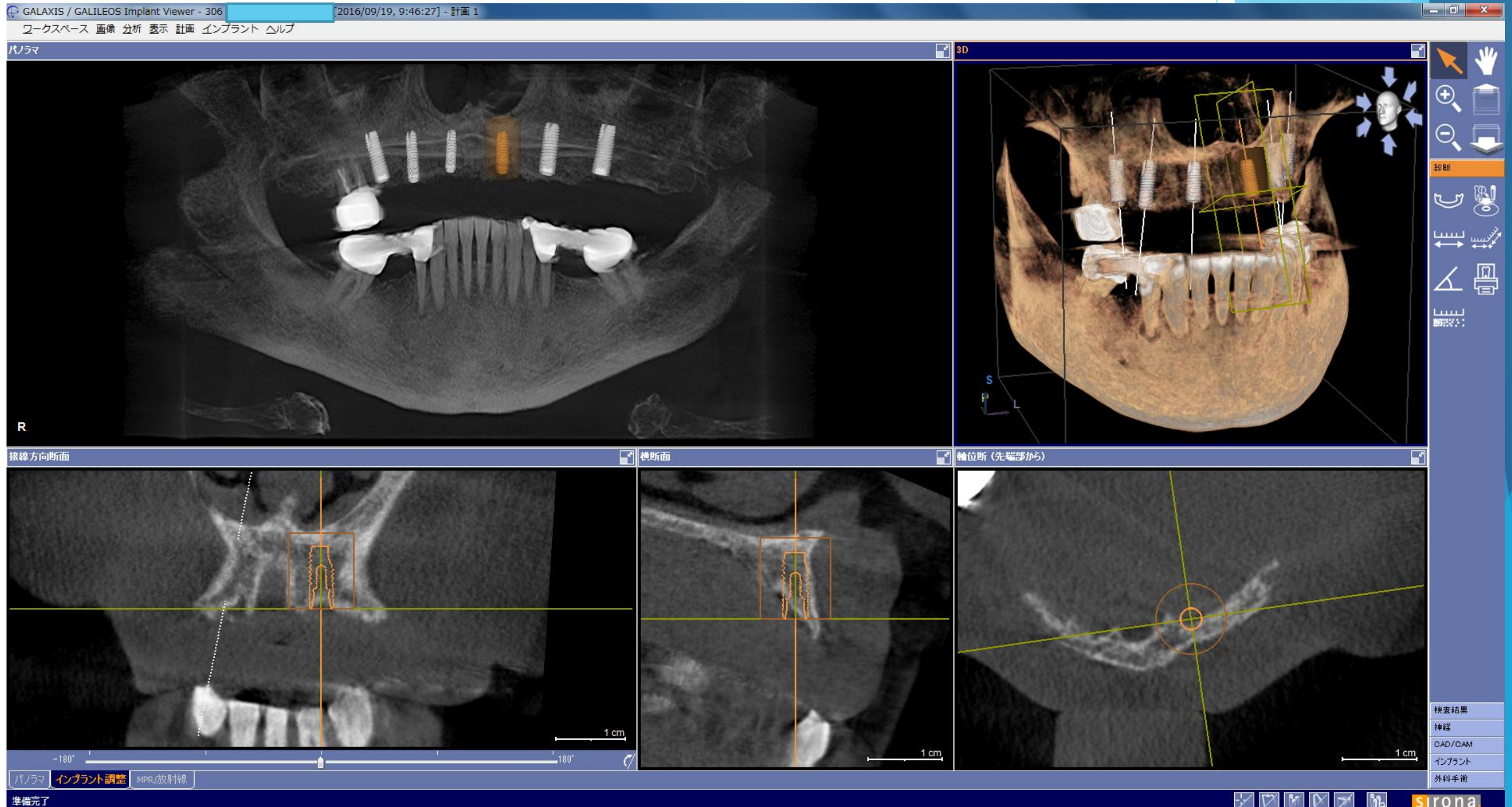

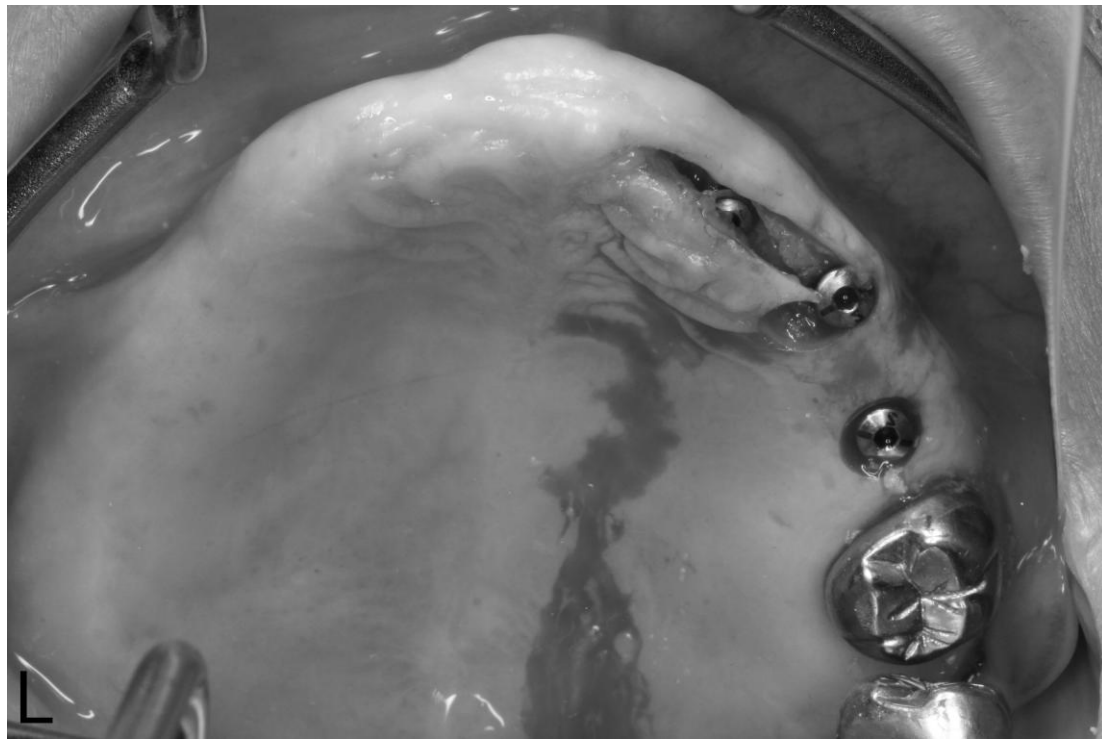

パンチングOPE（低侵襲）

- ・ 部分切除
ミラー像

患者様の痛みを最小限に



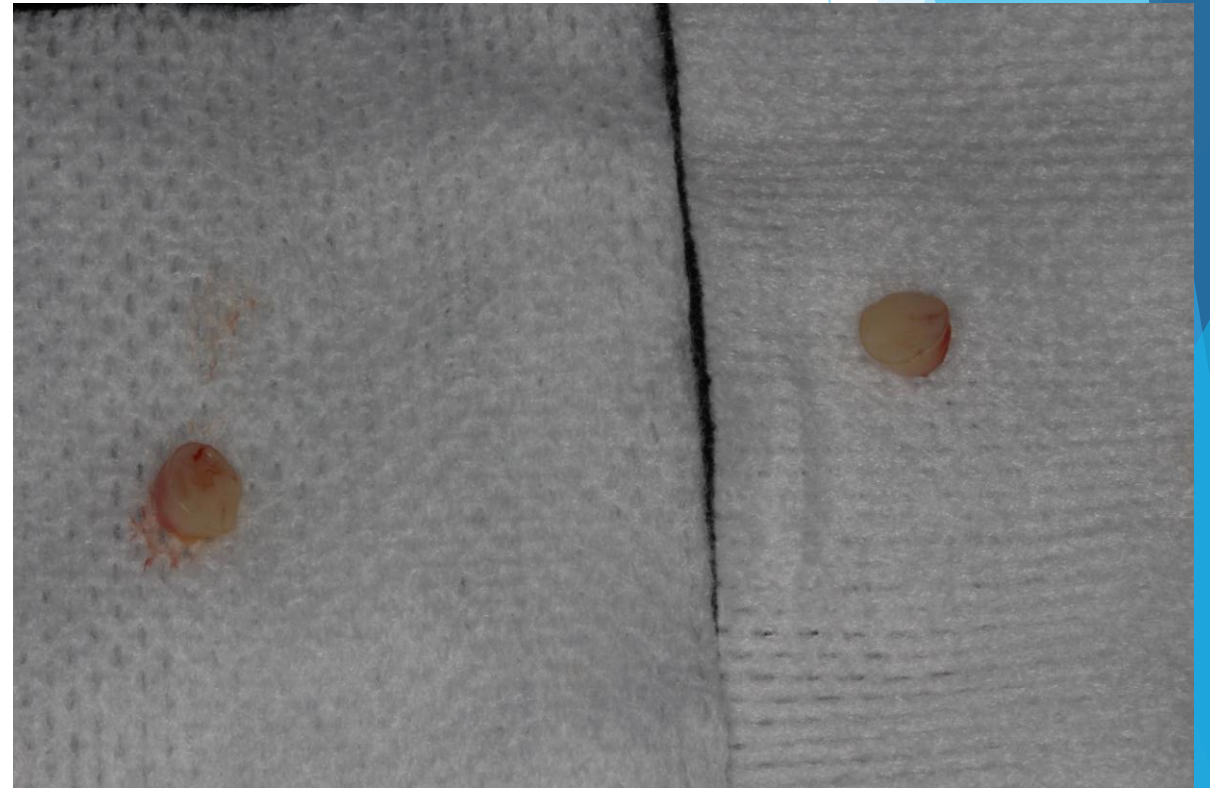

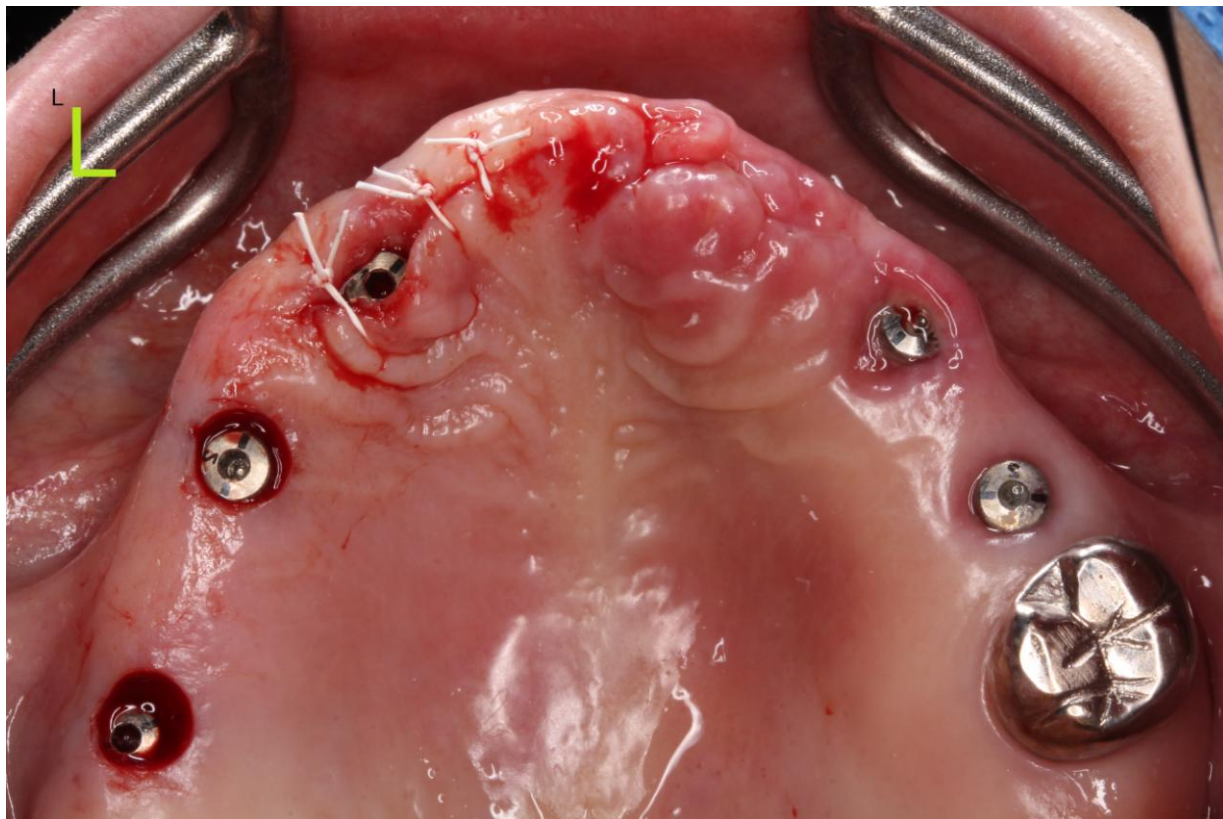

ミラー像



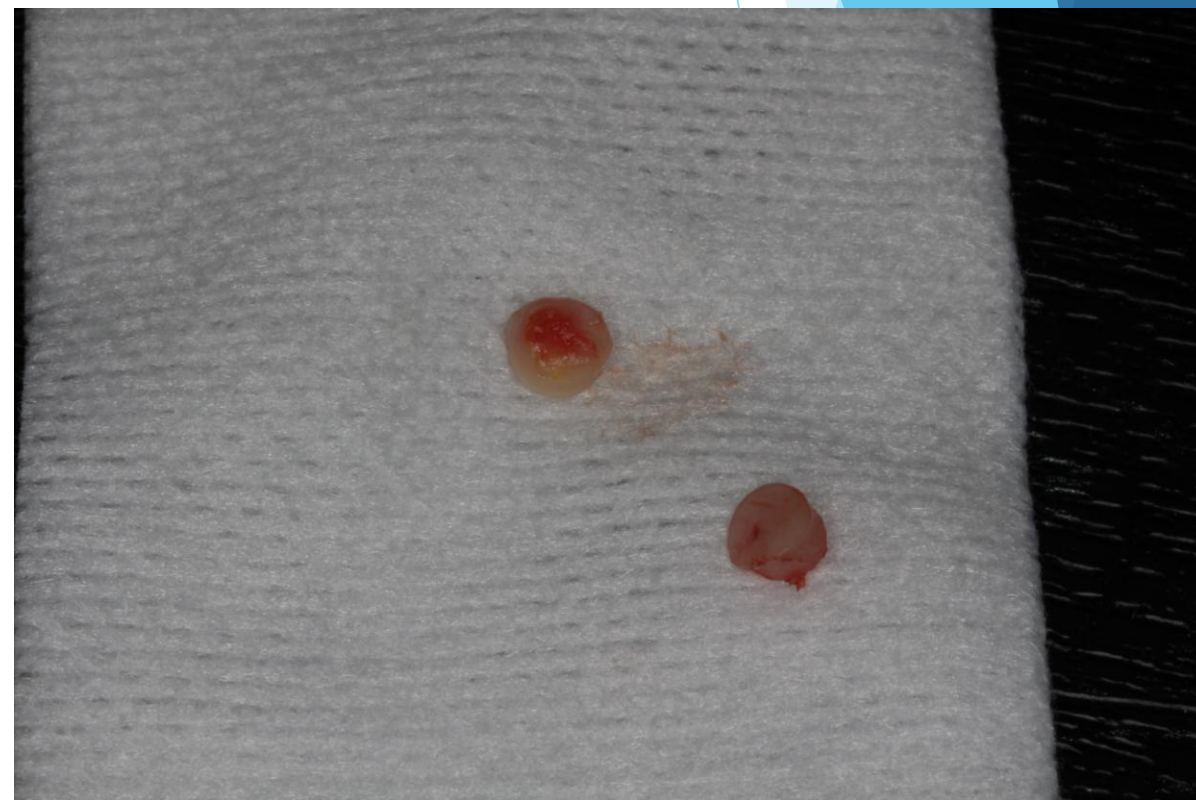

6本埋入

仮歯の作成



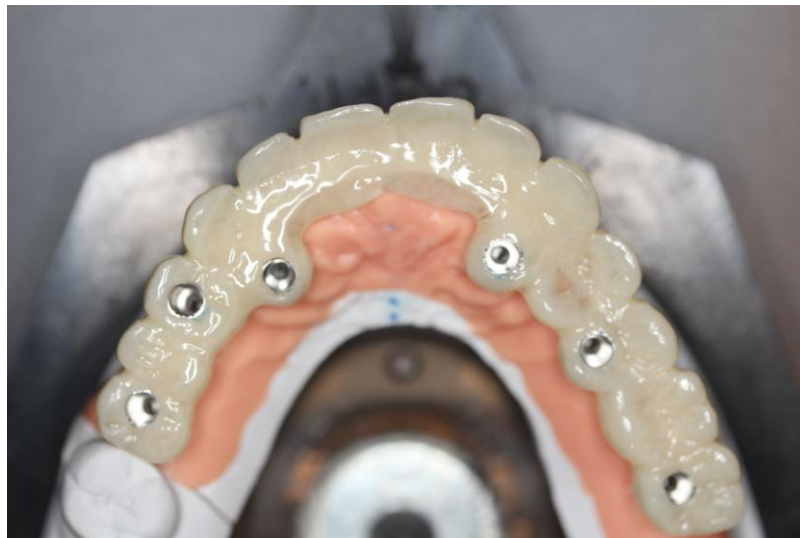

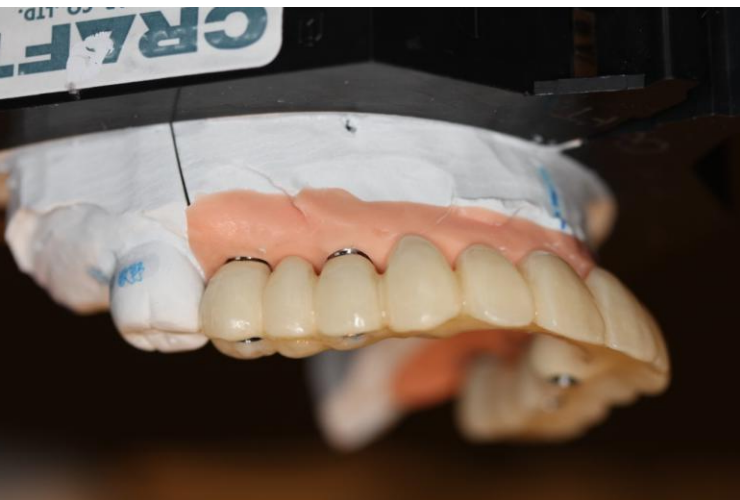

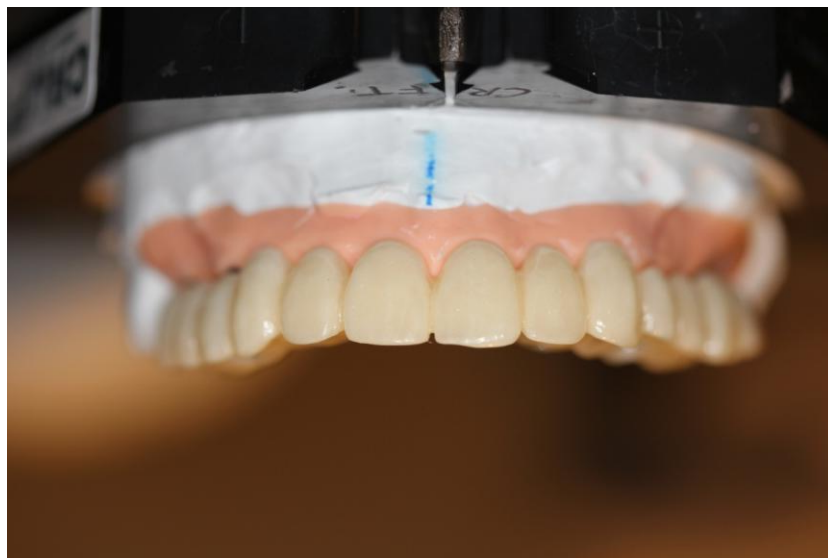

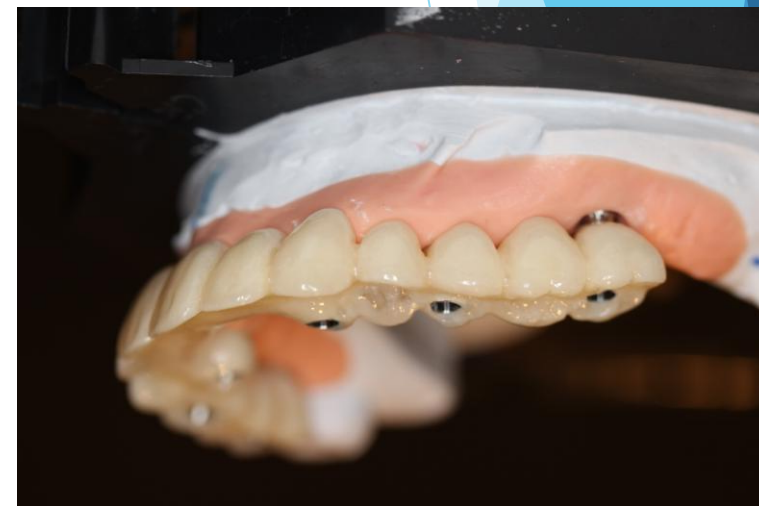

一定期間仮歯で慣れていただき
歯の形、色、噛み合わせなどの調整をします



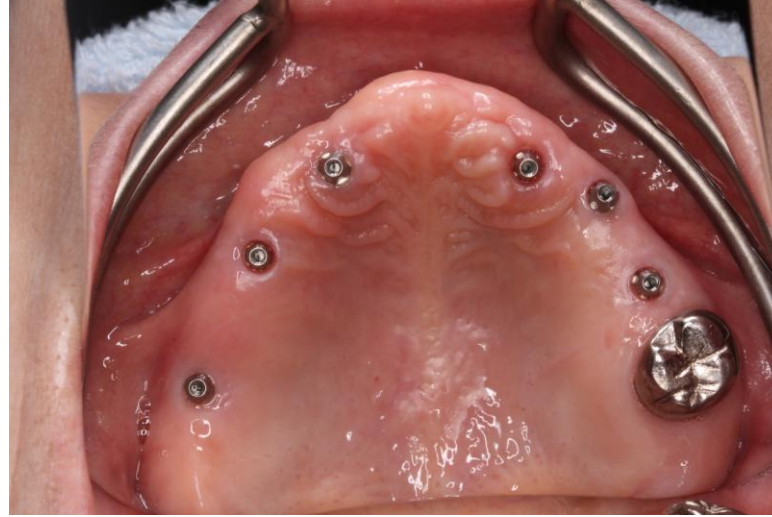

ミラー像



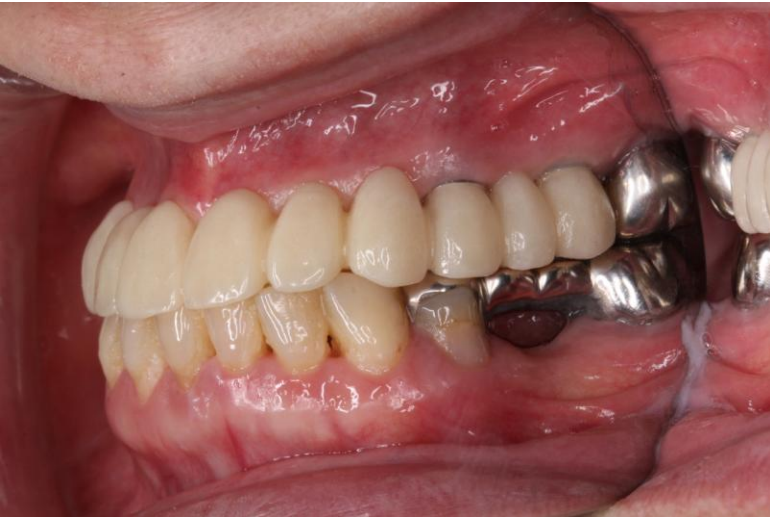

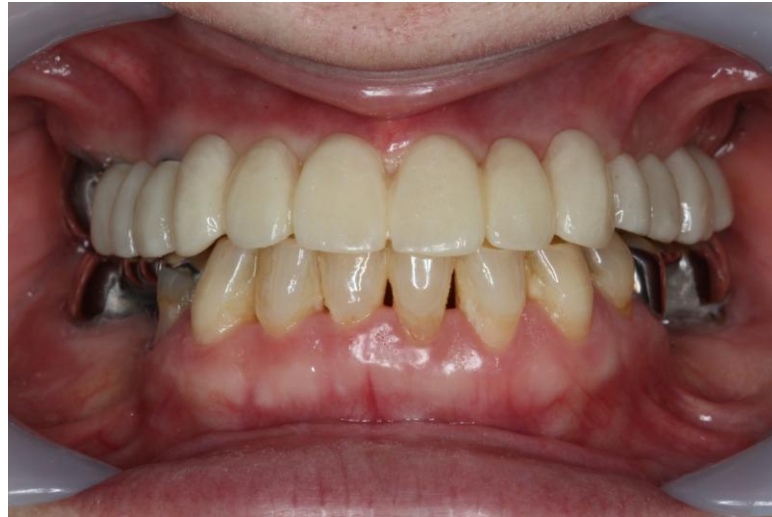

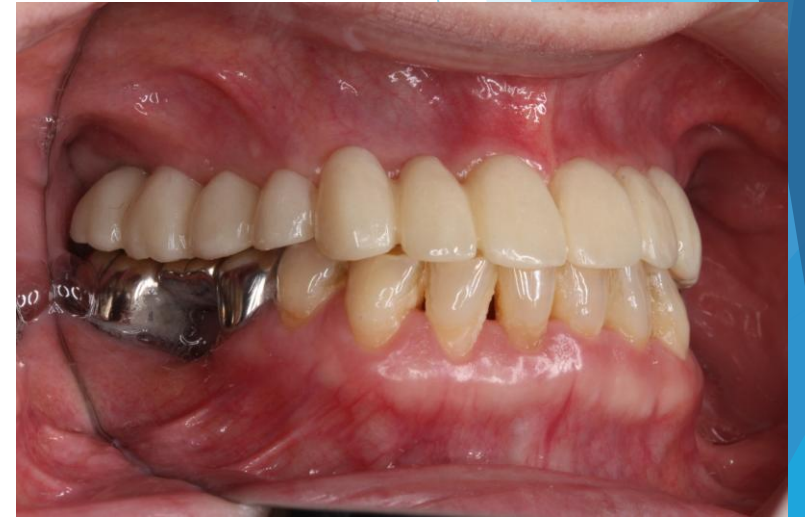

3ヶ月ほどで仮歯を口腔内へセットします



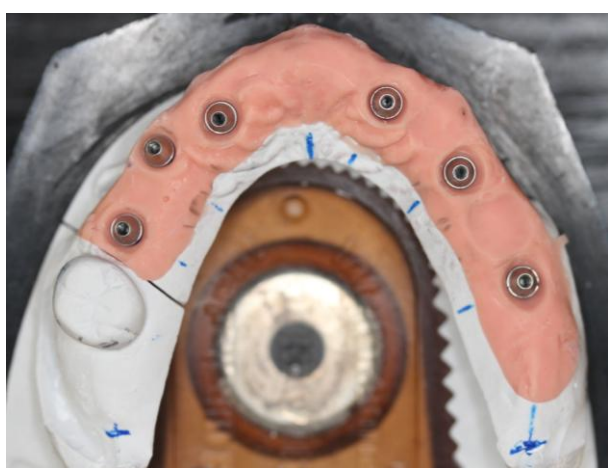

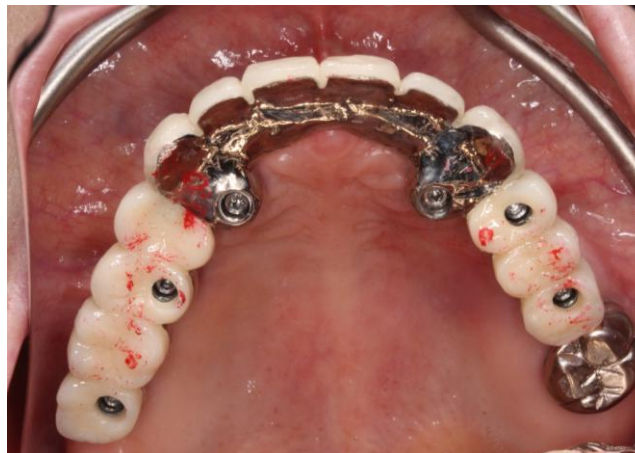

ミラー像



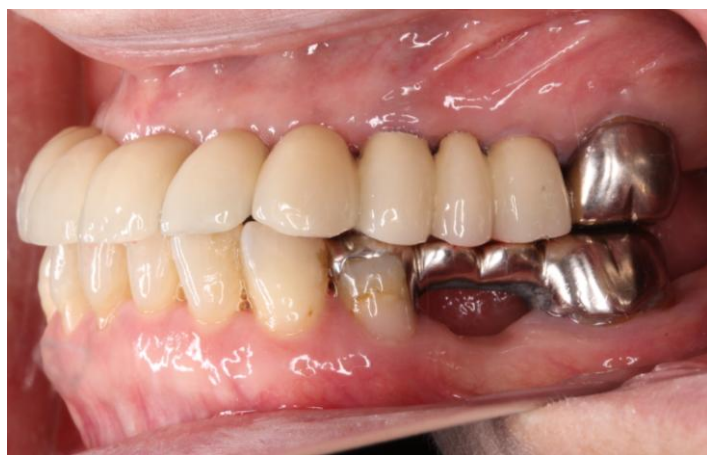

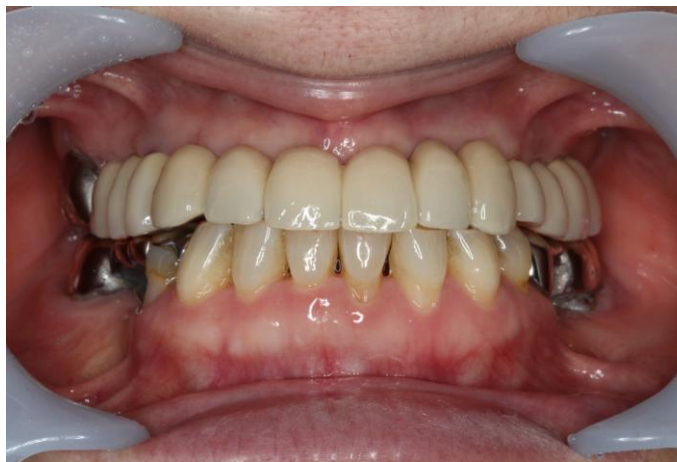

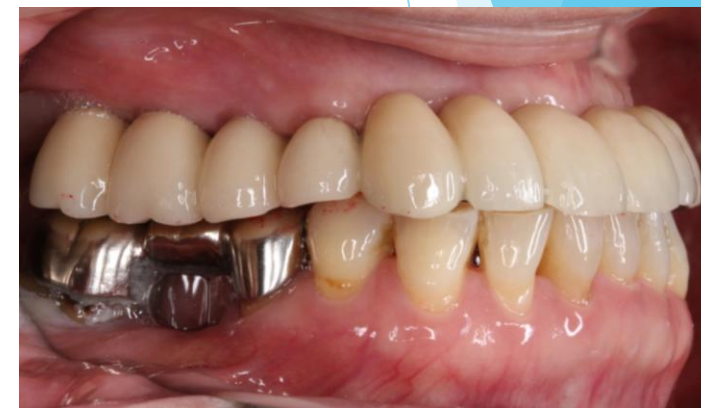

仮歯を元に
最終補綴物を作成し
口腔内へセットします
精度の高いもので
無調整でセットできます



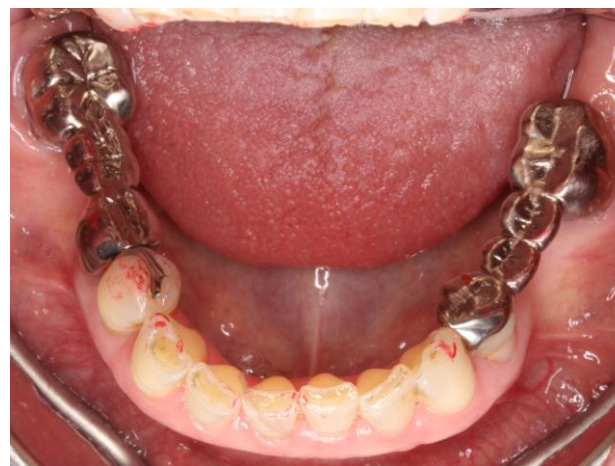

ミラー像

完成



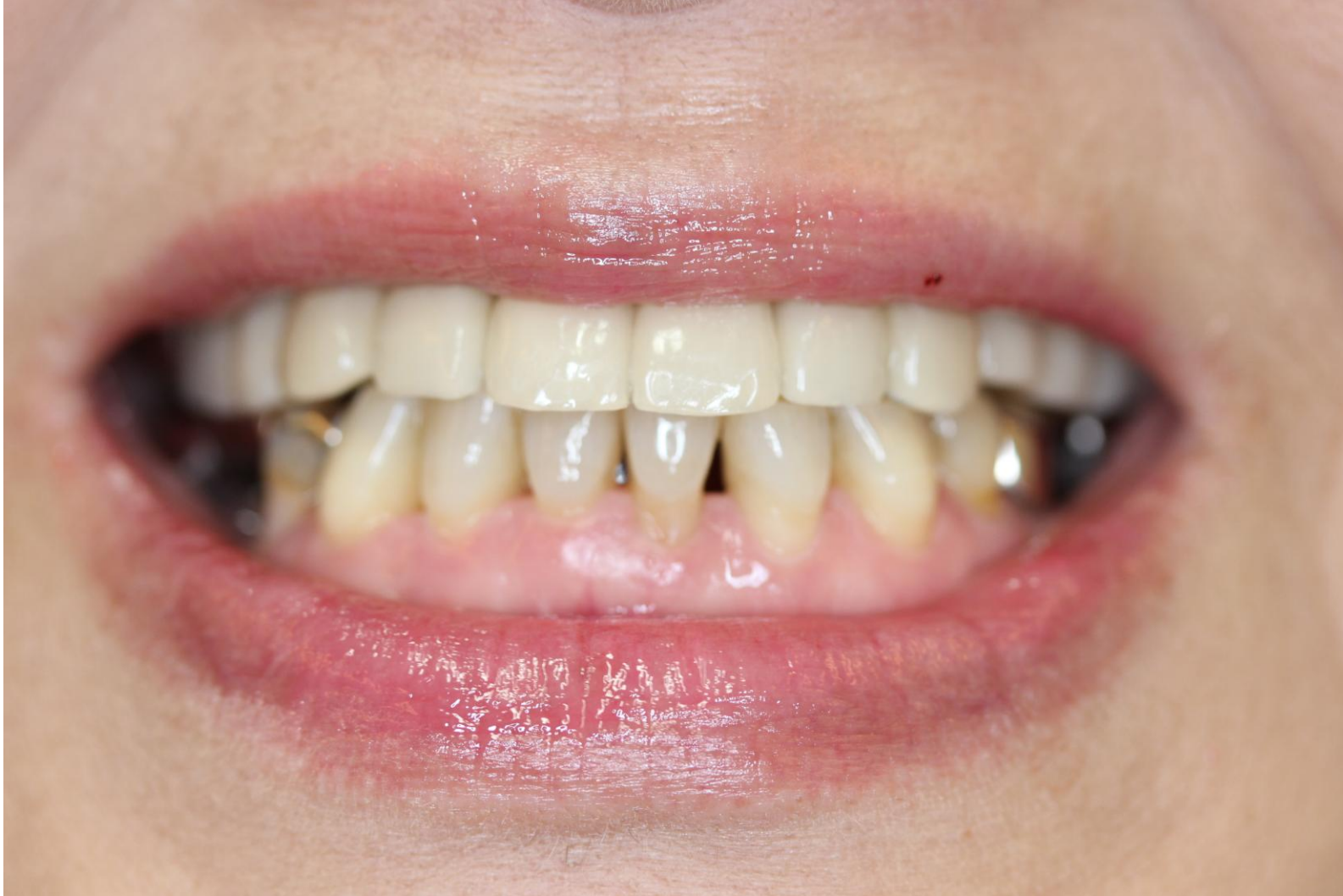

レントゲン写真

