重度歯周炎からインプラント治療

60代 女性

初診時CT



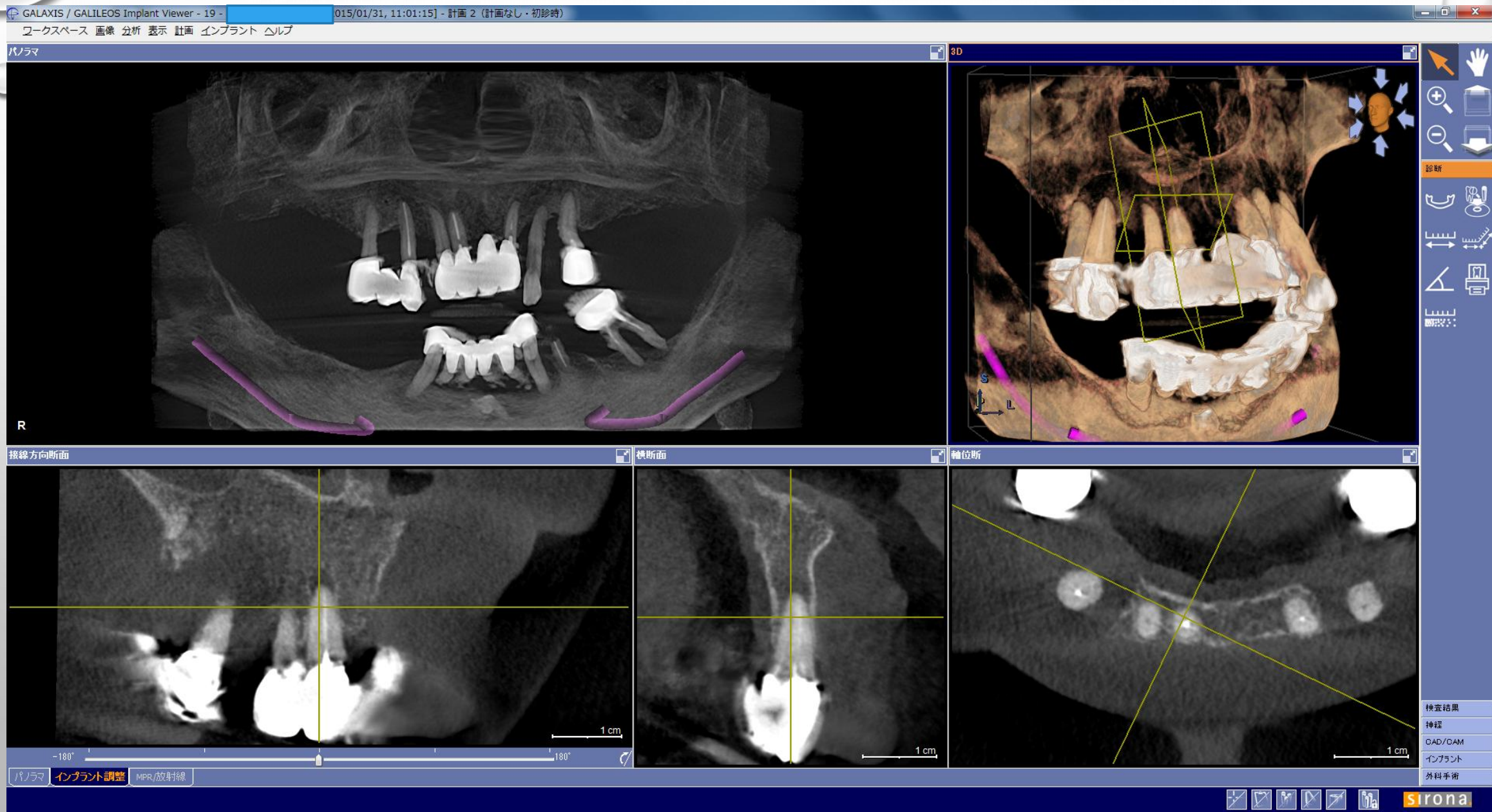

歯周病

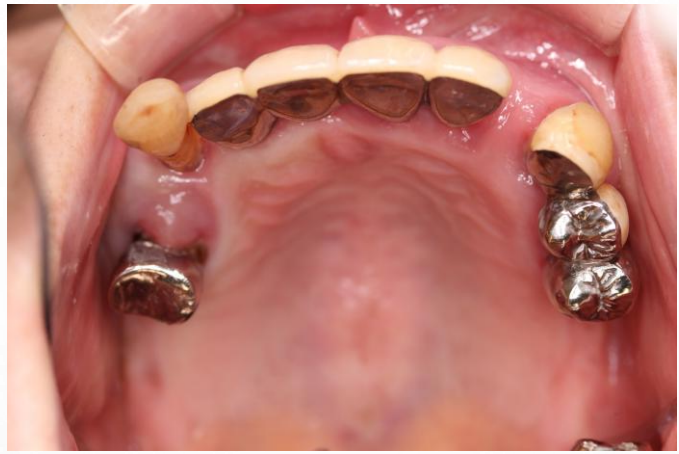

ミラー像



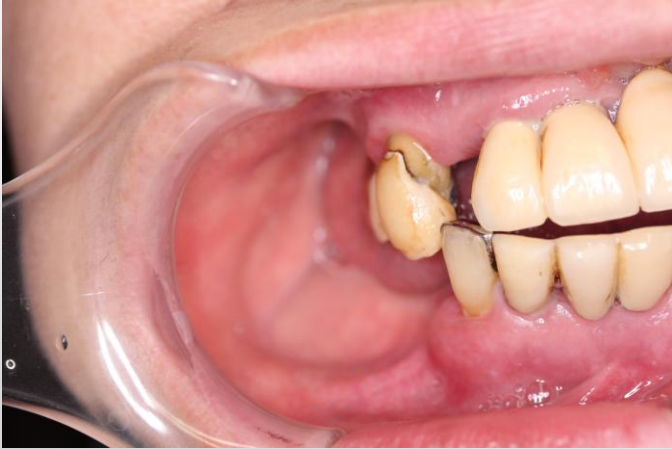

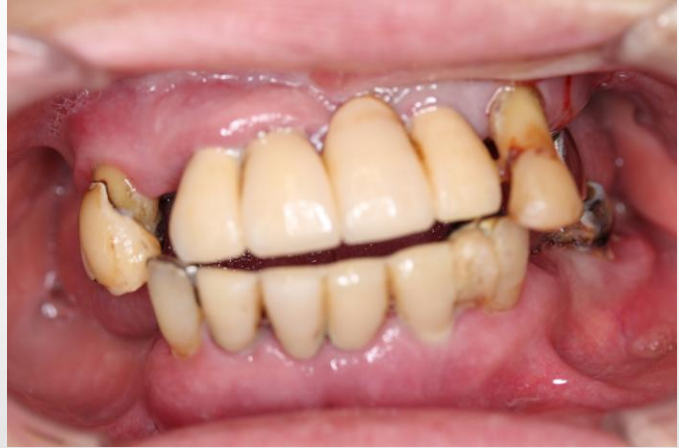

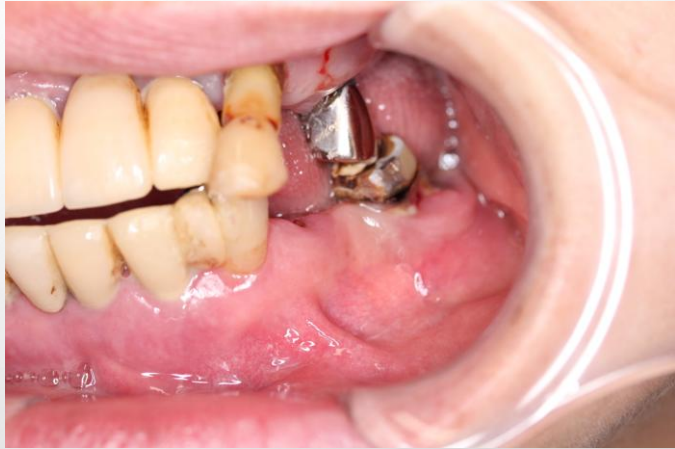

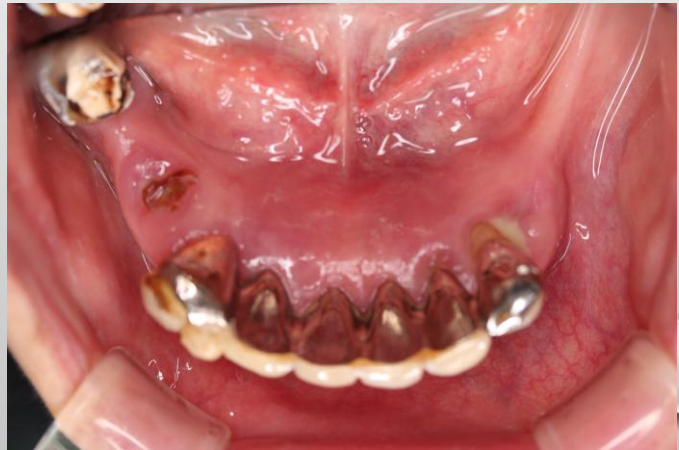

ミラー像

CTにてインプラント計画



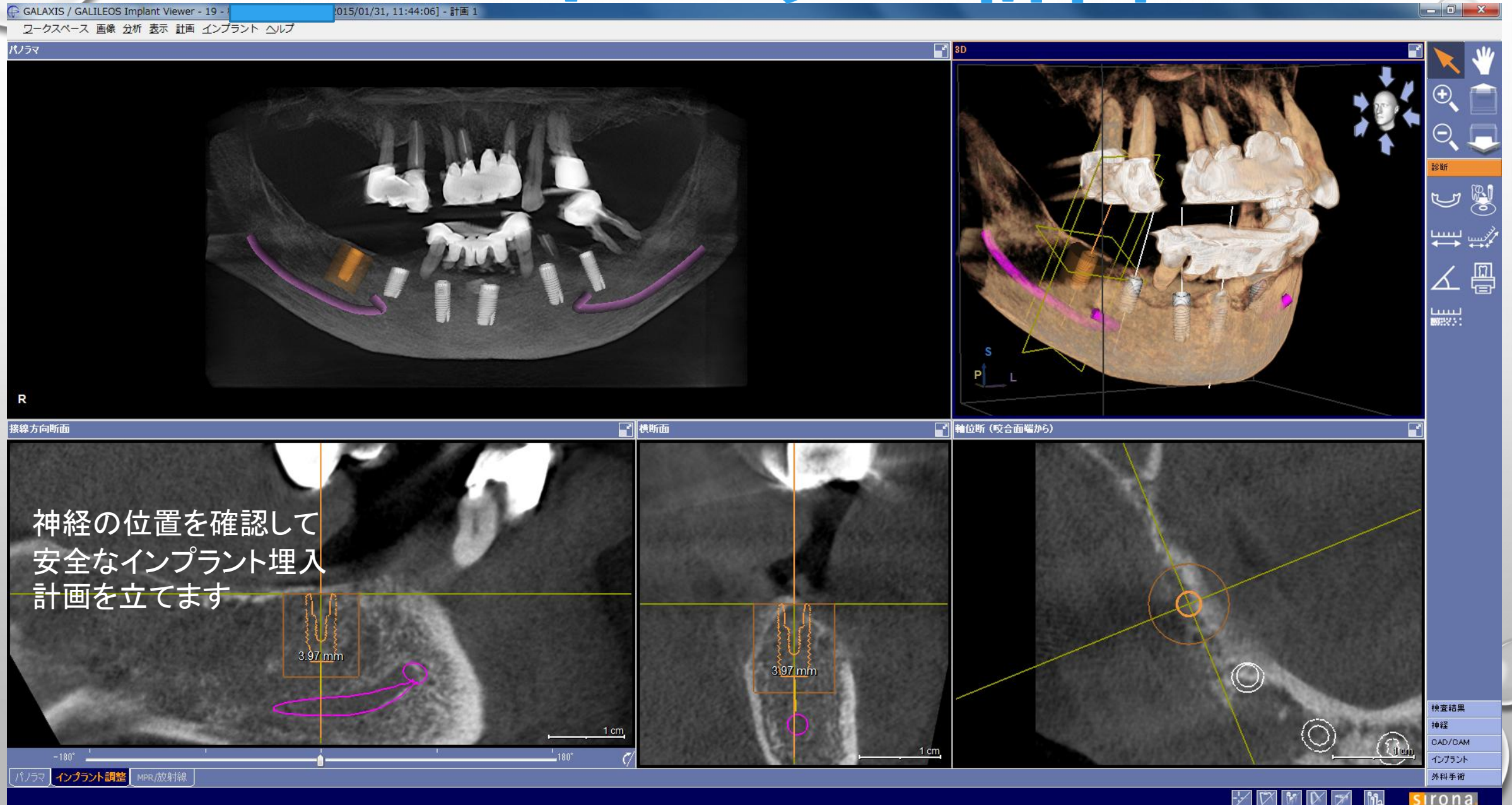

奥側からオペ開始



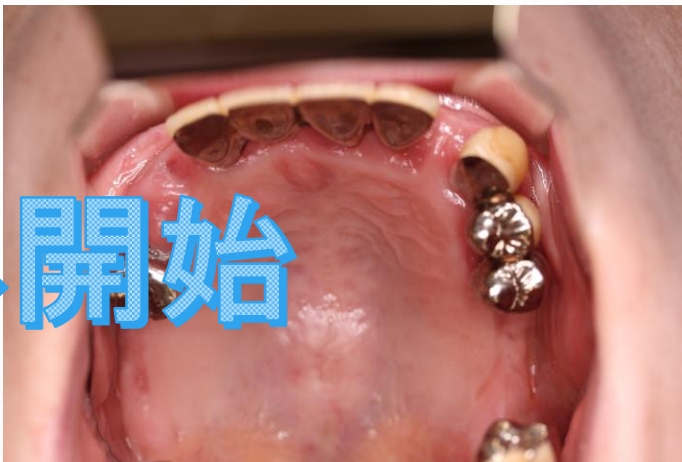

ミラー像



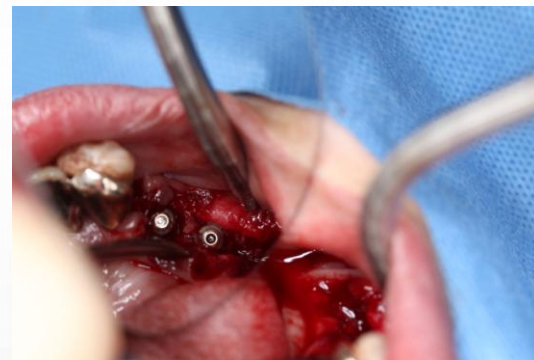

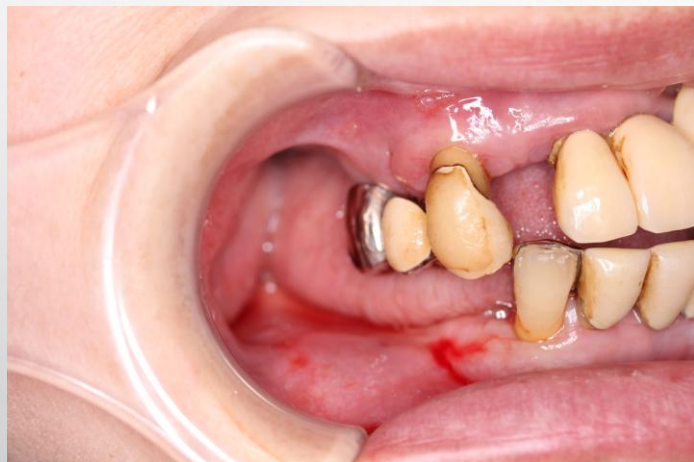

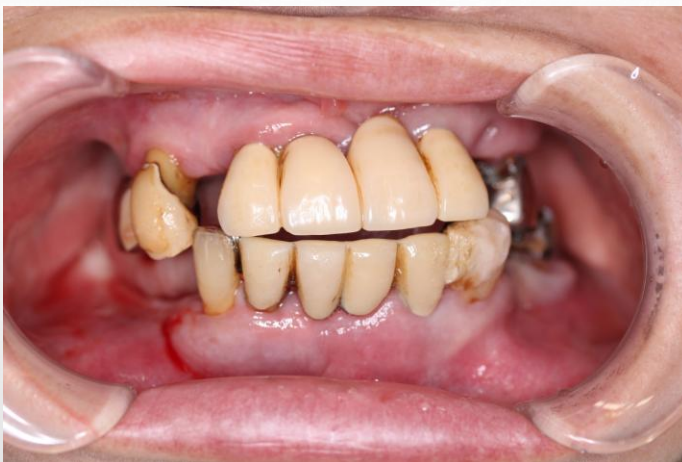

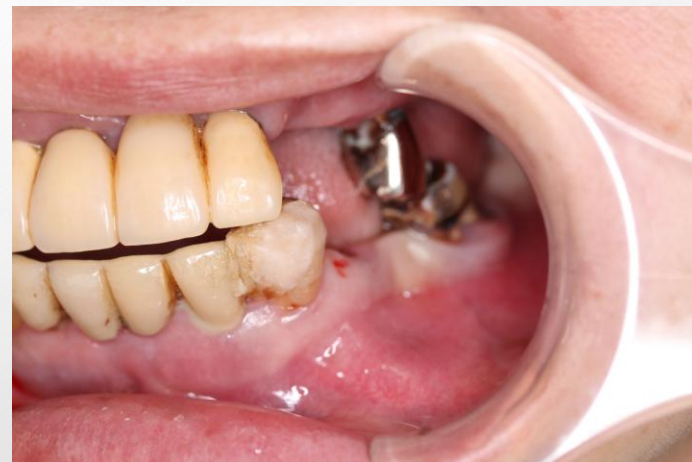

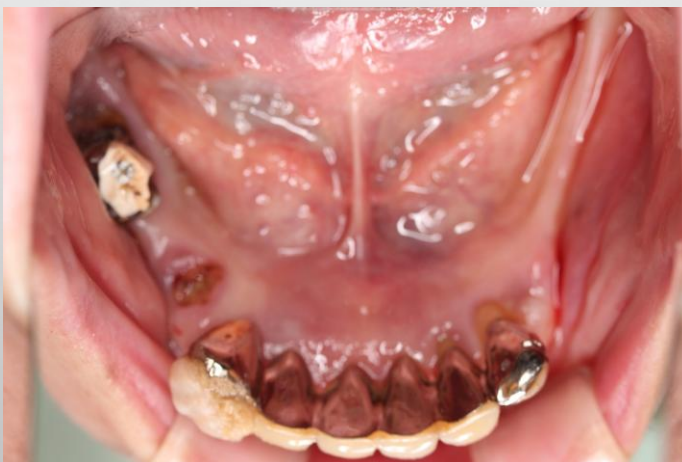

ミラー像

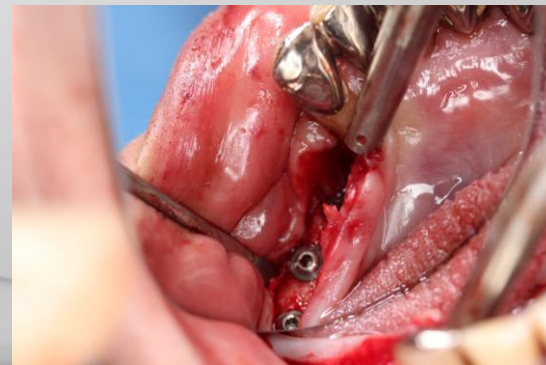

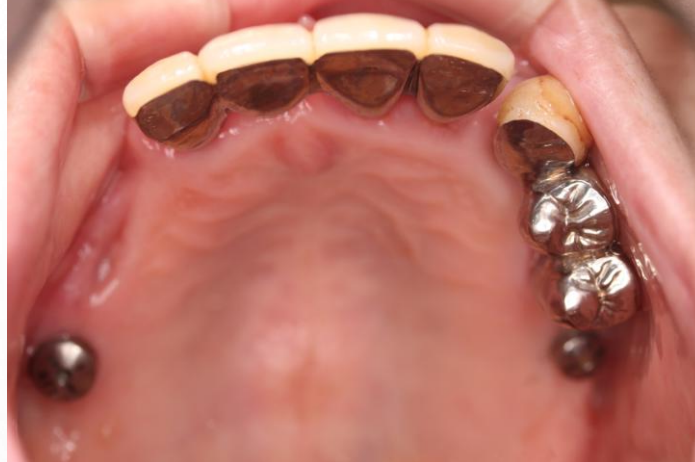

ミラー像



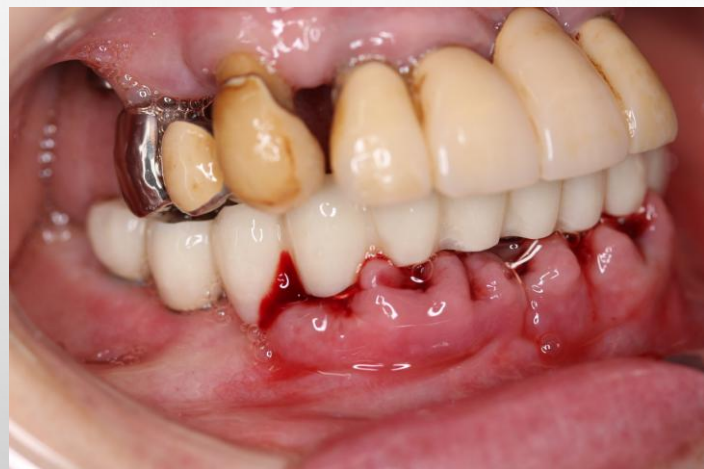

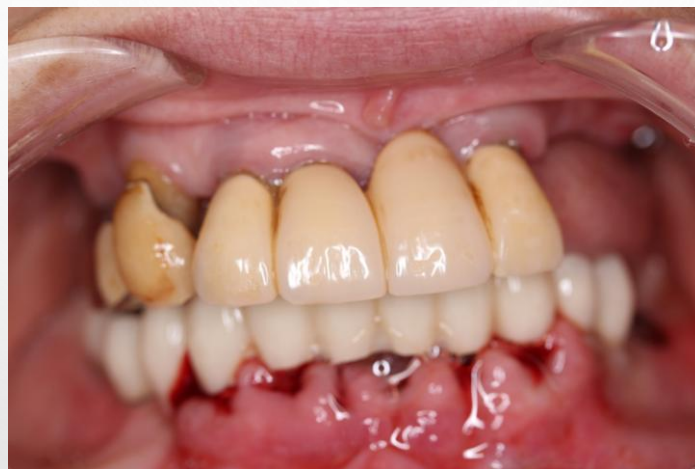

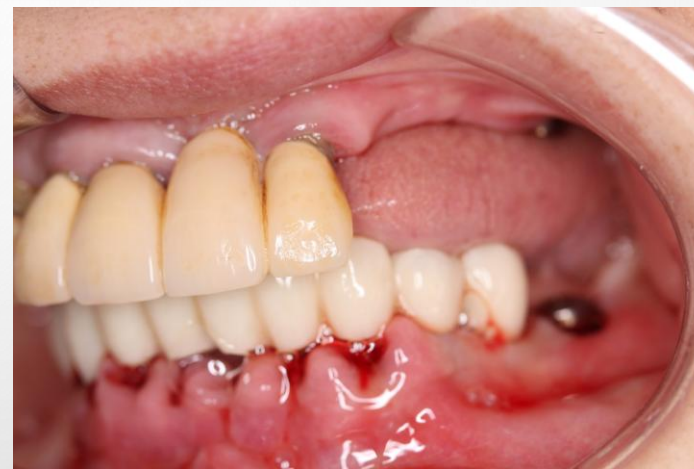

下の前歯抜歯と
同時に仮歯



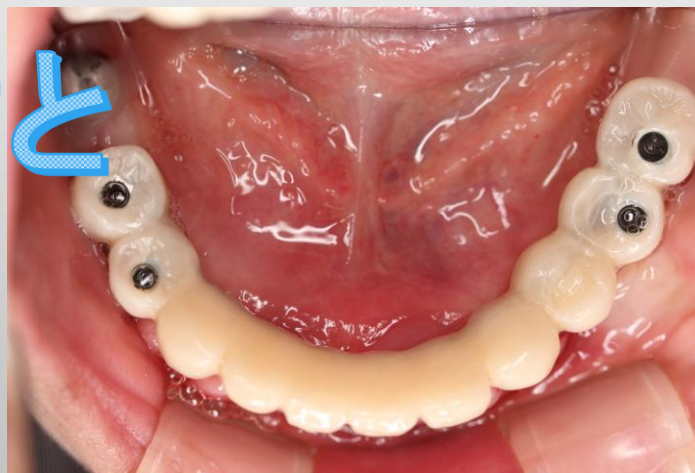

ミラー像



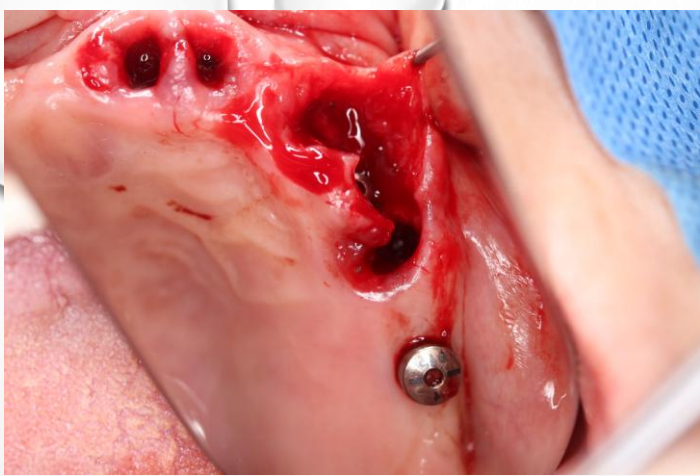

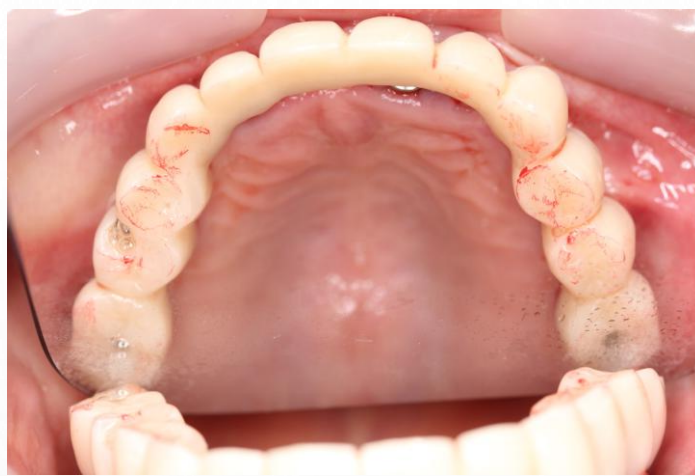

ミラー像



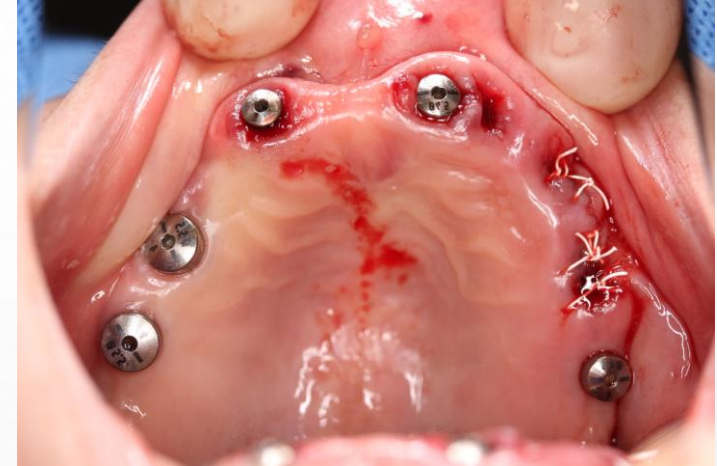

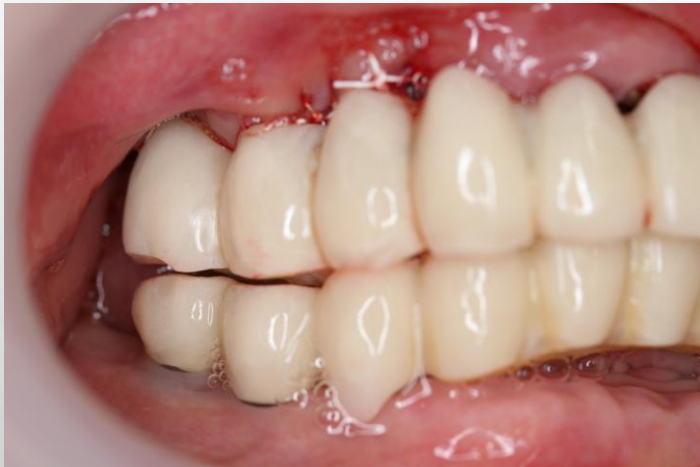

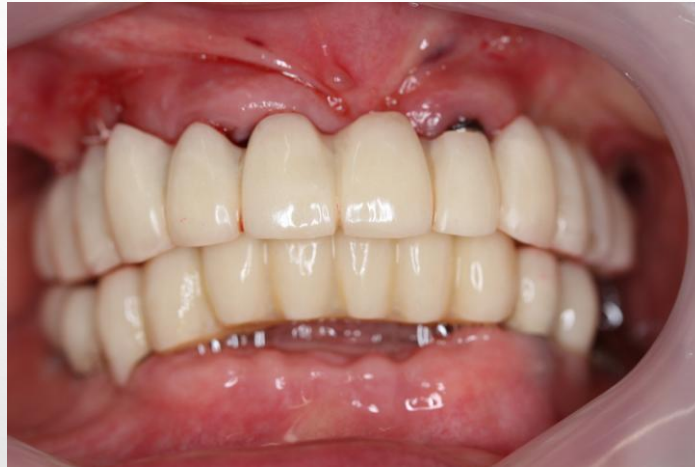

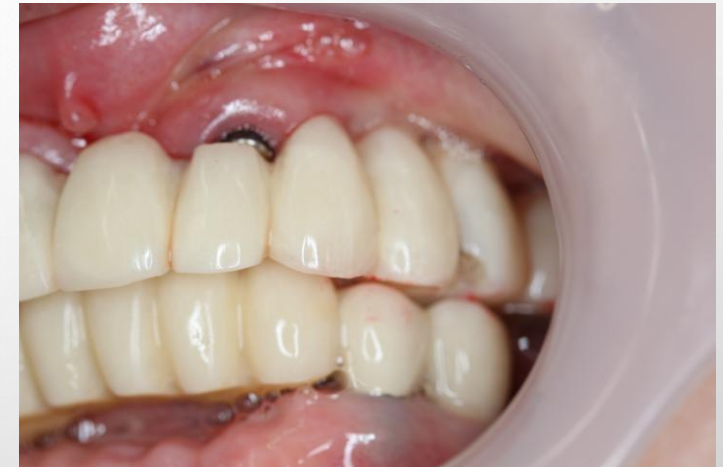

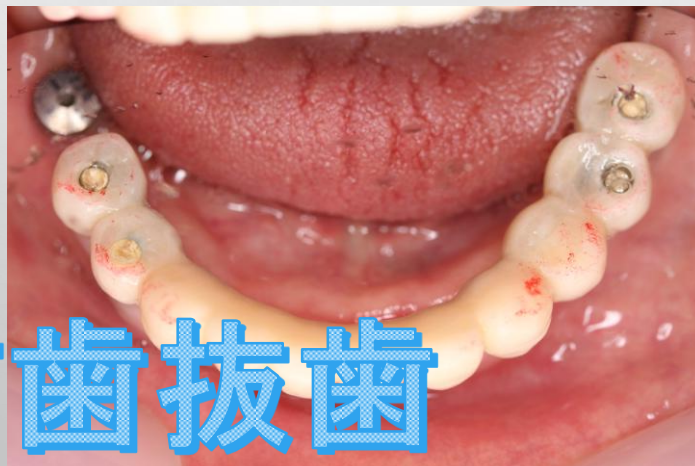

ミラー像

同様に上の前歯抜歯



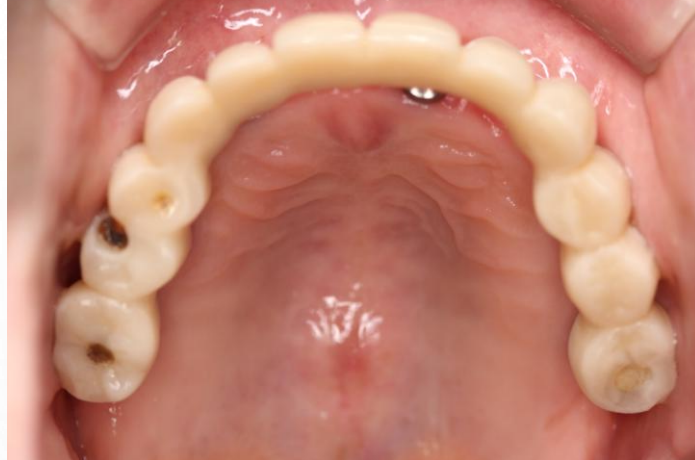

ミラー像



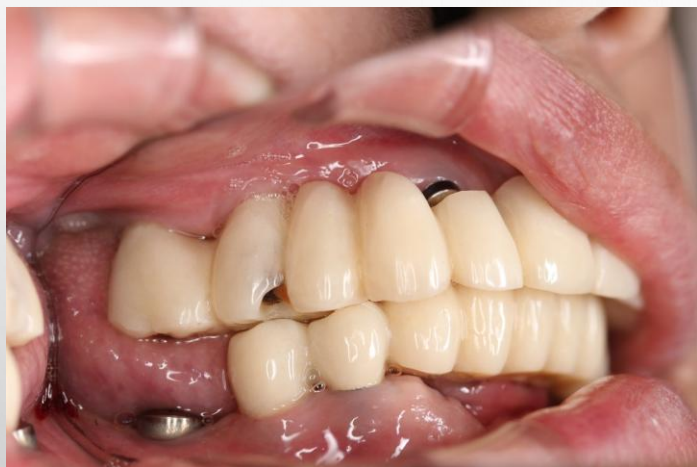

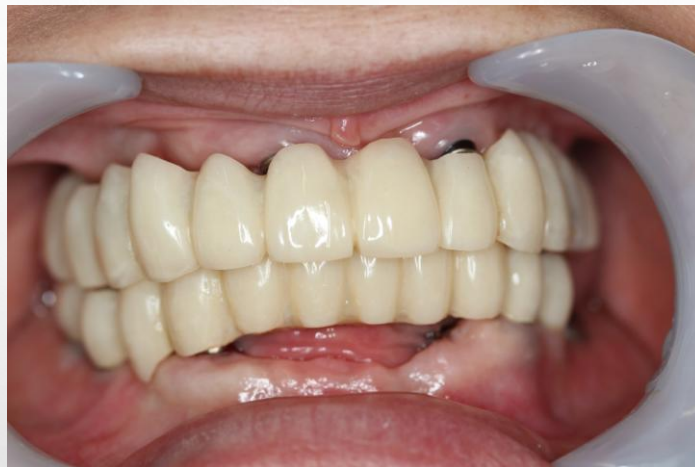

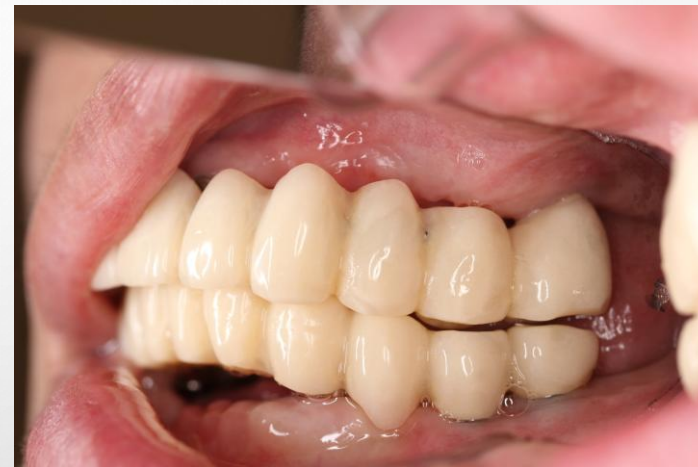

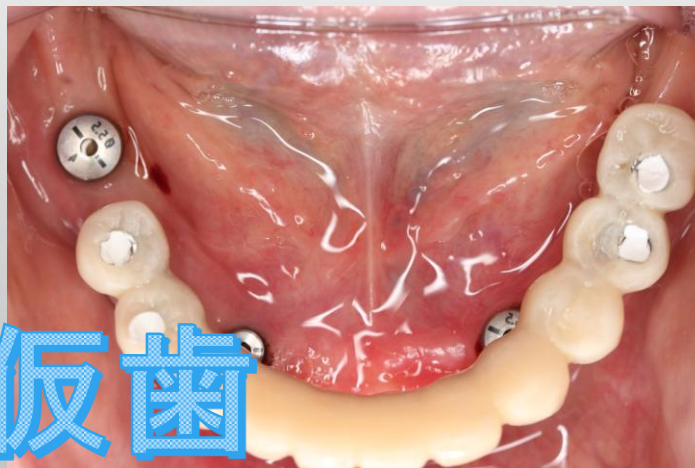

ミラー像

上下1回目の仮歯



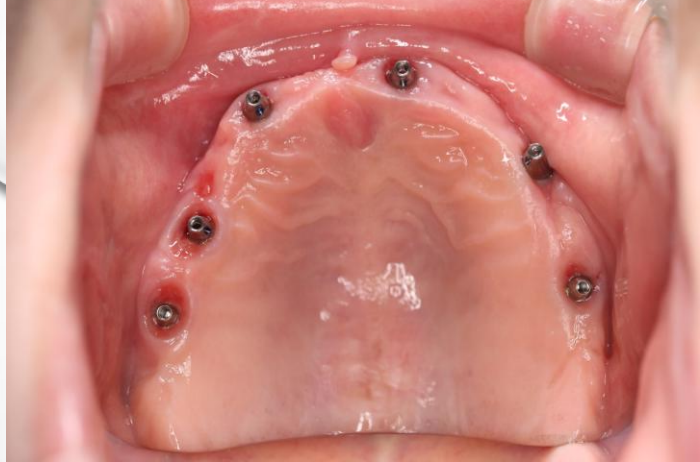

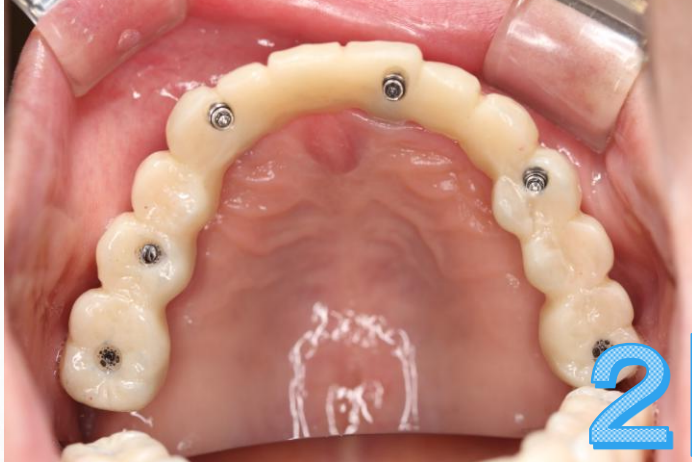

ミラー像

2回目の仮歯です



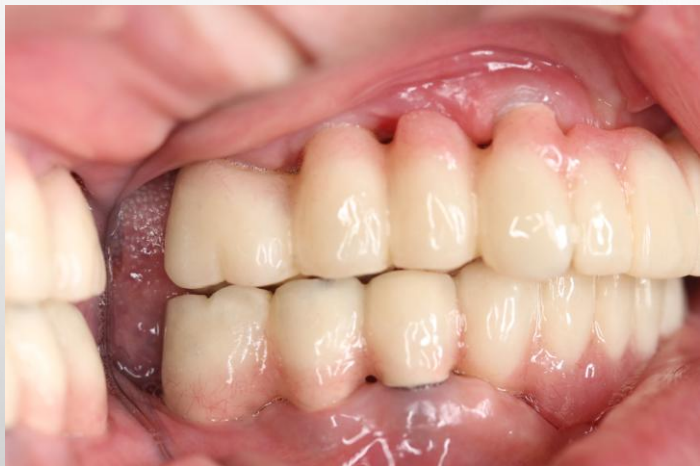

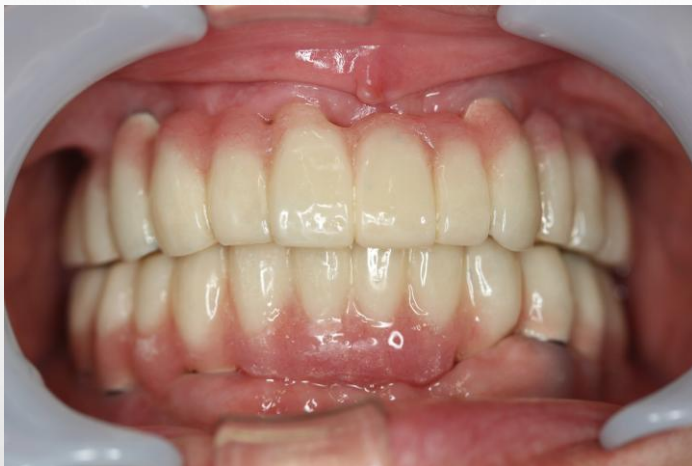

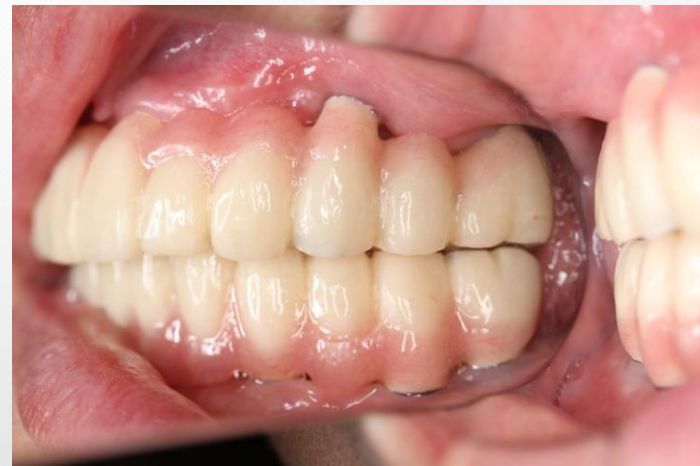

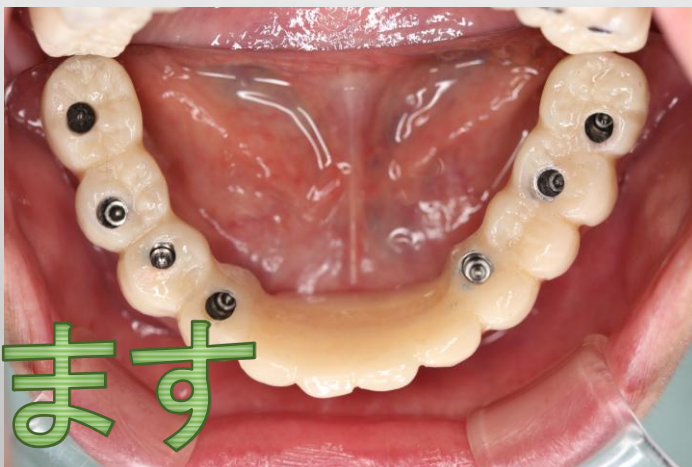

ミラー像



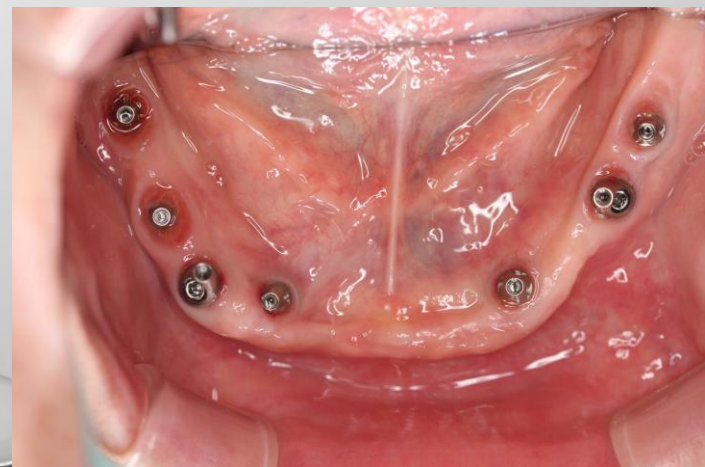

数ヶ月様子見ます

レントゲン写真



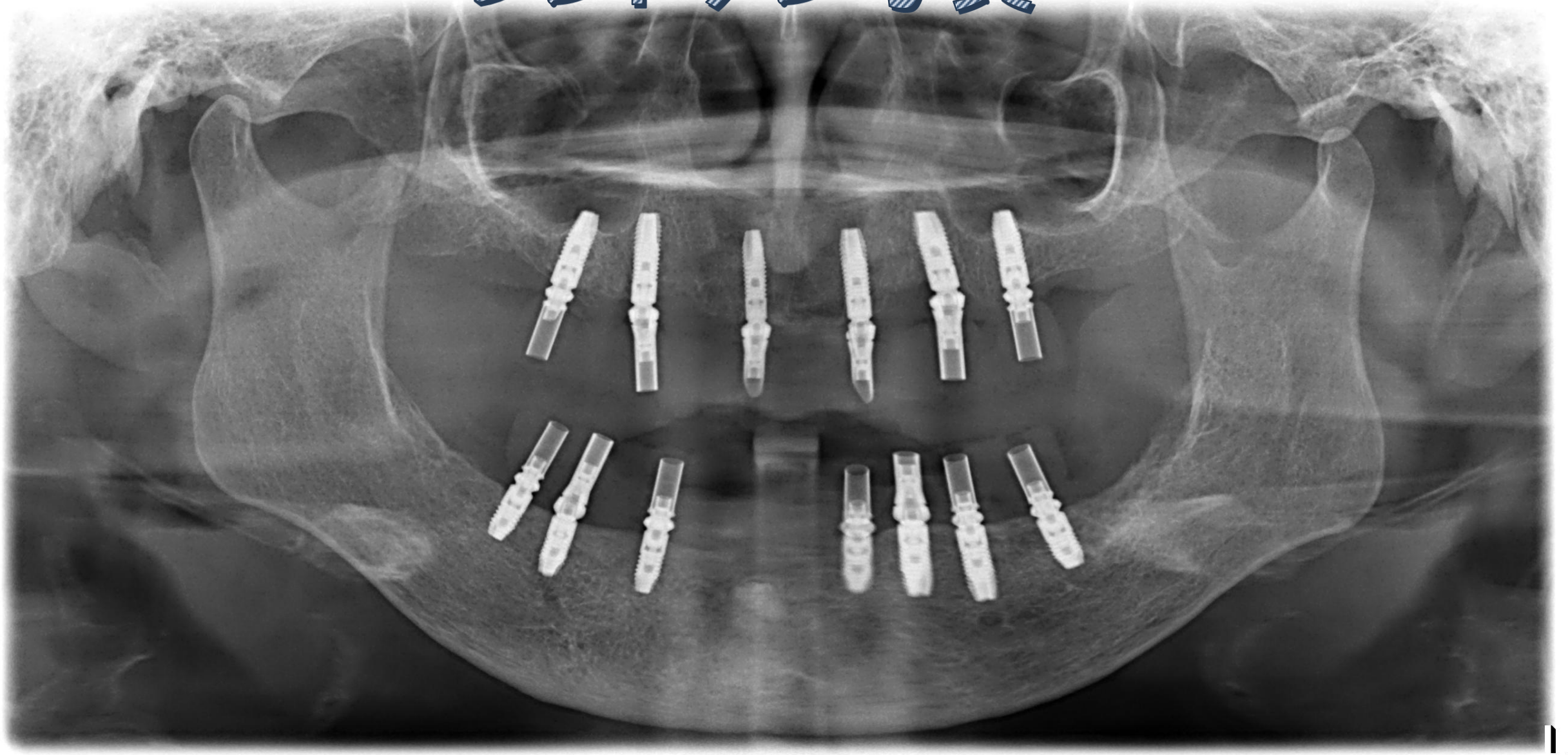

完成



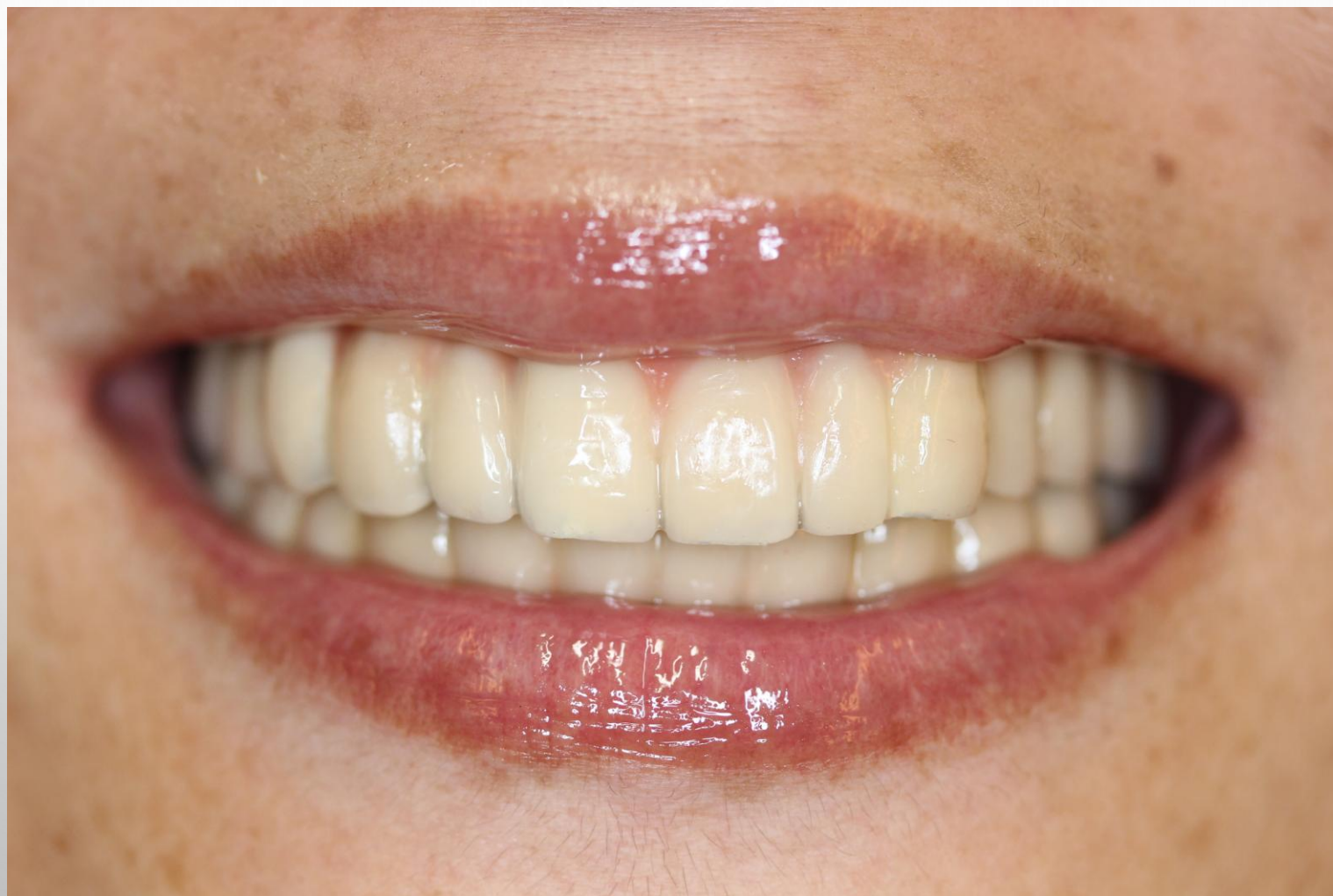

レントゲン写真

