

# 初診



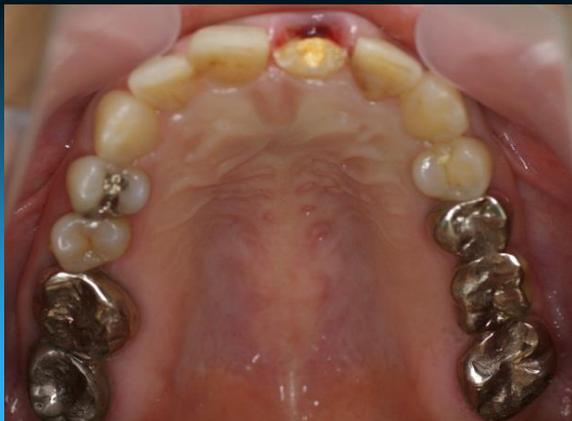

主訴 前歯折れた



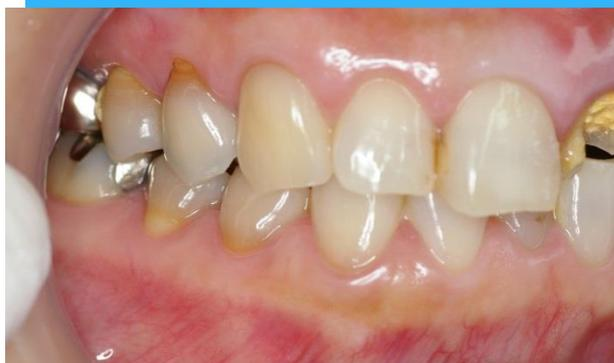

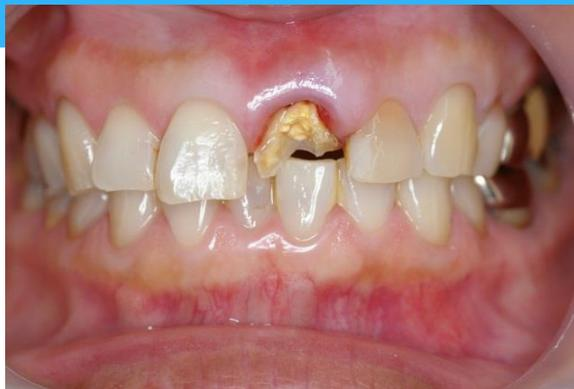

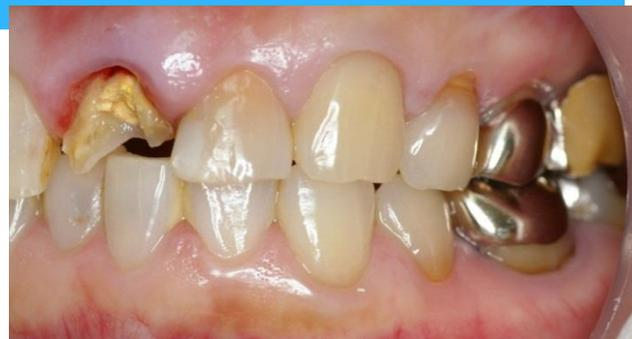

インプラント治療希望



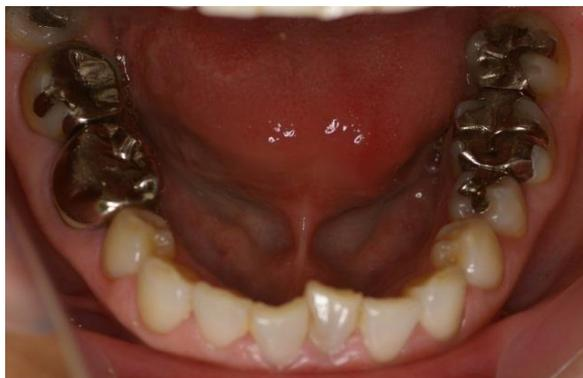

48歳 女性

担当 森本

2013/3/14



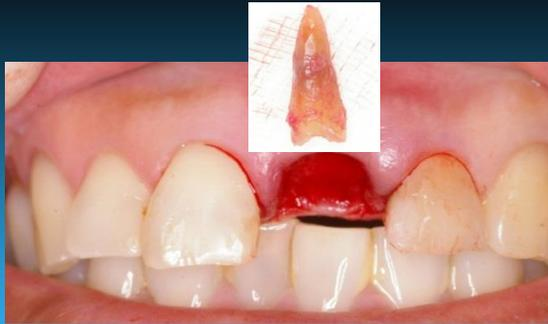

抜歯



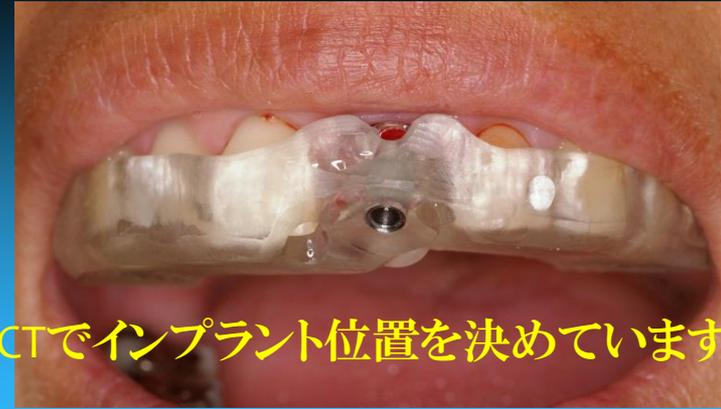

CTでインプラント位置を決めています

# 抜歯後即時埋入

自分の歯を抜いたその日にインプラントを入れます。この術式のメリットは自分の骨や、歯茎が退縮しにくく、美しい仕上がりが期待できます。治療期間も短くなります。



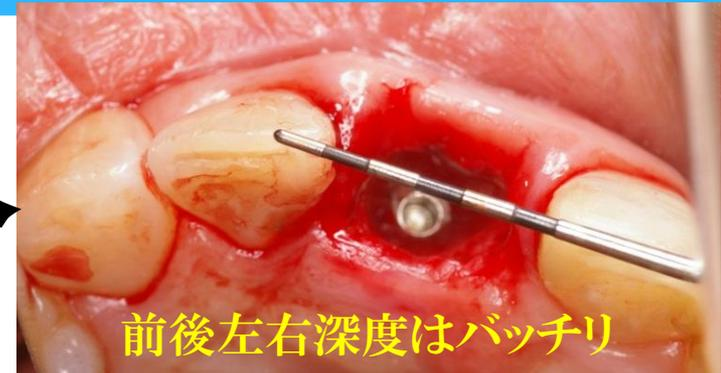

前後左右深度はバッチリ



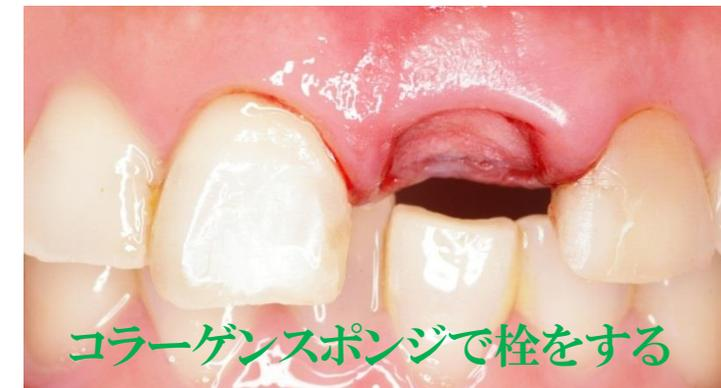

コラーゲンスポンジで栓をする



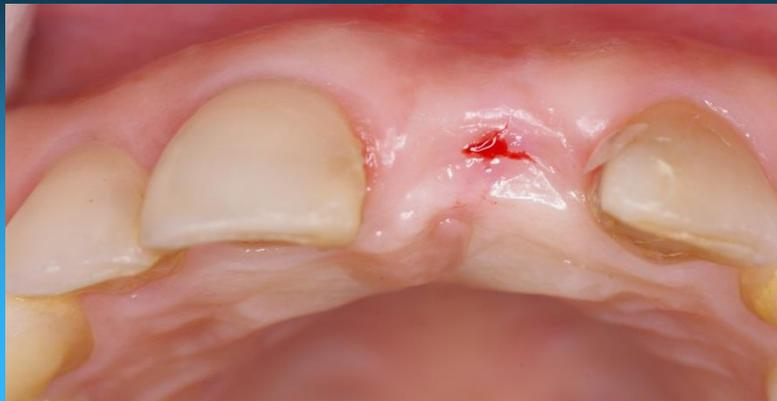

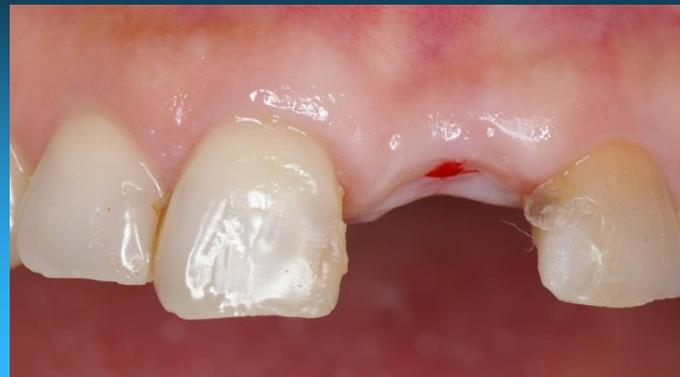

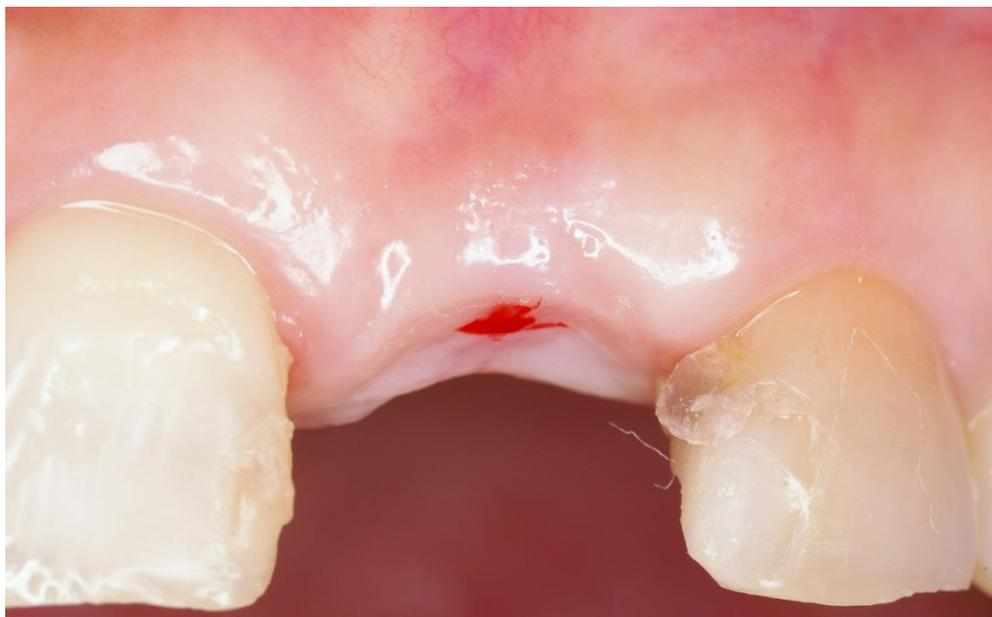

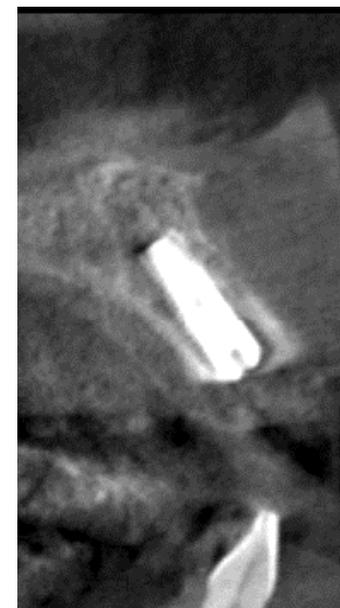

3か月後の写真（仮歯を外した状態）

CT写真



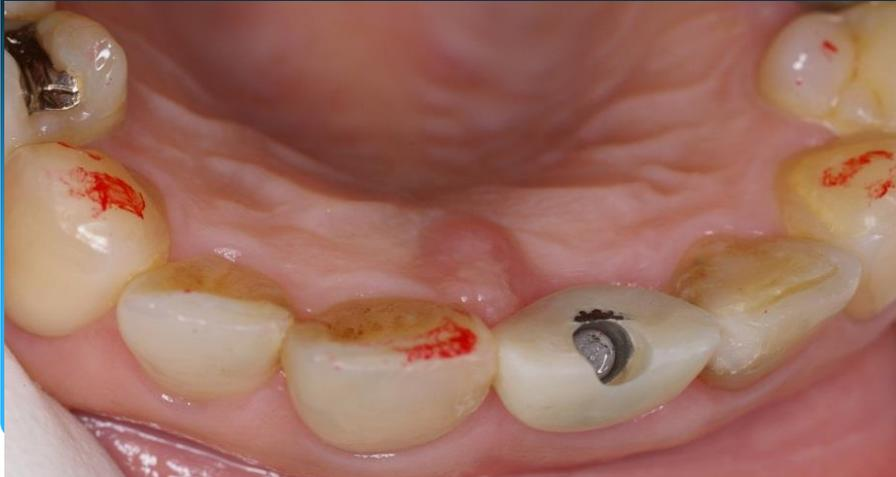

6か月後の写真です。  
少し歯茎を切開します。  
歯茎の中のインプラント体と仮歯を繋げます。



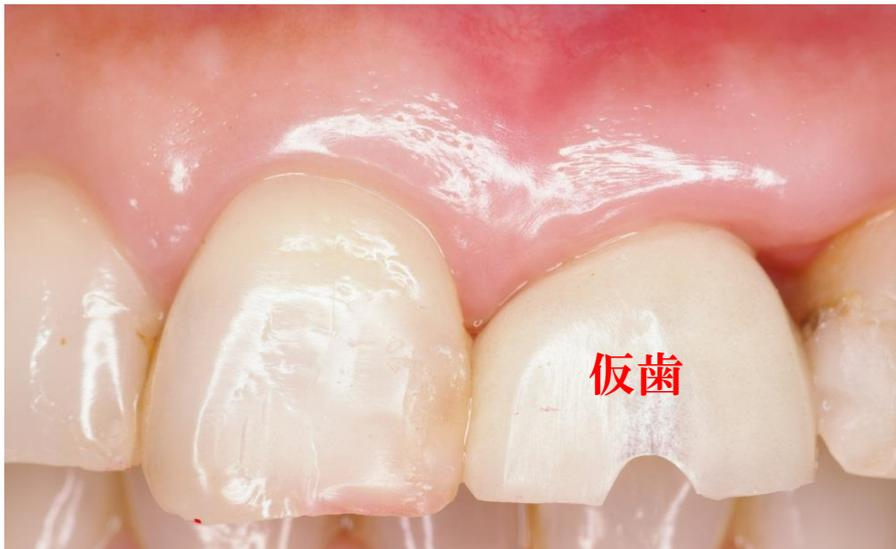

仮歯の形は、歯茎の形態を考えながら  
修正していきます。



模型を利用したりして仮歯を少しずつ調整していきます。





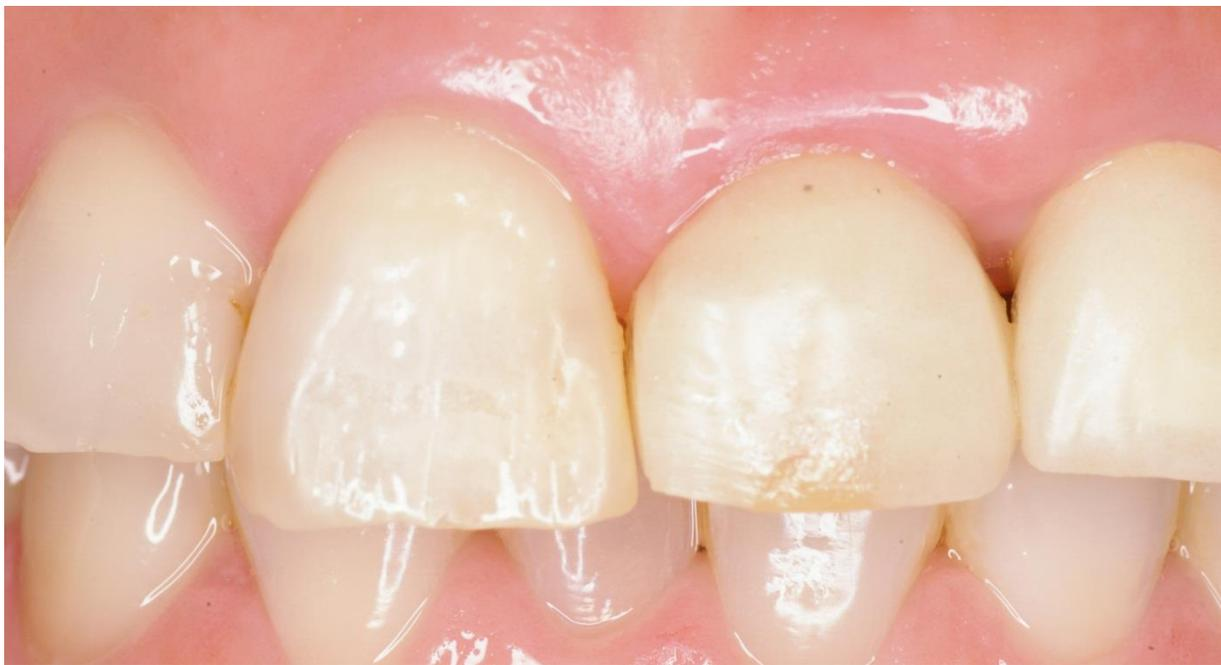

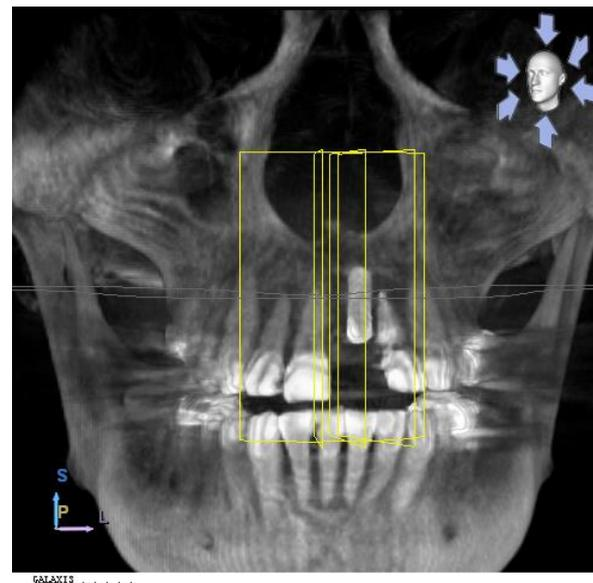

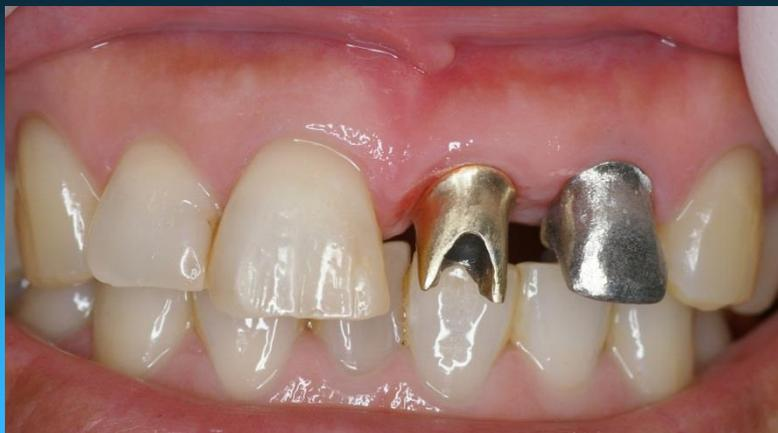

フレームの試適です。  
歯茎との調和を確認。





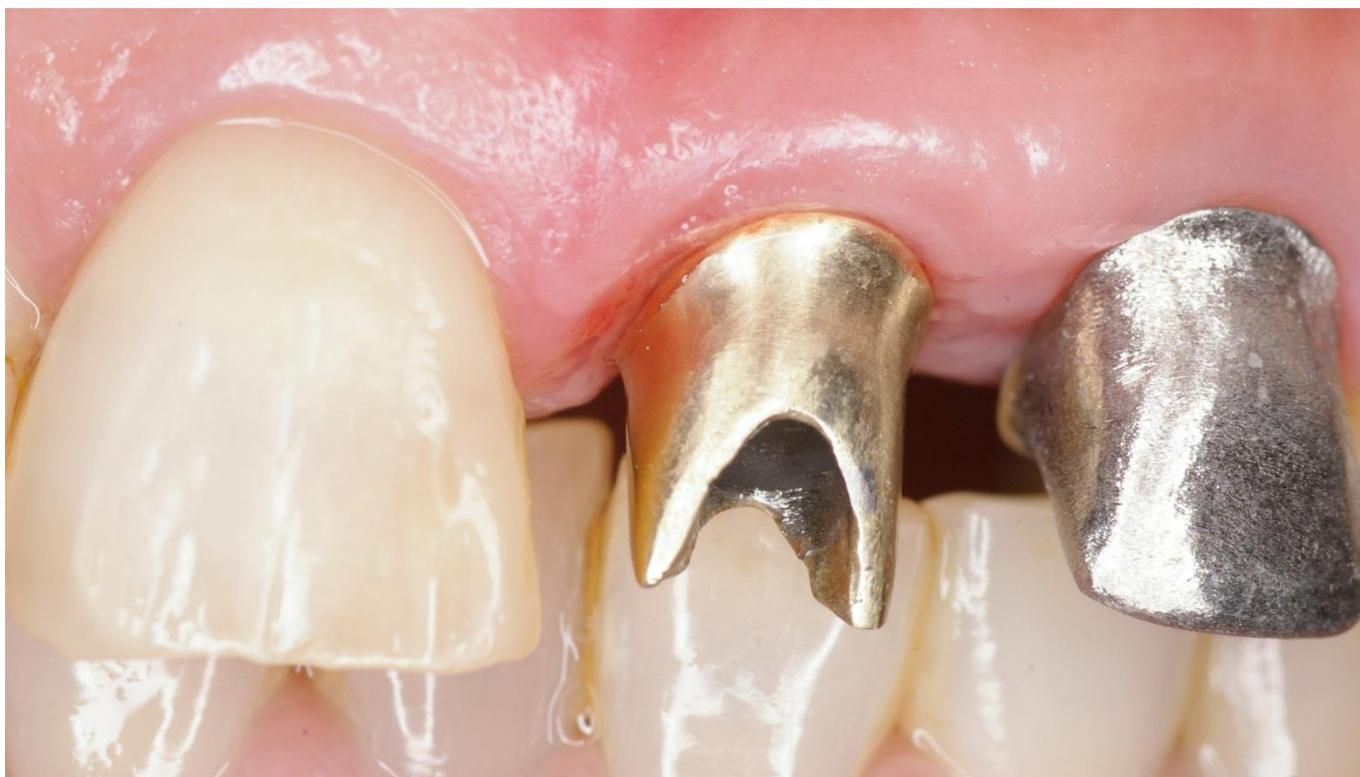

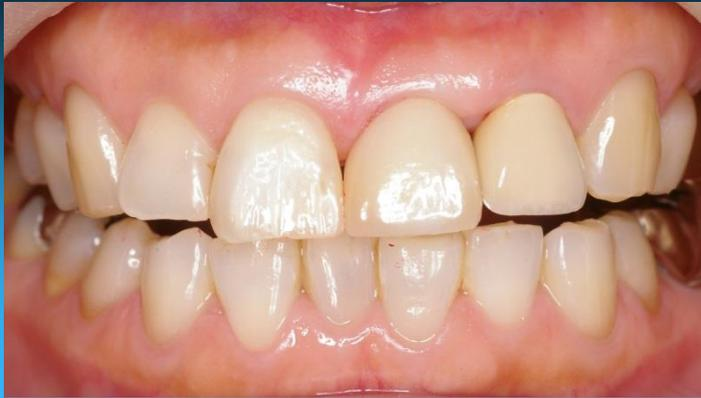

セラミックの歯を仮のセメントでくっつけます。  
半年ほど様子みます。



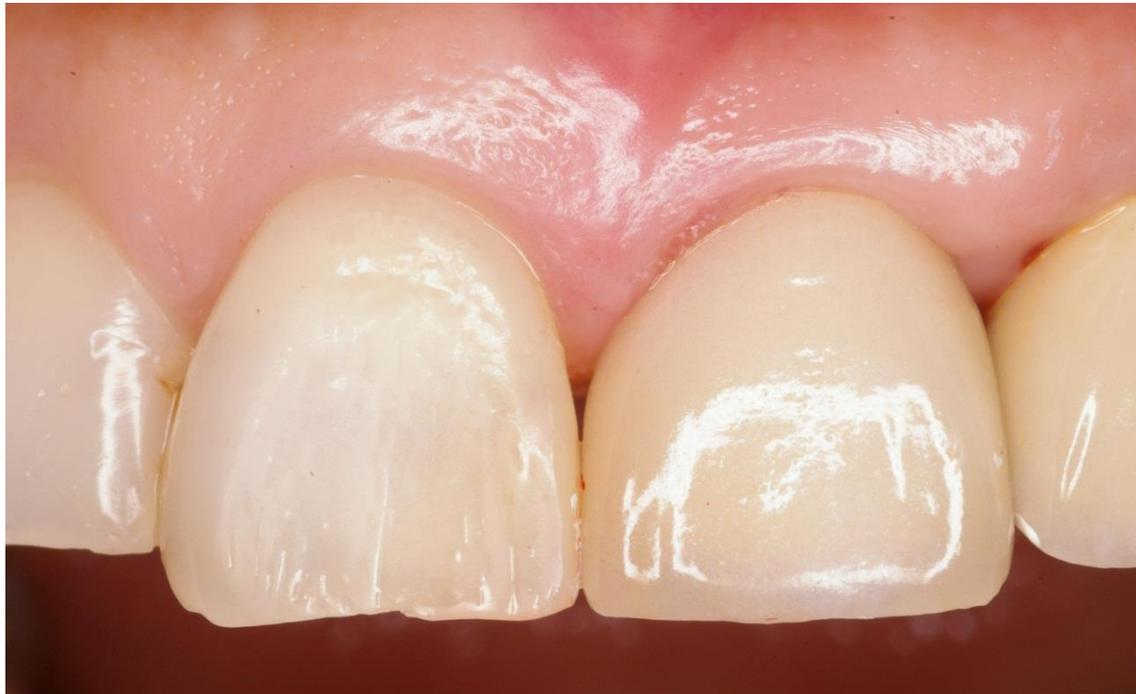

# 完成



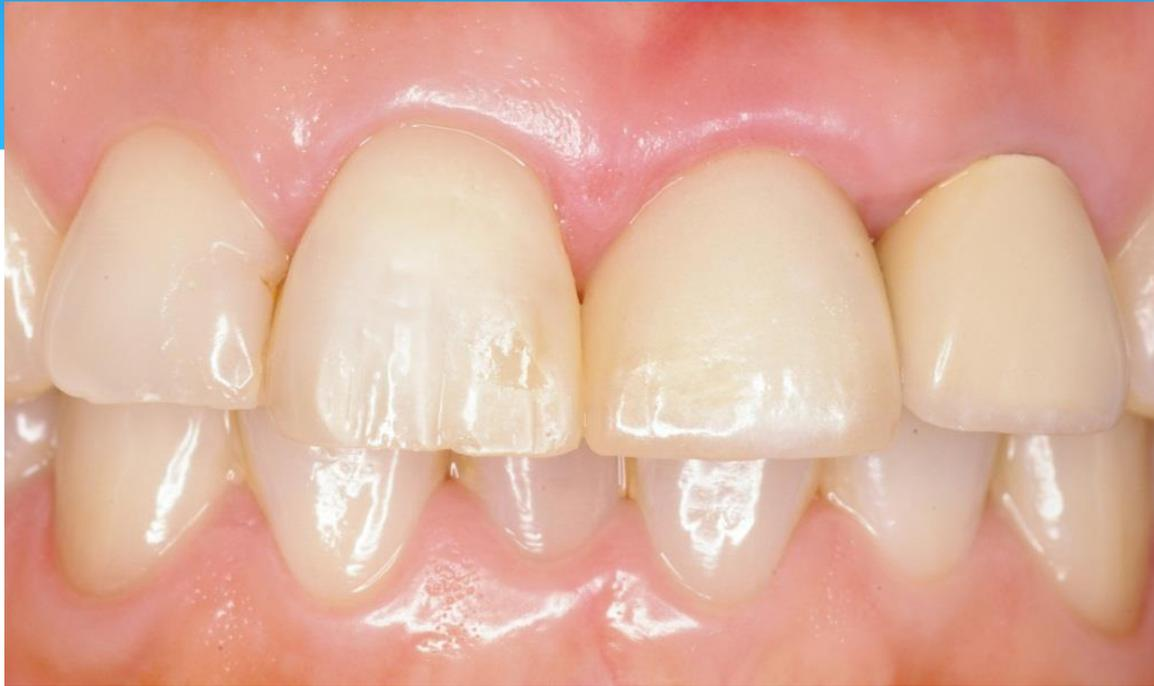

今後も定期検診でチェックしていきます

# 術後4年の写真

2013年3月4日

