

主訴：歯がぐらぐらする、見た目改善したい

60代 女性

医療法人AQUA

初診

ミラー像



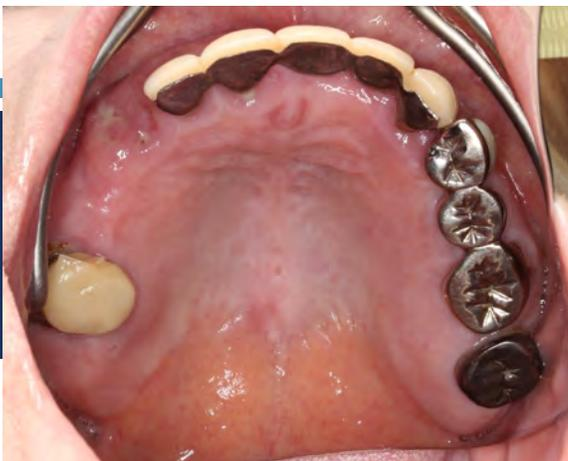

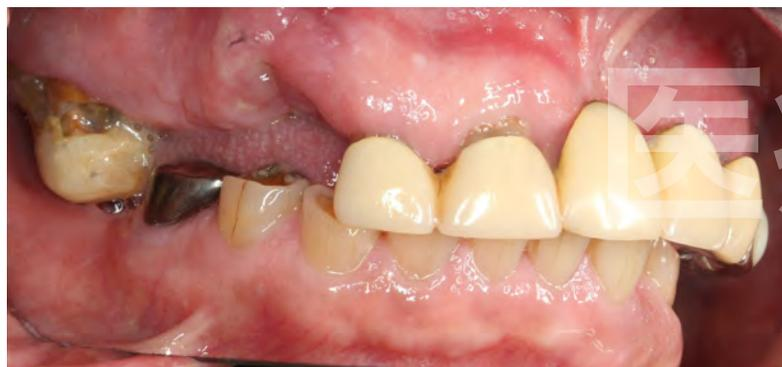

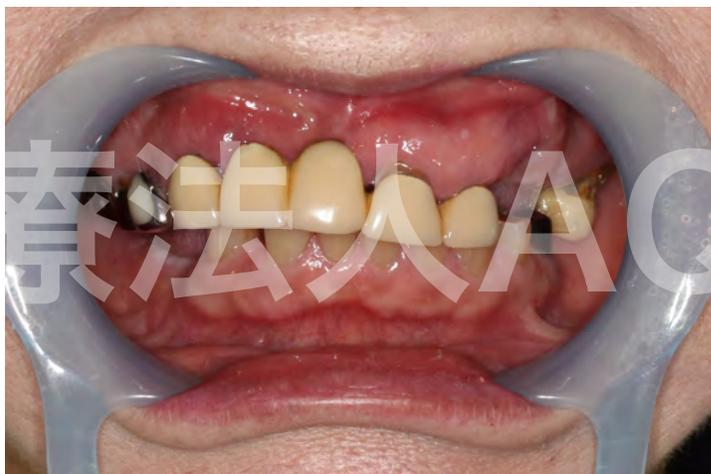

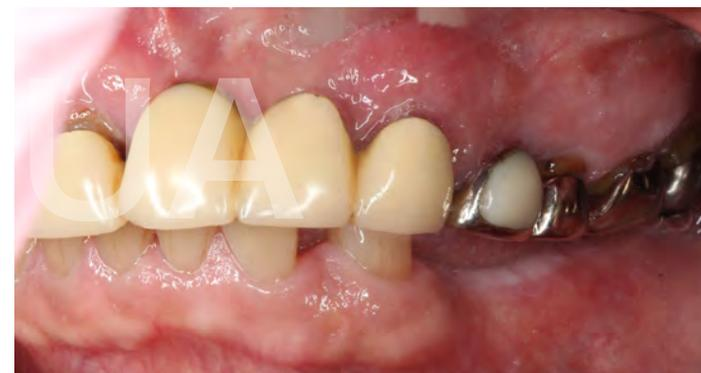

ミラー像



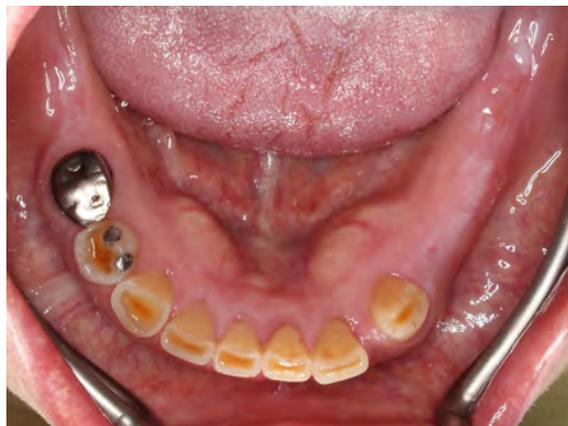

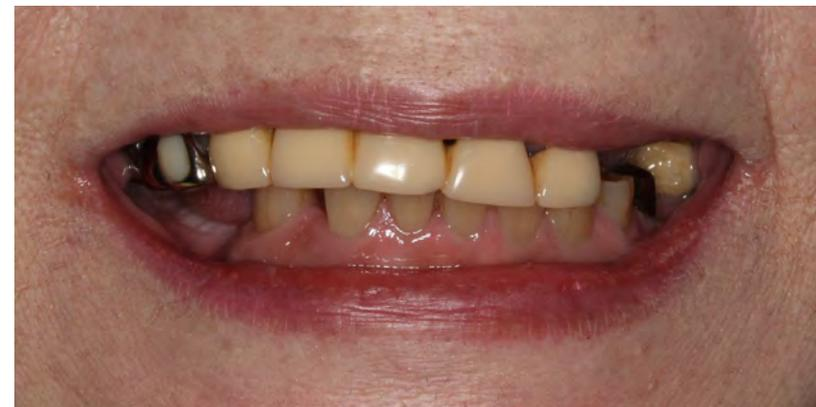

CTインプラント計画



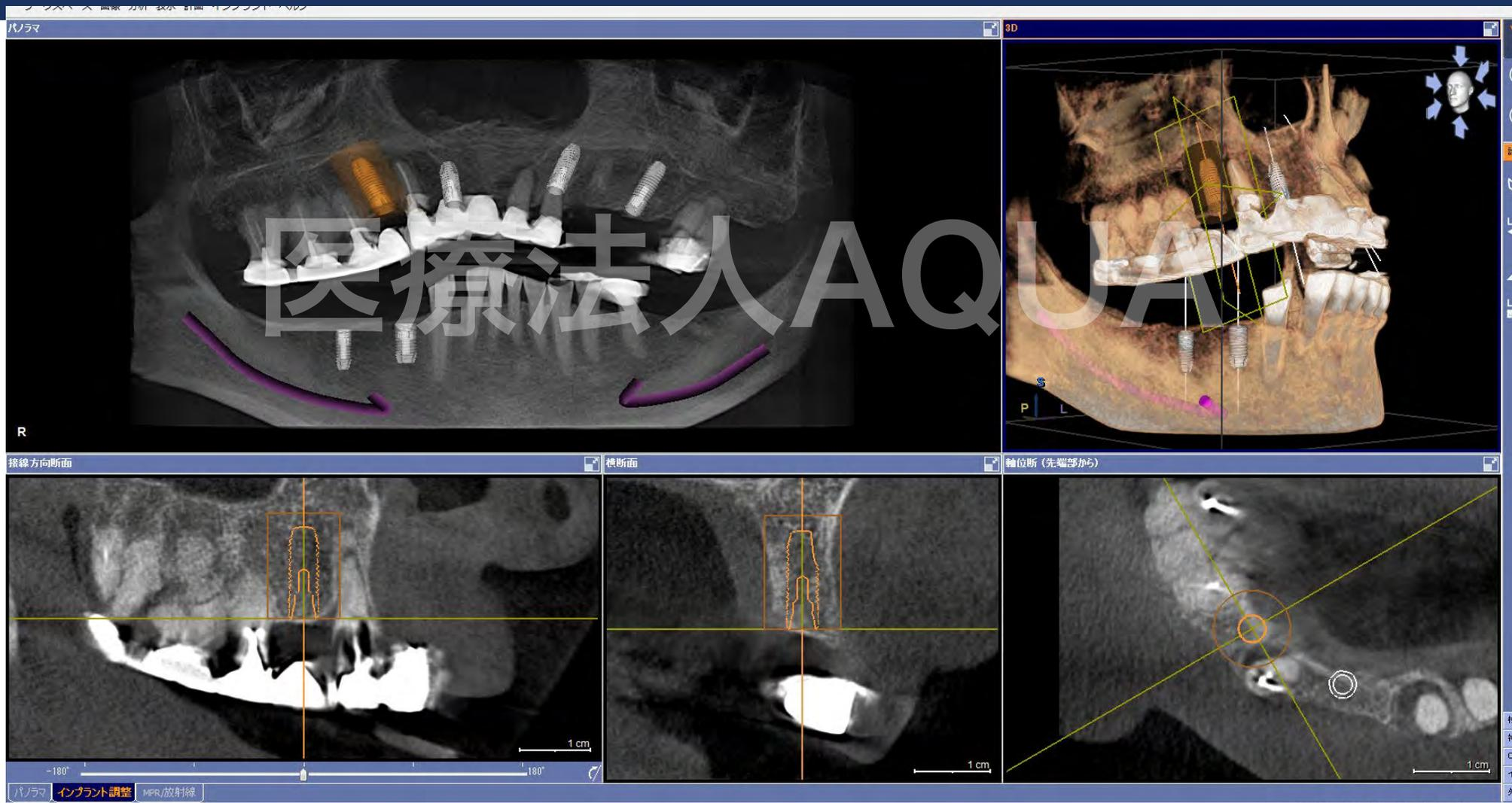

咬合位置の相談



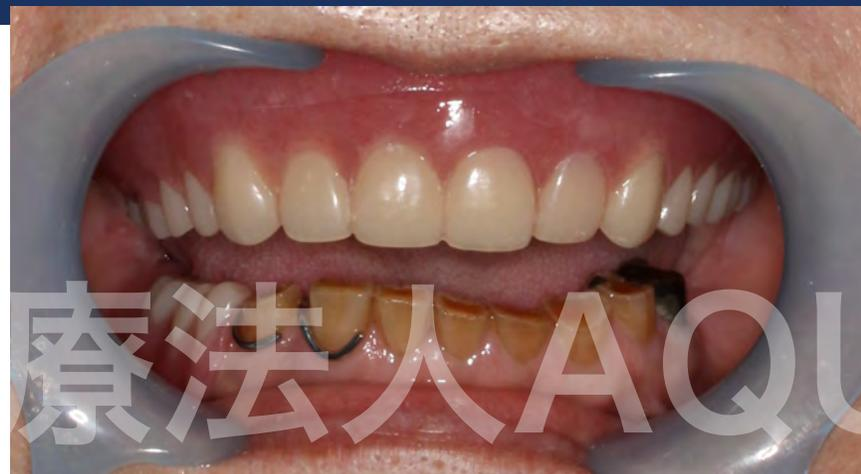

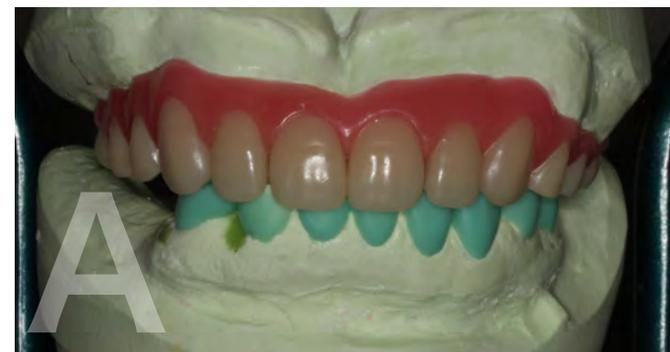

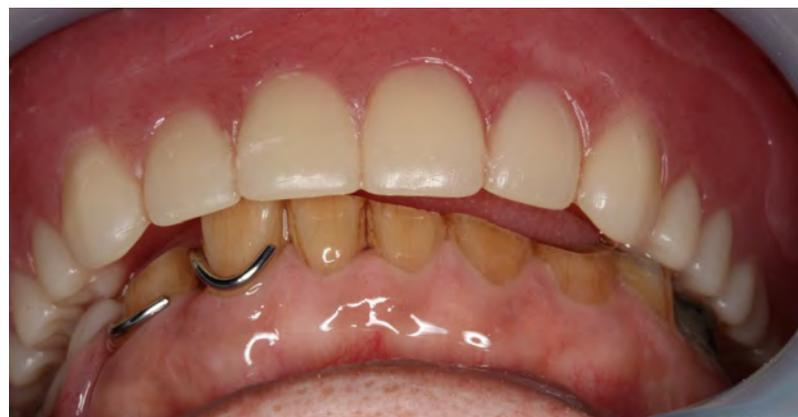

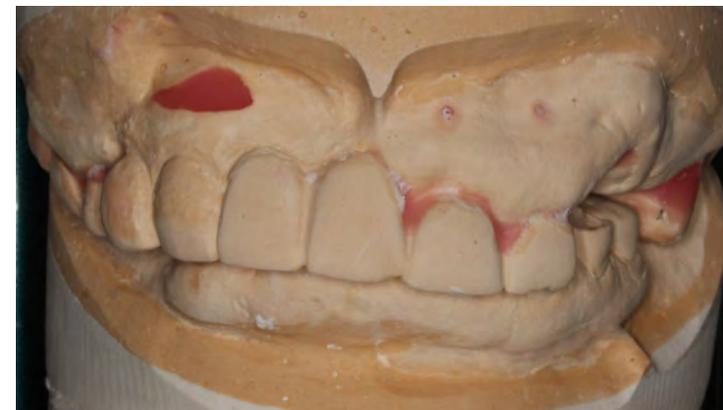

埋入



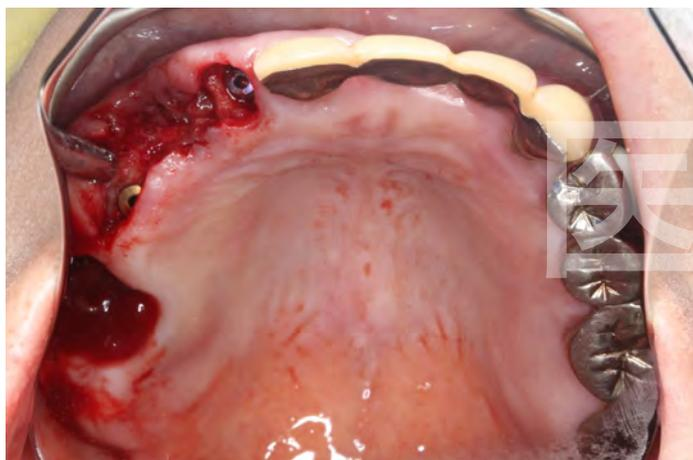

左上



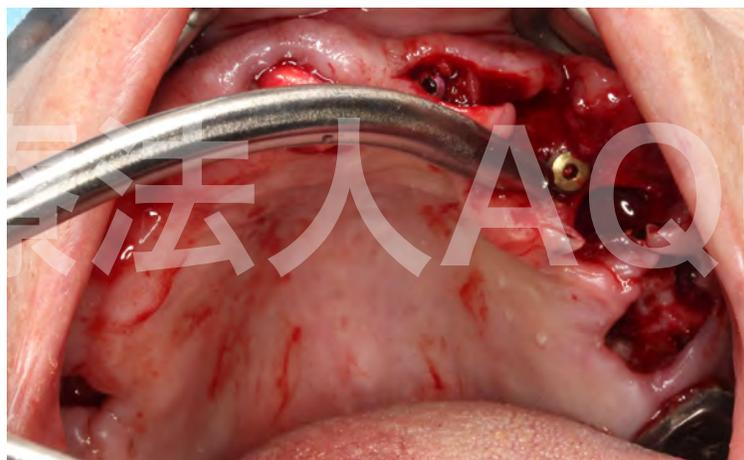

右上

ミラー像

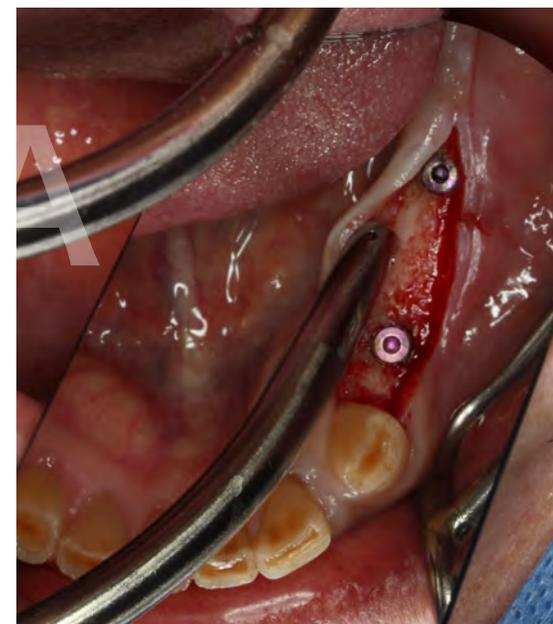

右下

仮歯作製



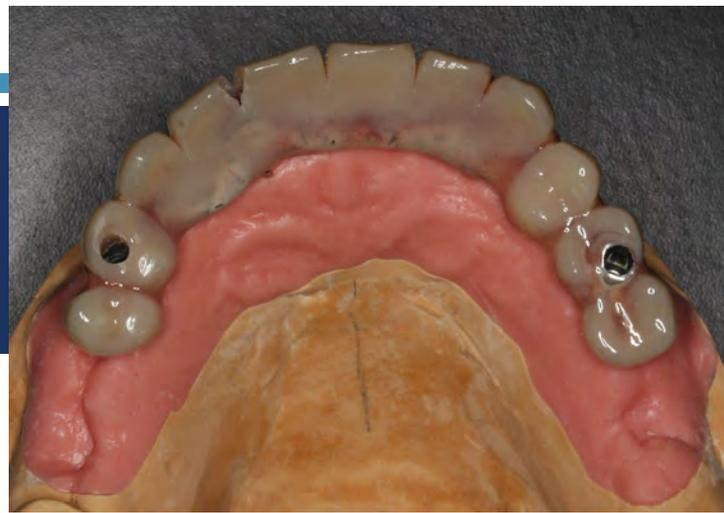

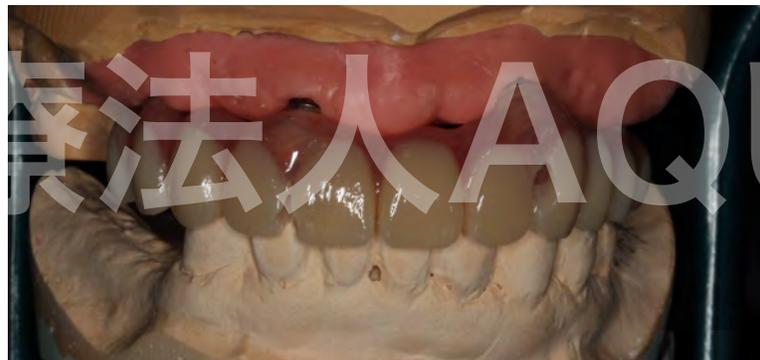

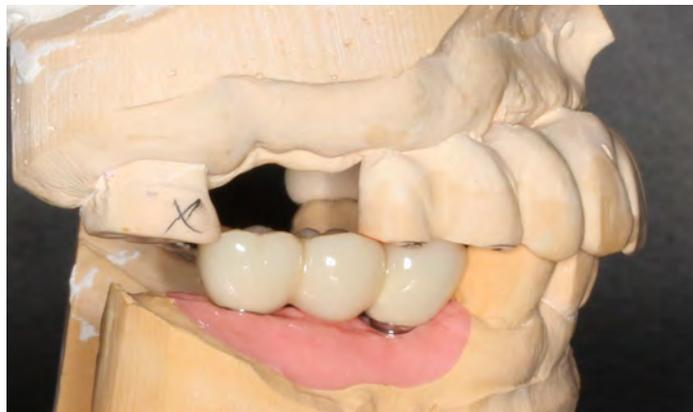

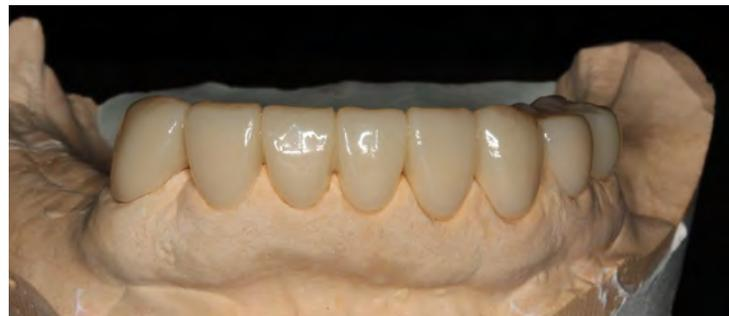

最終補綴物



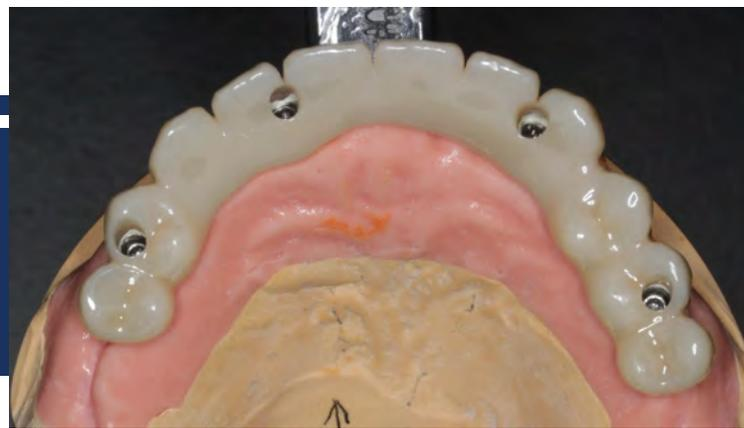

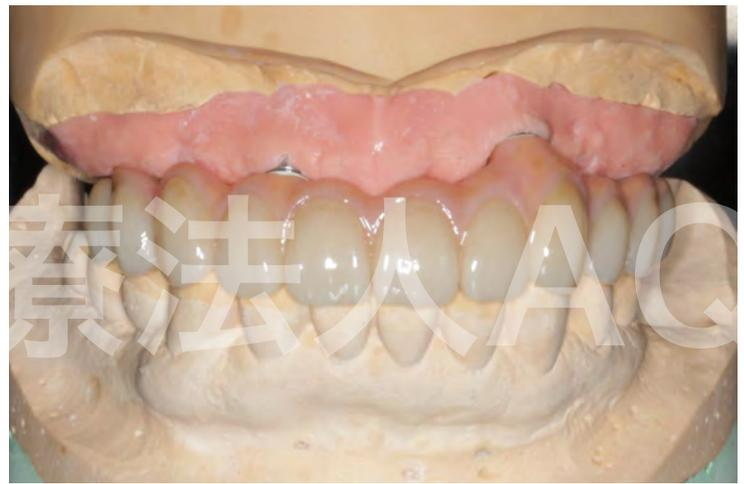

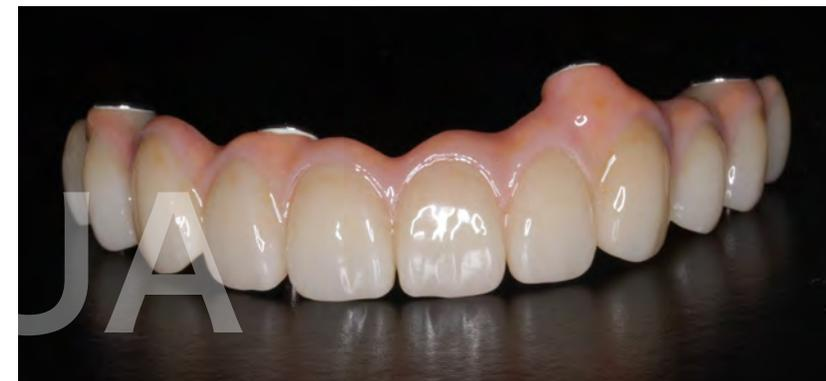

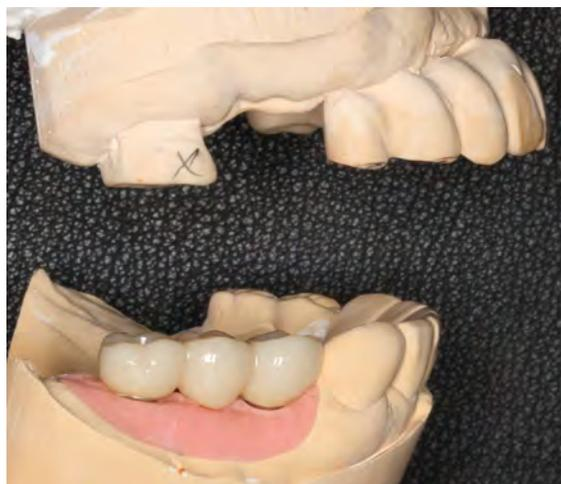

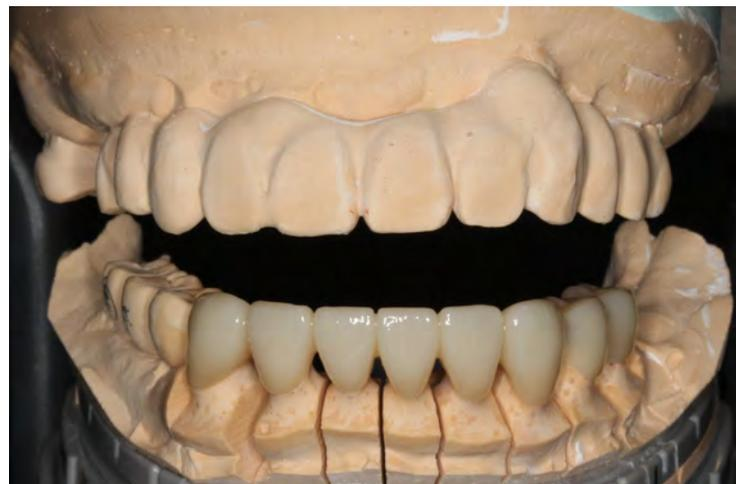

完成



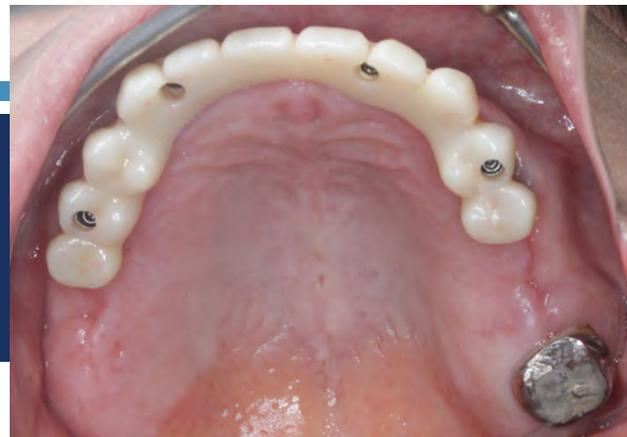

ミラー像



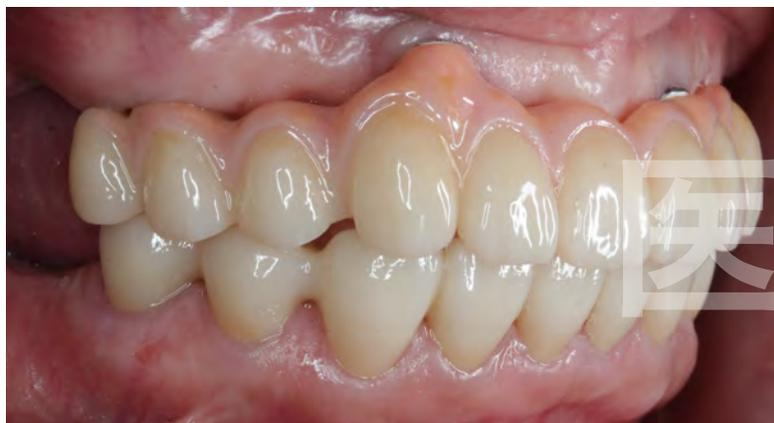

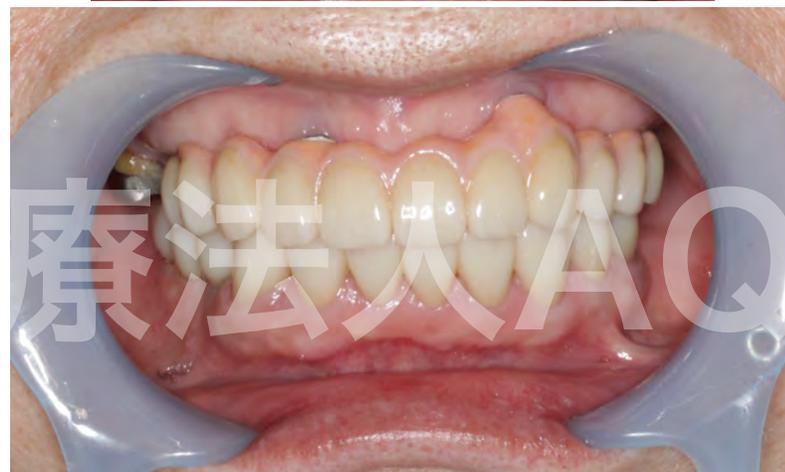

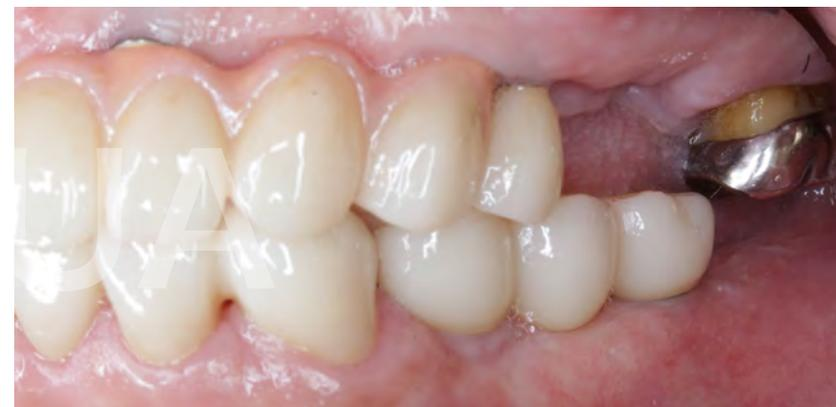

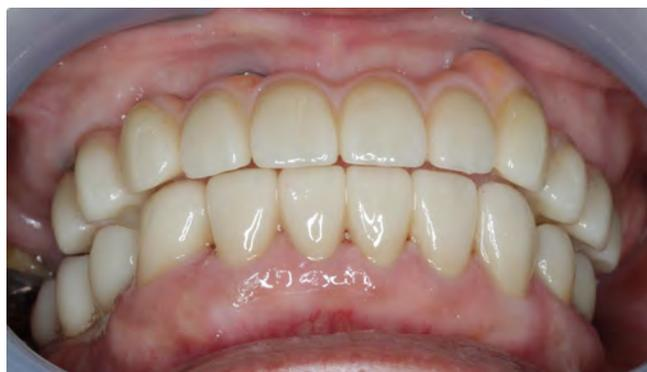

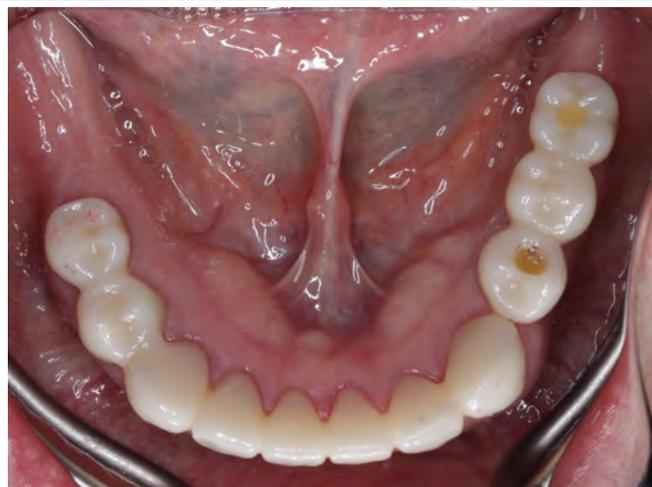

ミラー像

医療法人AQUA





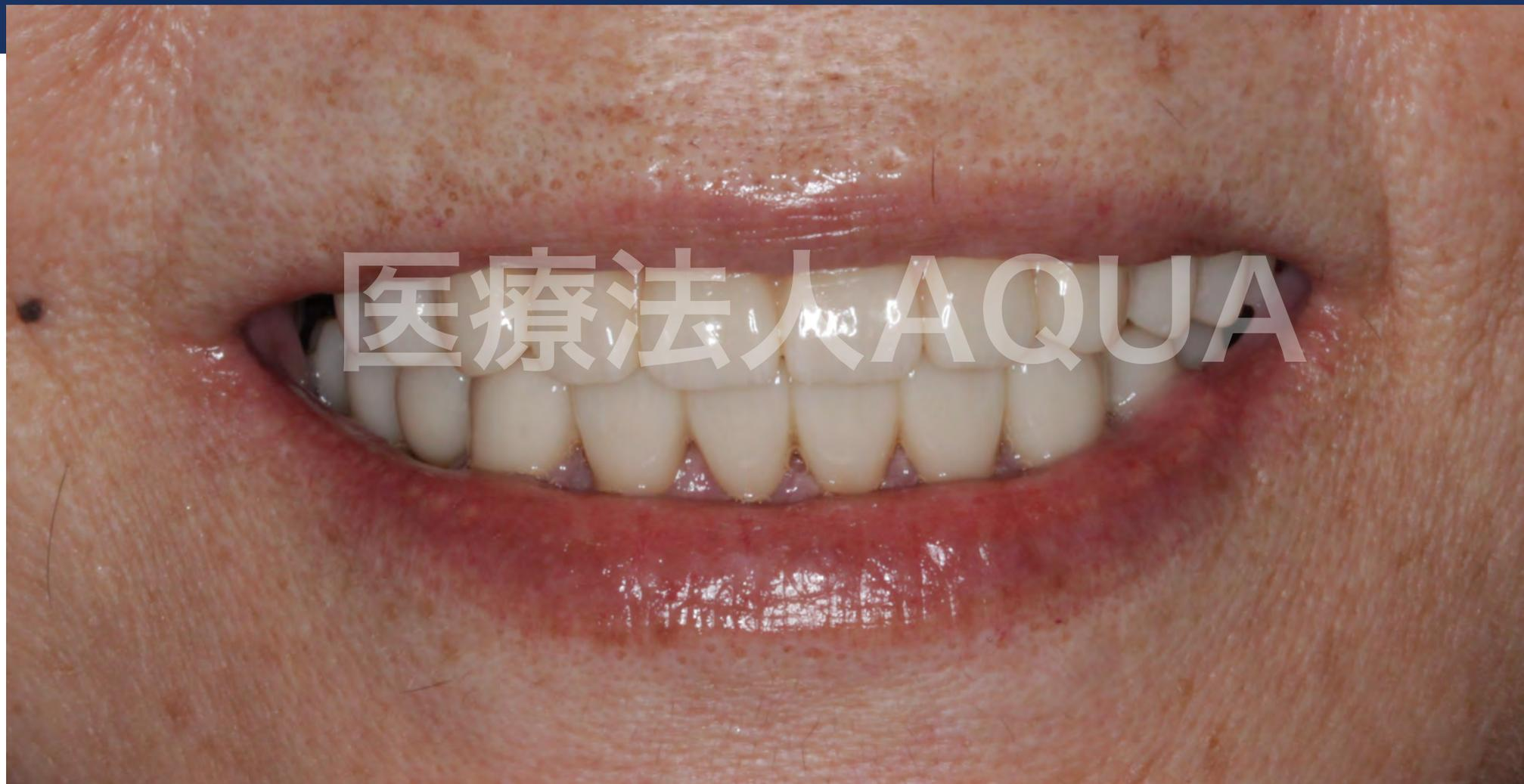

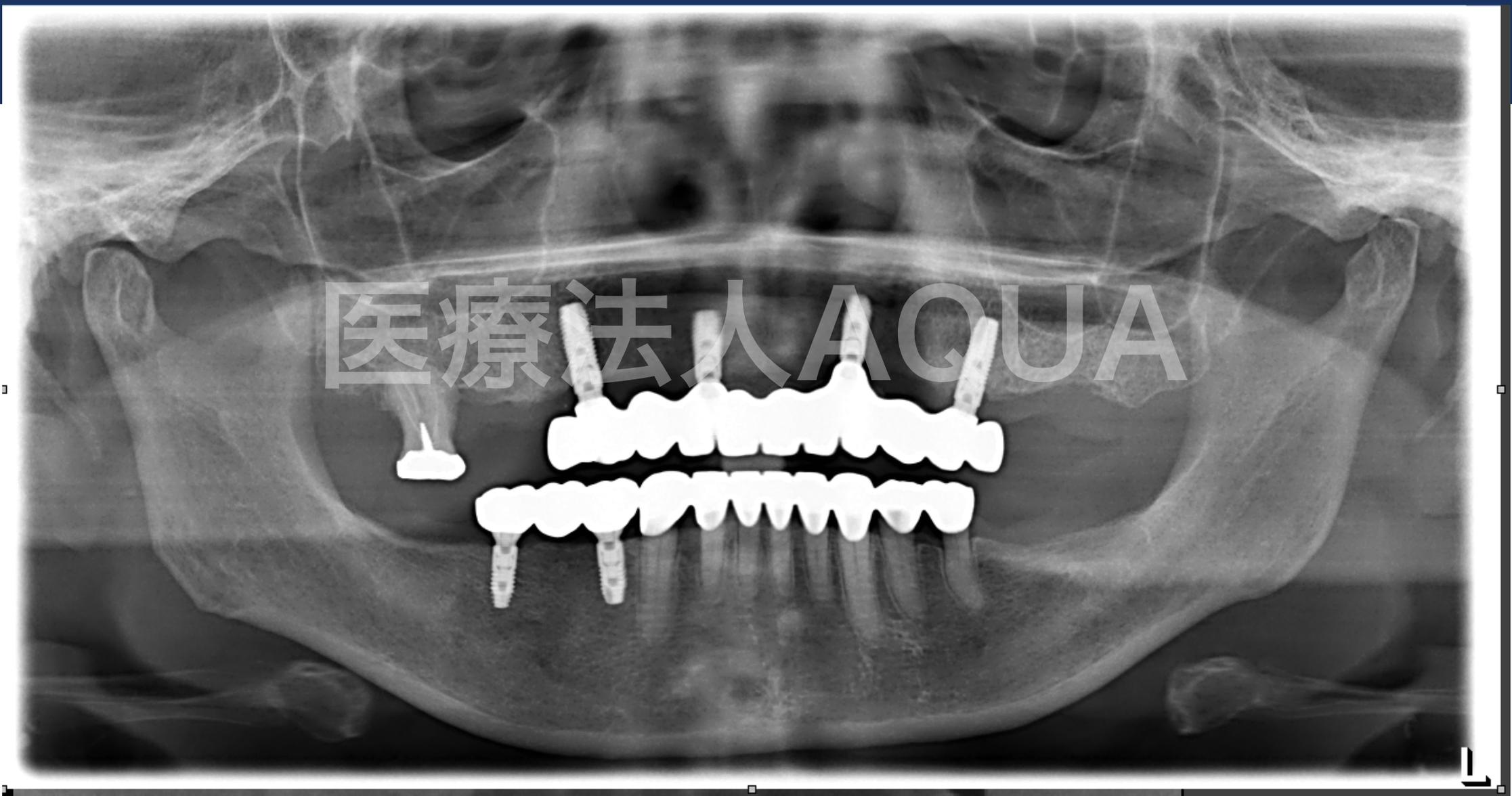

歯周病の改善、歯の大きさを統一



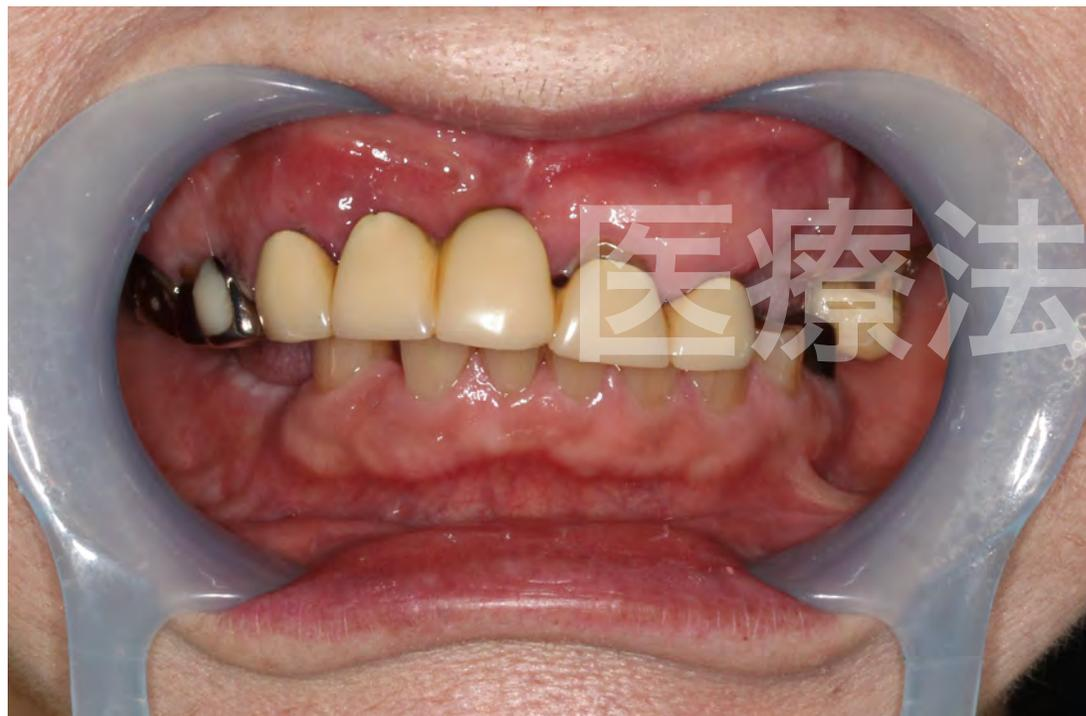

Before



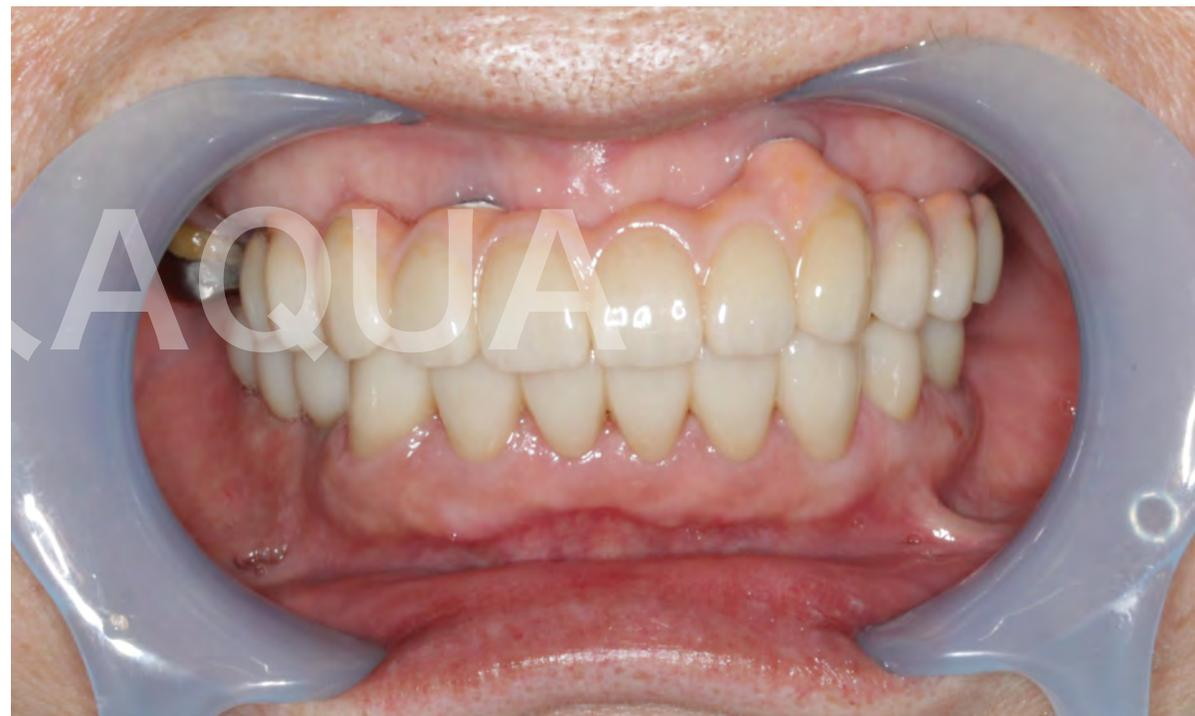

Before