

主訴：歯がぐらぐらする

60代 女性

初診

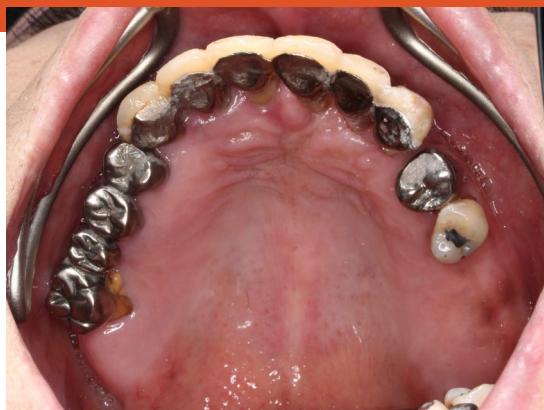

ミラー像

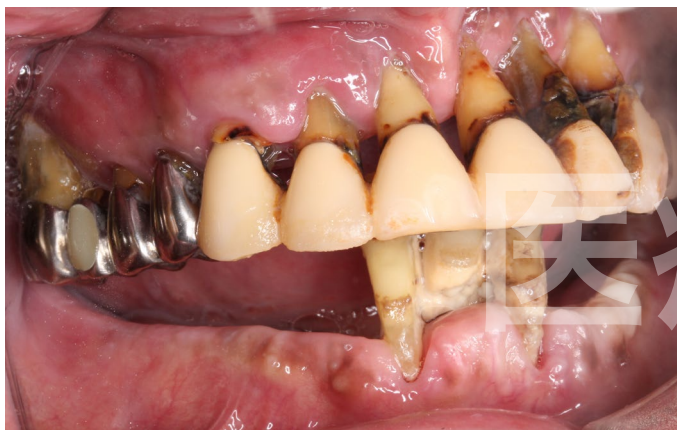

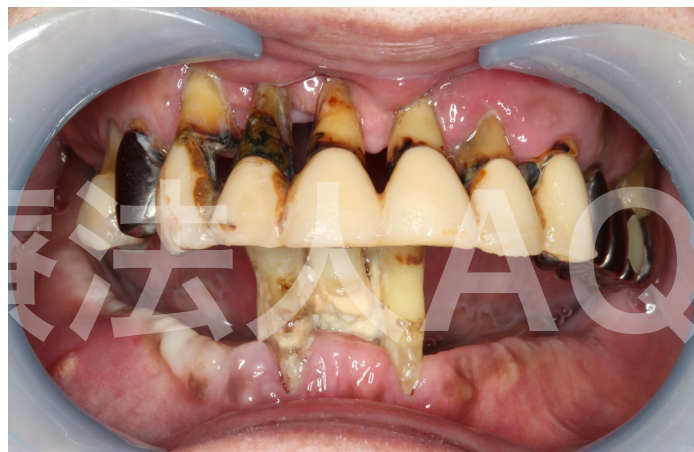

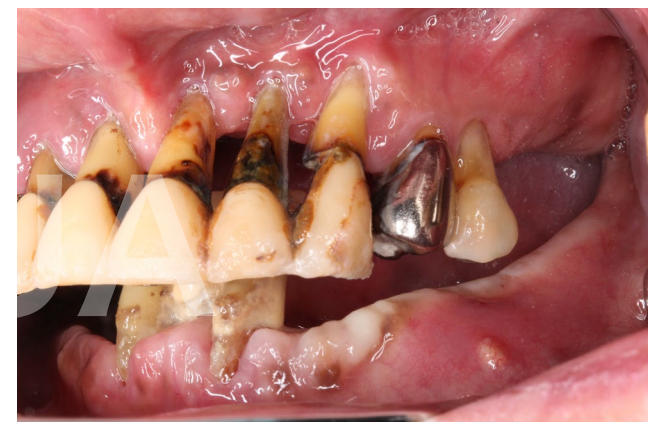

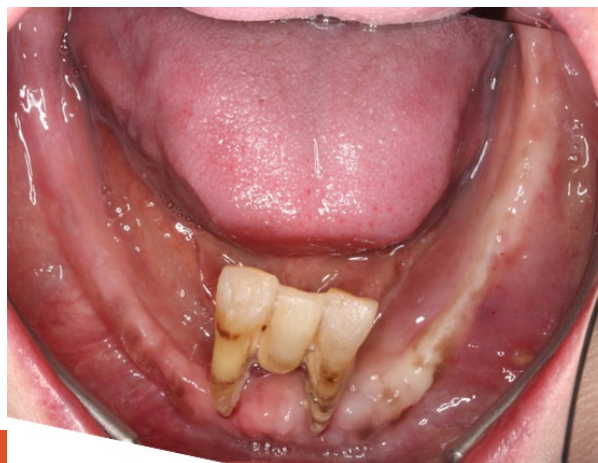

ミラー像

CTインプラント計画



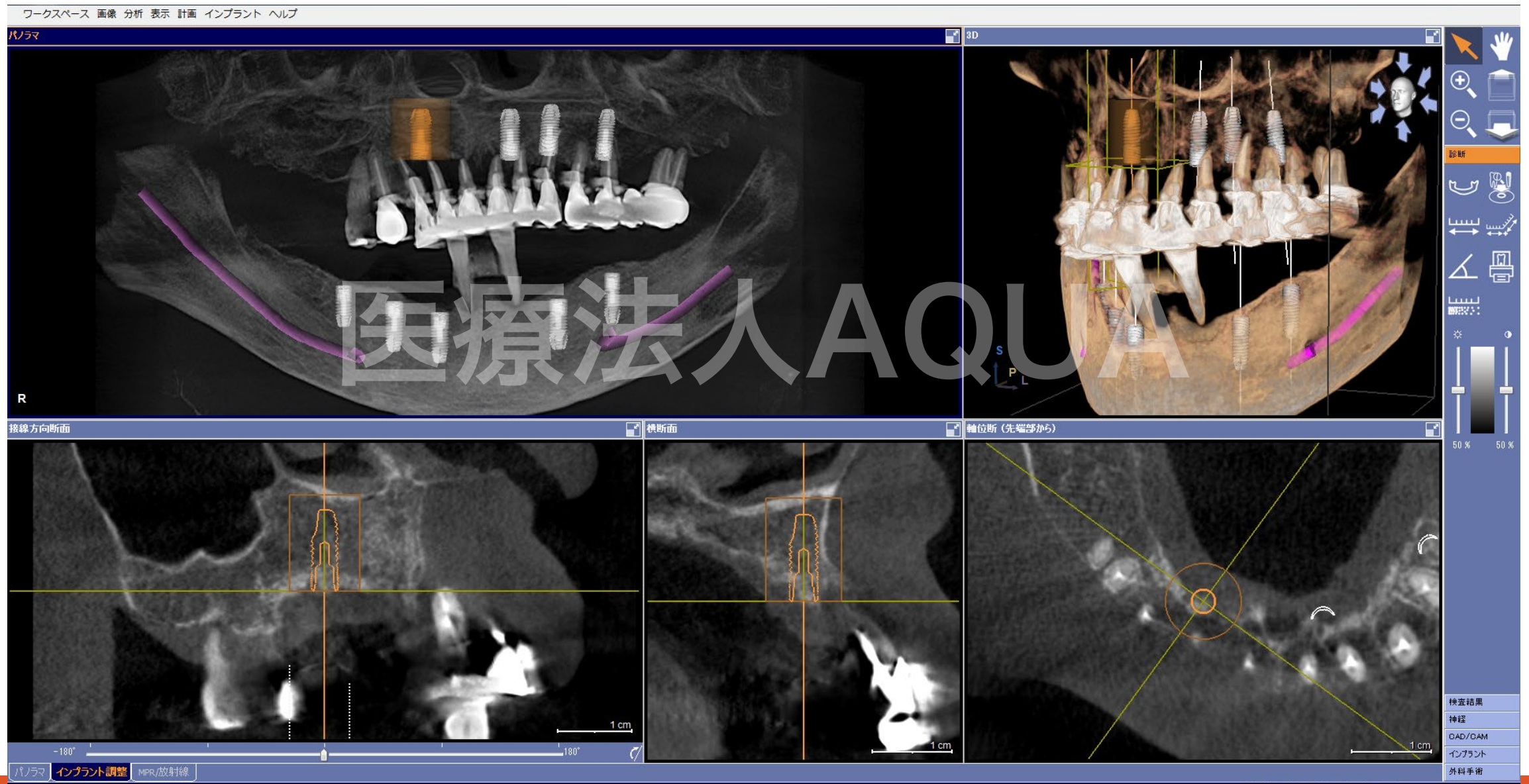

埋入



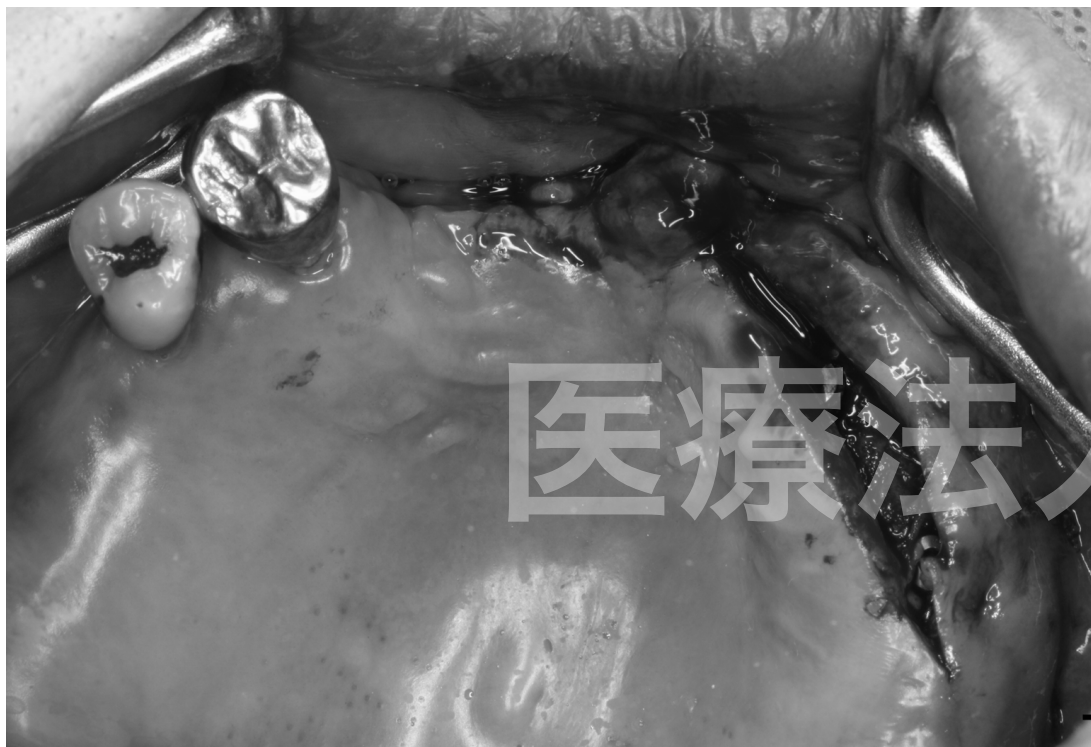

左上



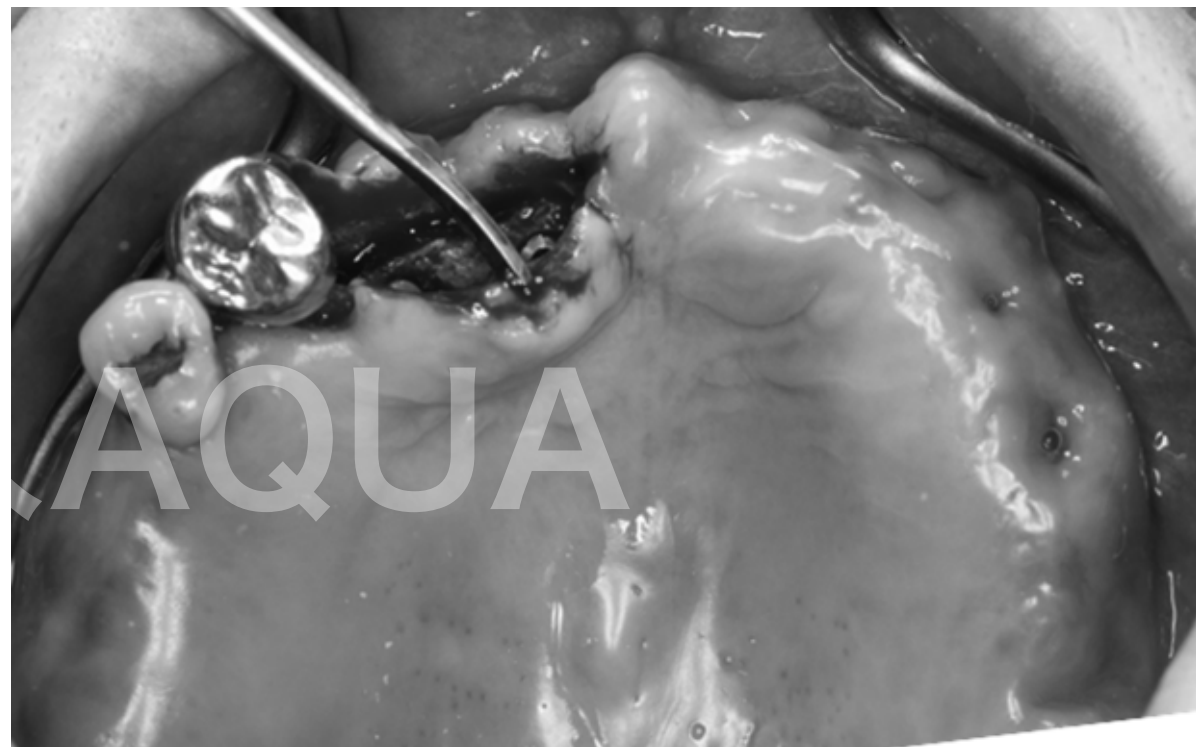

右上

ミラー像

埋入



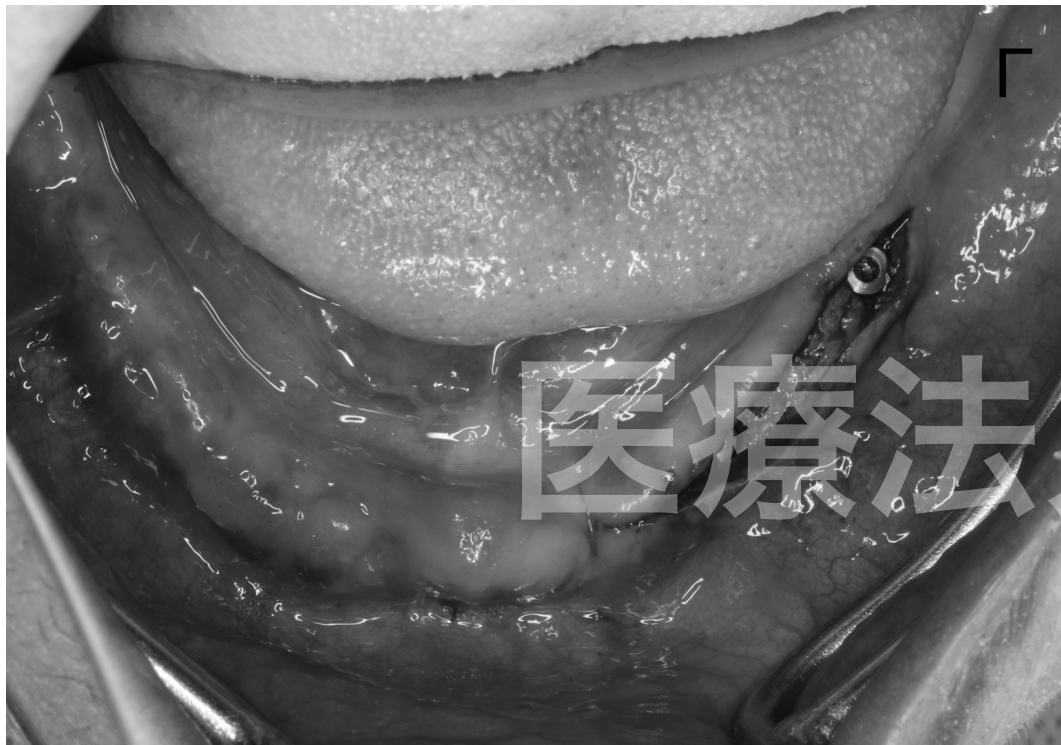

左下



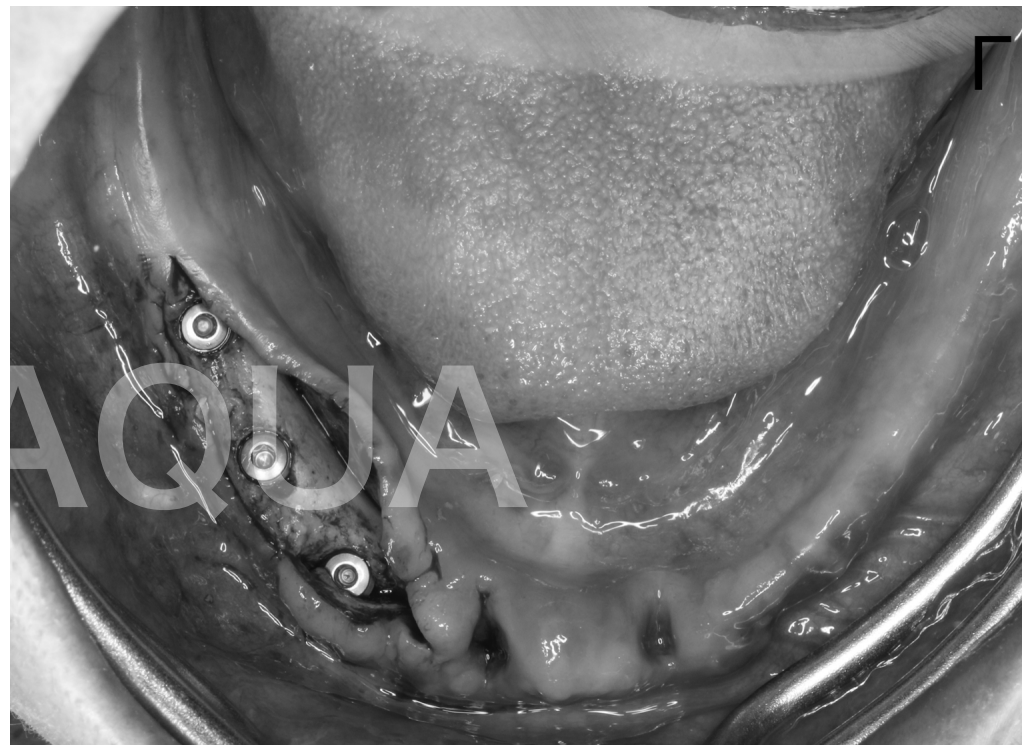

右下

ミラー像

仮歯の試適



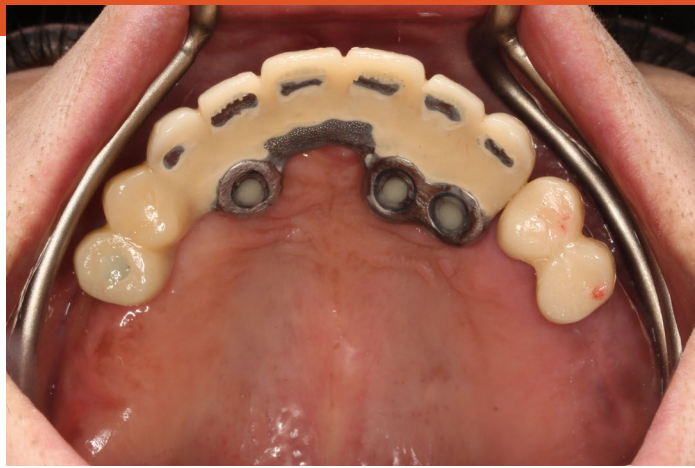

ミラー像



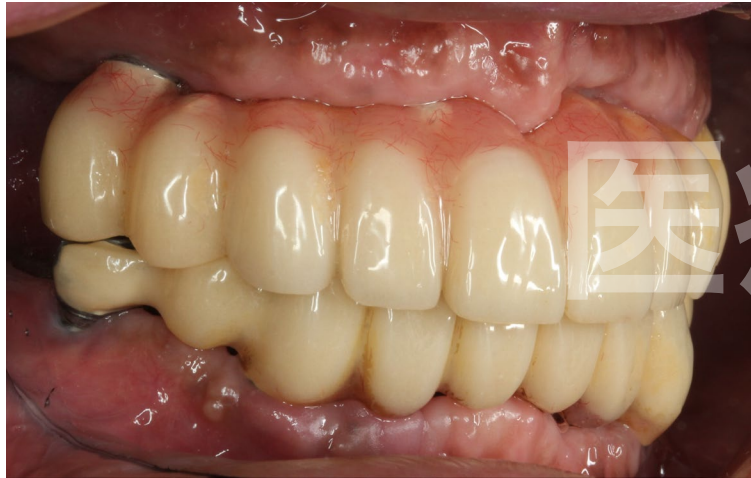

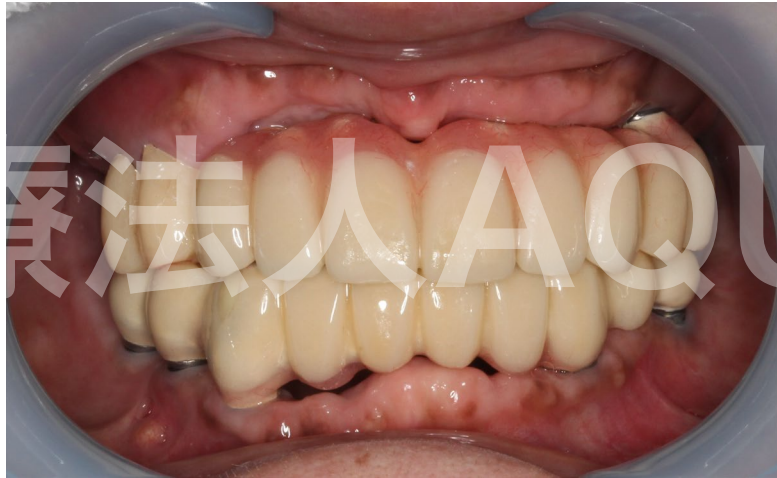

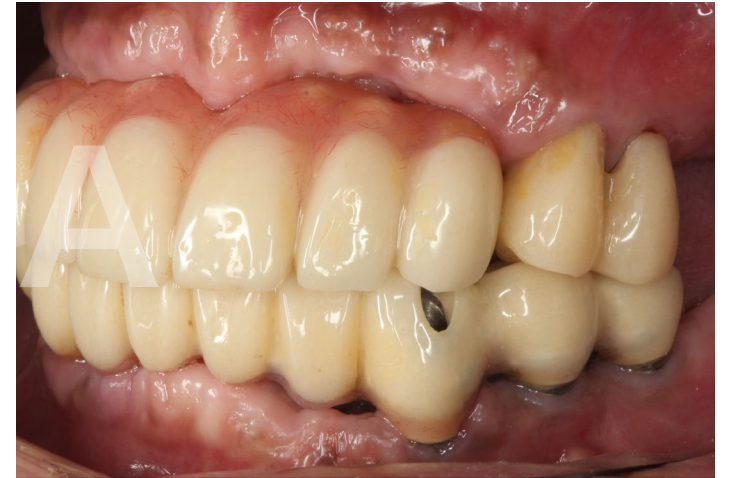

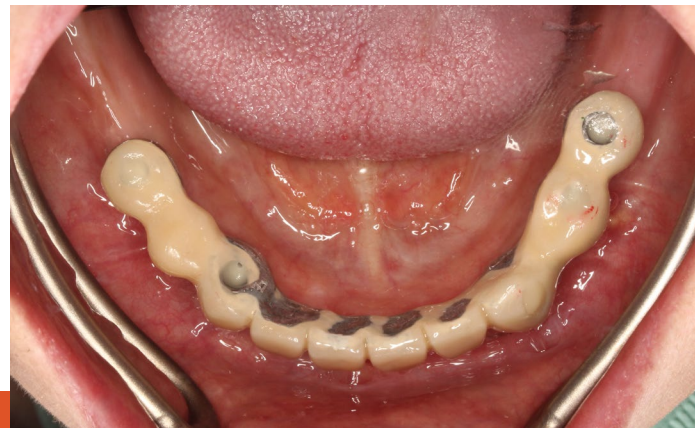

ミラー像

完成



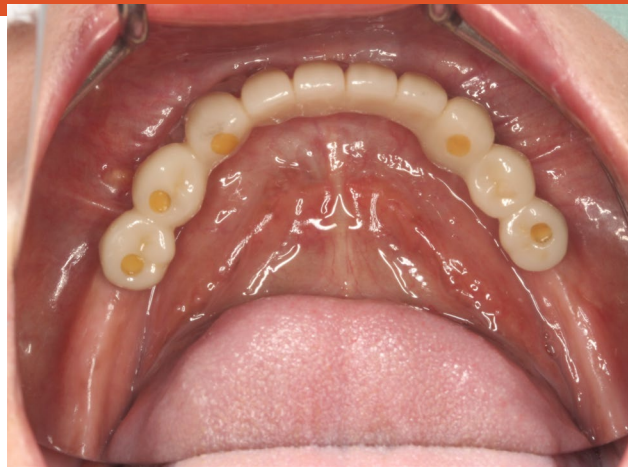

ミラー像



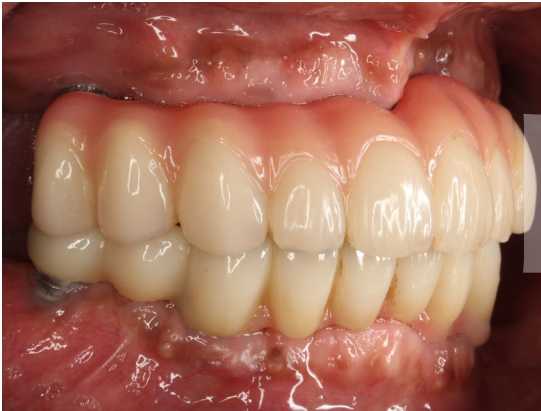

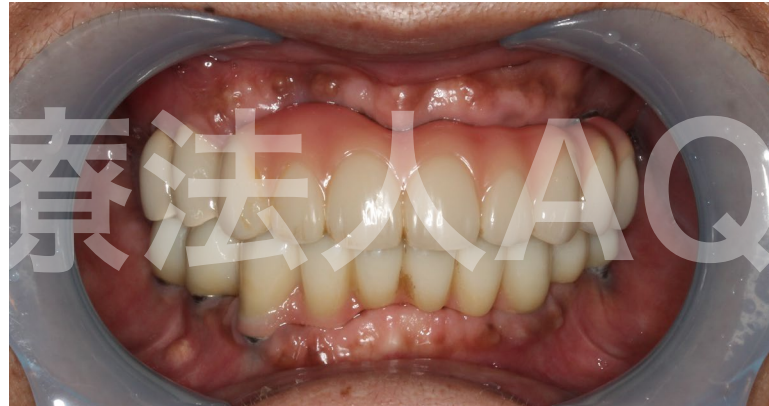

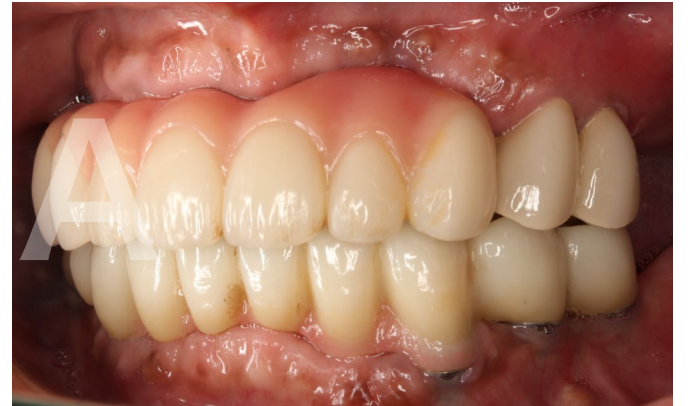

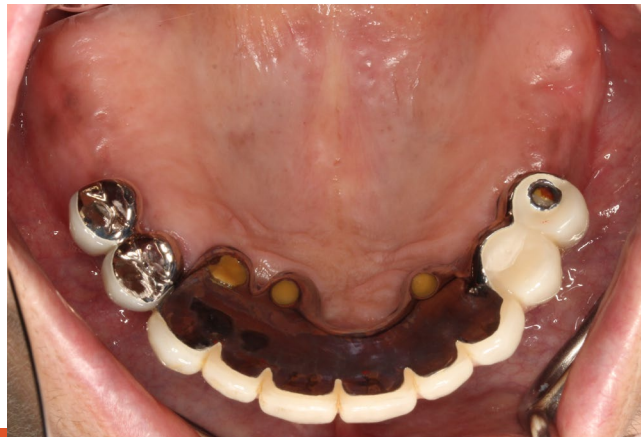

ミラー像



